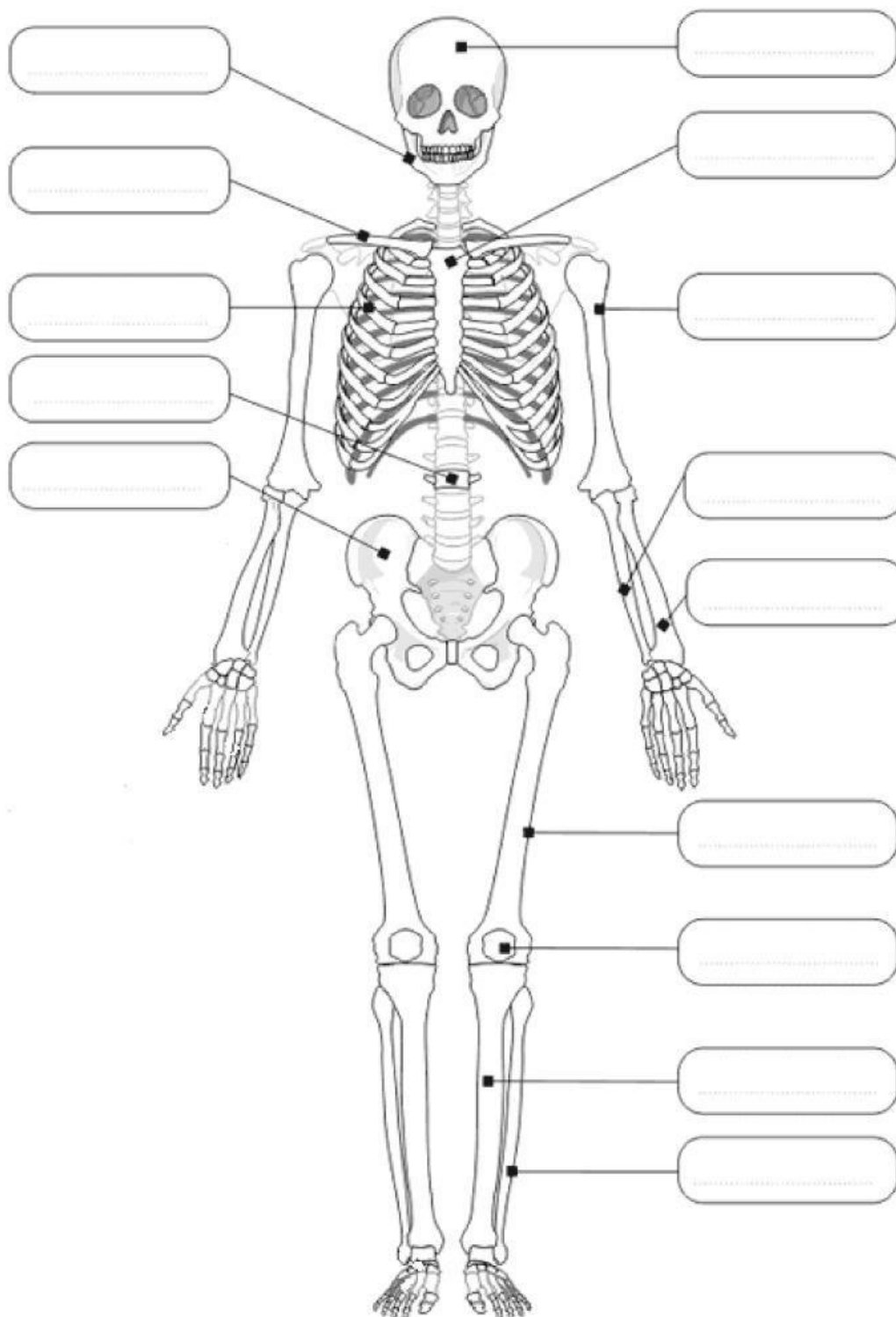




tibia

clavícula

cráneo

húmero

peroné

mandíbula

costillas

vértebra

radio

rótula

fémur

pelvis

cúbito

esternón