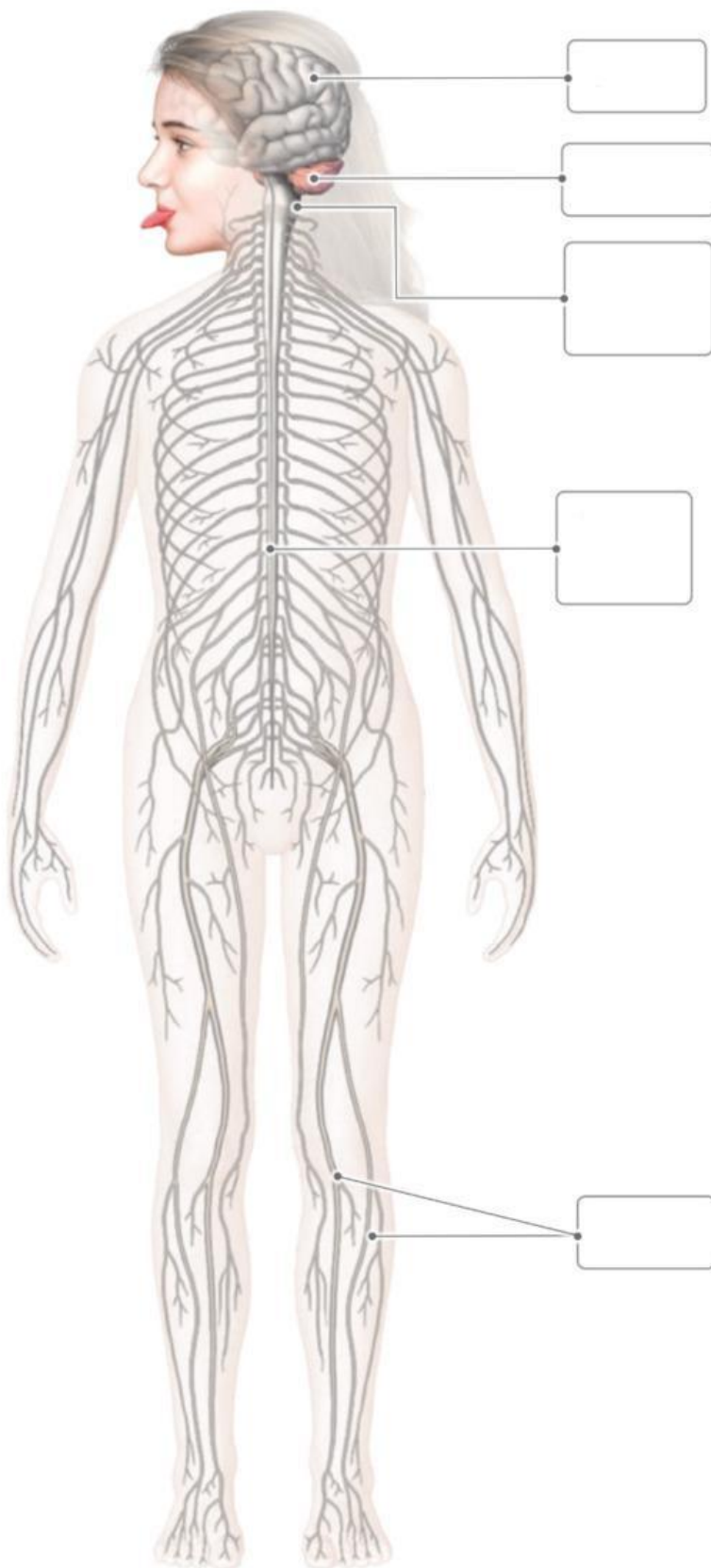




Médula
espinal

Nervios

Cerebelo

Cerebro

Bulbo
raquídeo

Tibial	Húmero	Tibia	Rodilla	Bíceps	Peroné	Pectoral
Abdominales	Radio			Cuádriceps	Cúbito	Fémur
Deltoides					Clavícula	

