PACIENTE

FECHA
 EDAD
 E.U.R.
 MENARQUÍA
COLPOSCOPIA

INDICACIÓN
 G.O.

MÉTODO
 ANTICONCEPTIVO



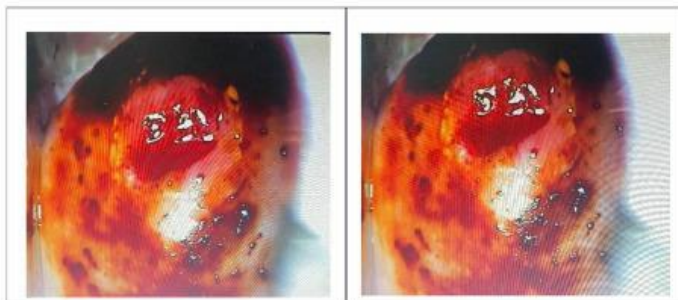

Zona de transformación
 Aceto-blanco
 Vasos Sanguíneos
 Lesión

Test Schiller
 Papanicolaou
 Biopsia

IMPRESIÓN COLPOSCÓPICA

IMPRESIÓN HISTOLÓGICA

Colposcopista
 Ginecólogo y Obstetra Dr.
 Edwin René González
 9715