

Cráneo

Clavícula

Húmero

Cúbito

Pelvis

Radio

Costillas

Columna

Mandíbula



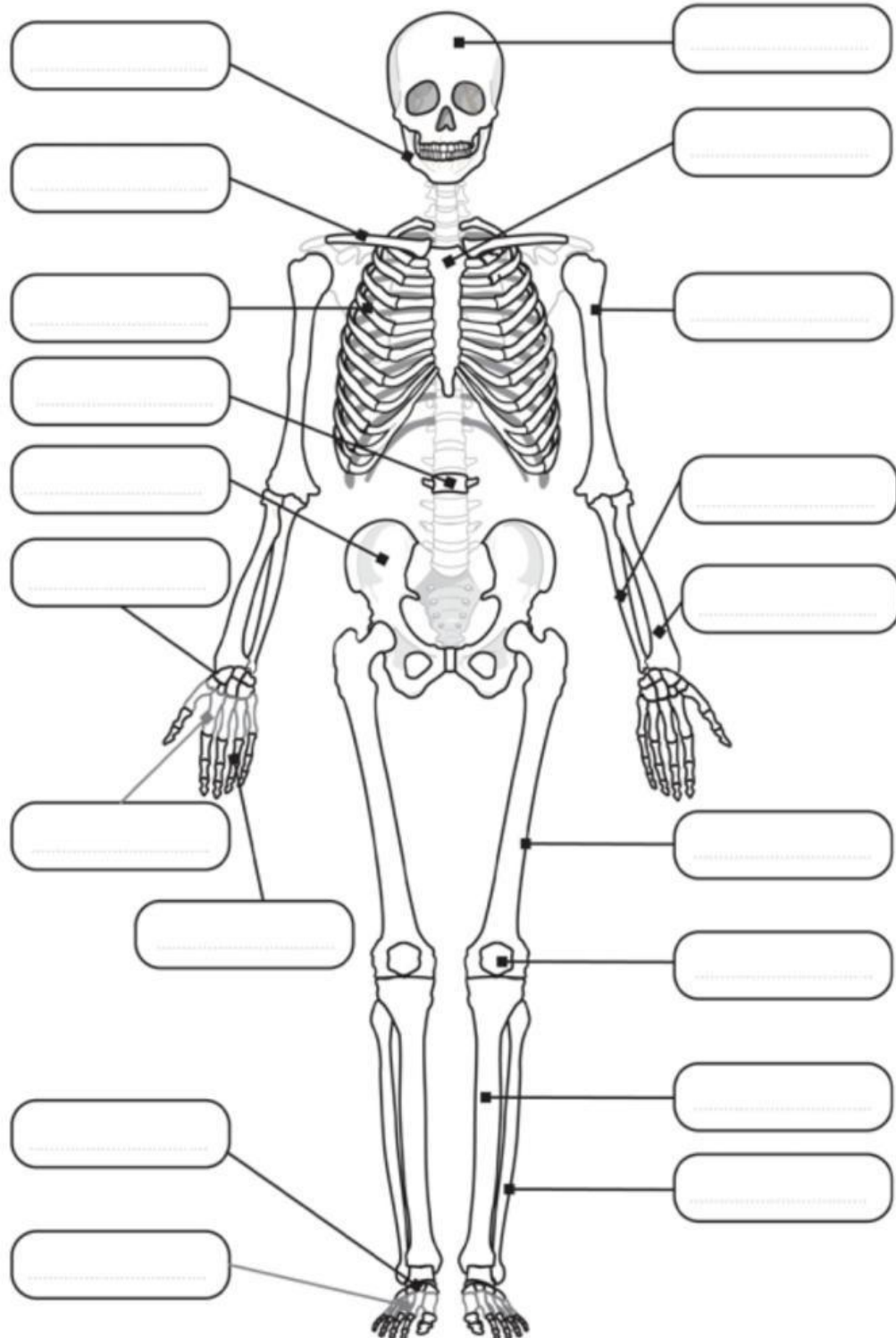

Fémur

Rótula

Carpo

Tarso

Peroné

Esternón

Metacarpo

Metatarso

Tibia

Falanges