# El esqueleto humano



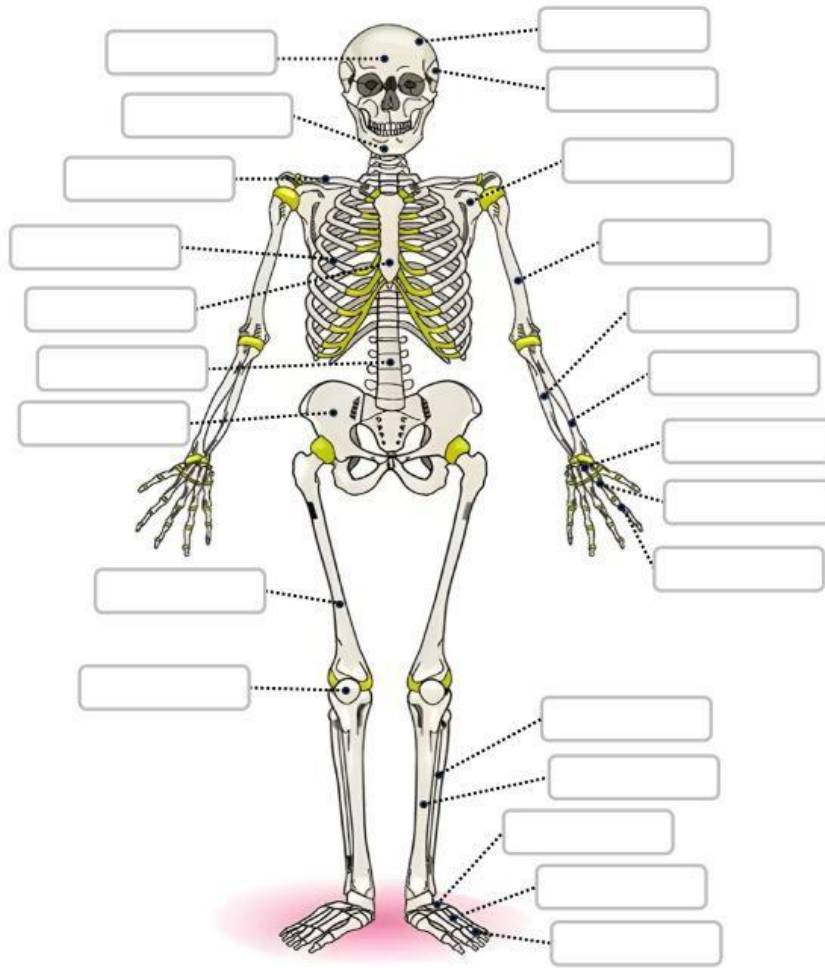

metacarpo

tibia

omoplato

vértebra

cúbito

húmero

frontal

parietal

falanges

costilla

falanges

maxilar

tarso

carpo

rótula

esternón

peroné

metatarso

temporal

radio

clavícula

pelvis

fémur