

podudzie prawe



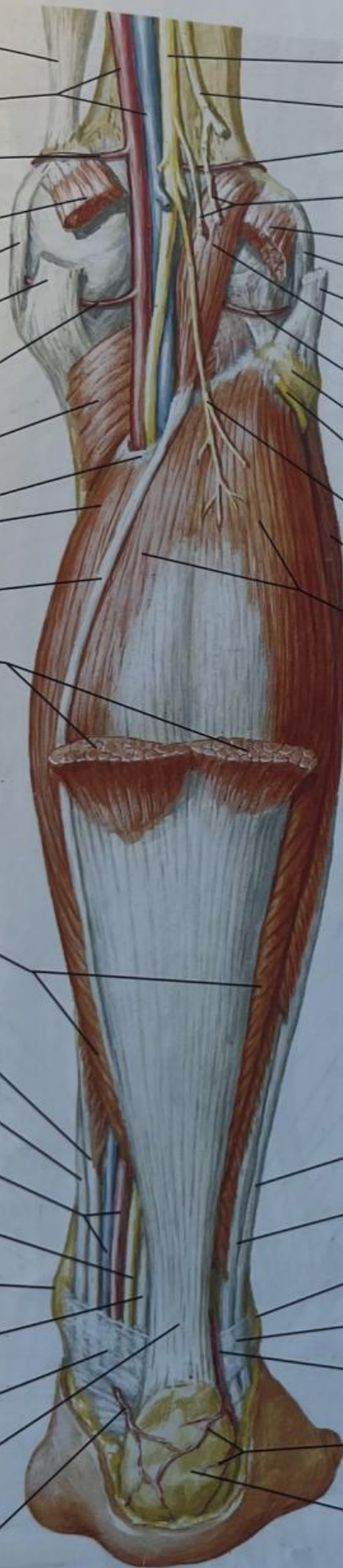

F. Netter
M.D.

Warstwa głęboka

F. Netter
M.D.

Warstwa powierzchowna:
widok od tyłu

Warstwa głęboka:
widok od tyłu

F. Netter
M.D.

Widok od przodu

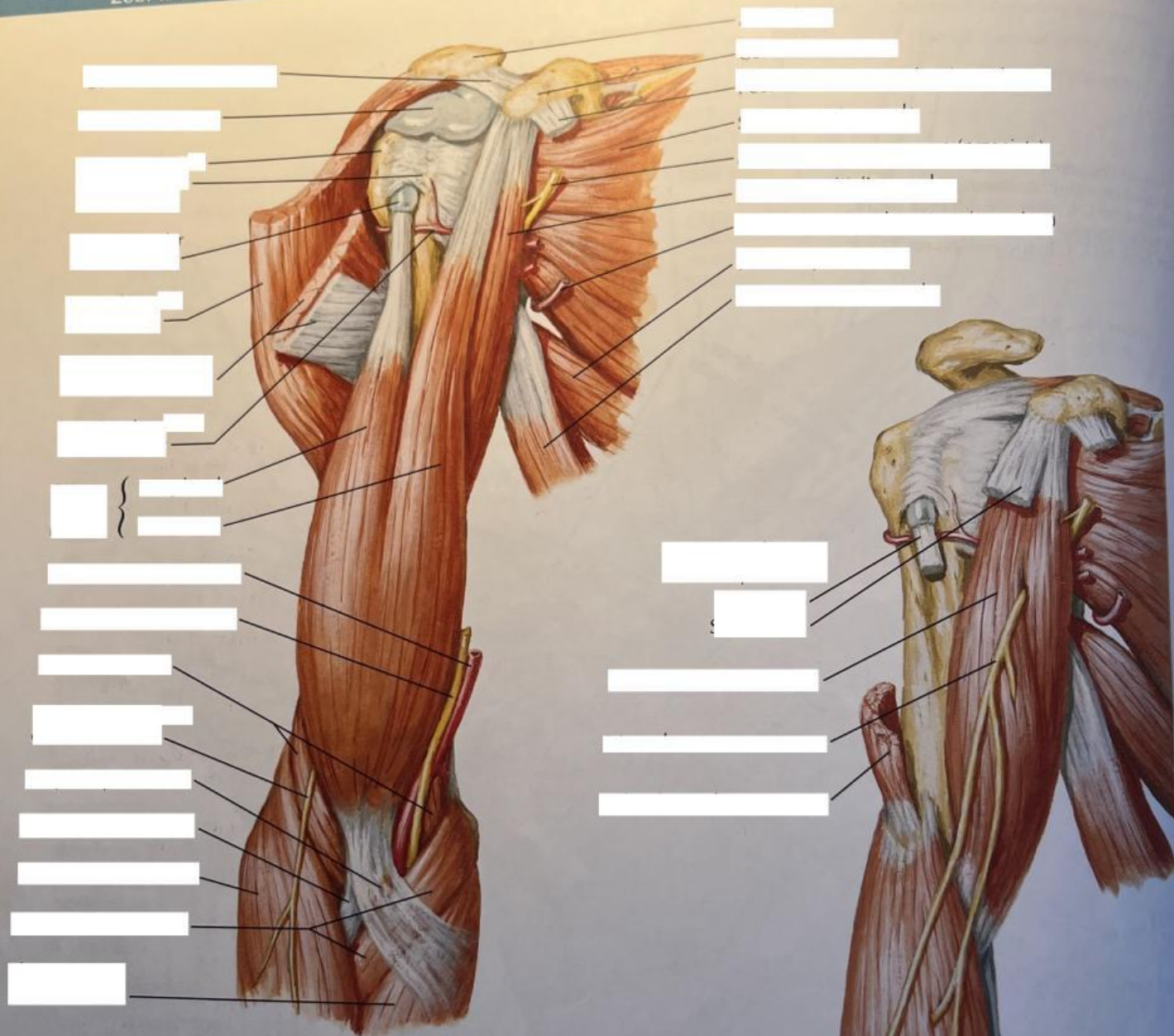

Warstwa powierzchowna

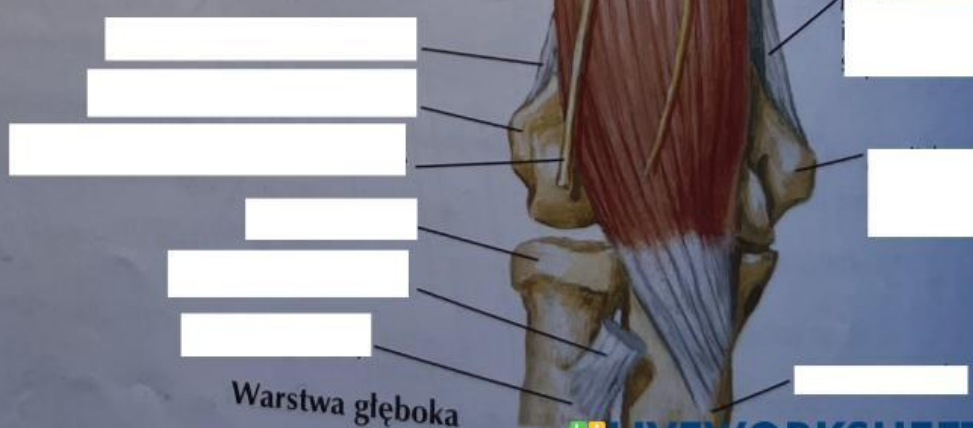

Warstwa głęboka

F. Netter
M.D.

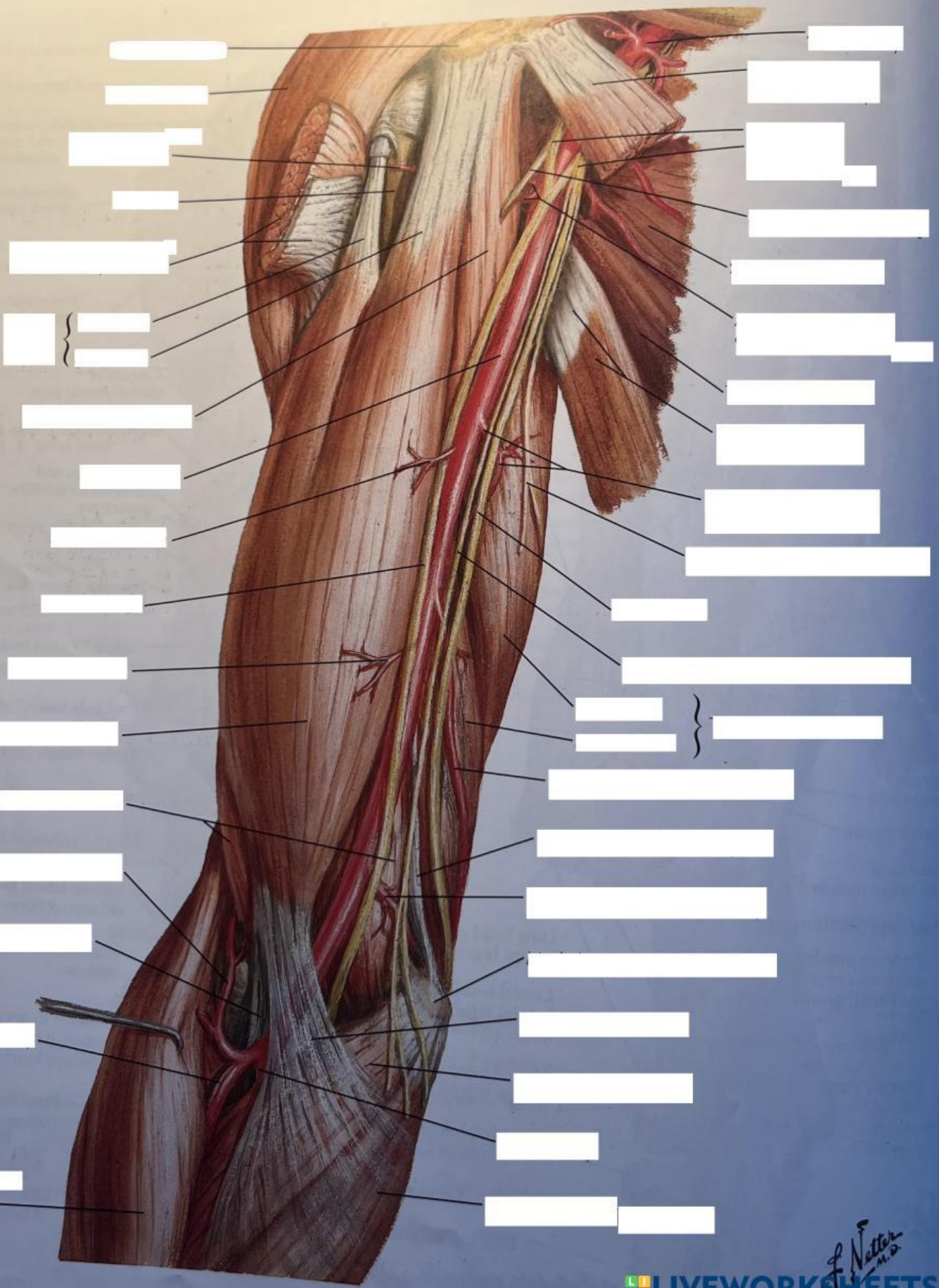

Uwaga: Mięsień łokciowy nie został pokazany, ponieważ jest prostownikiem jedynie stawu łokciowego.

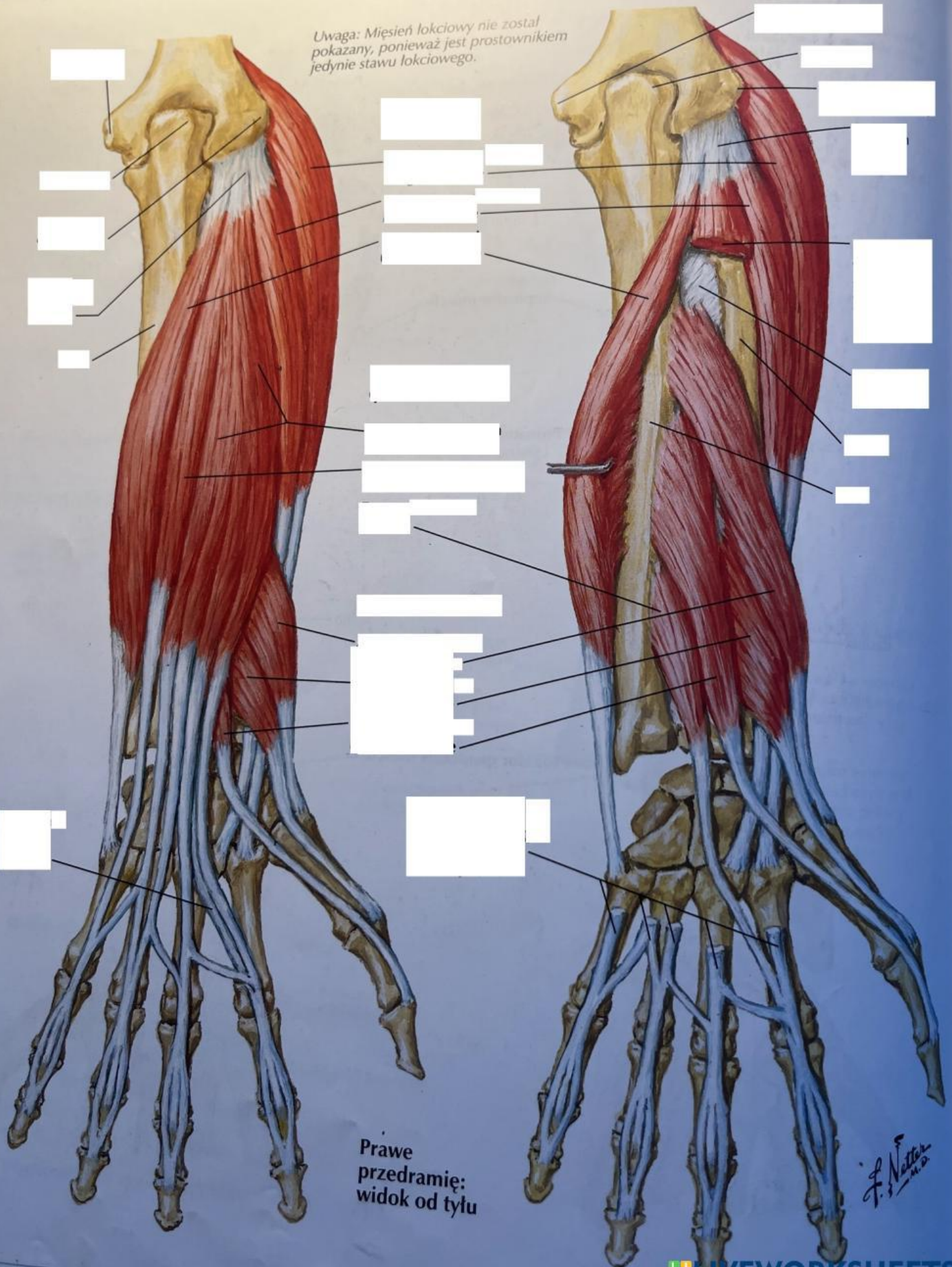

Prawe przedramię:
widok od tyłu





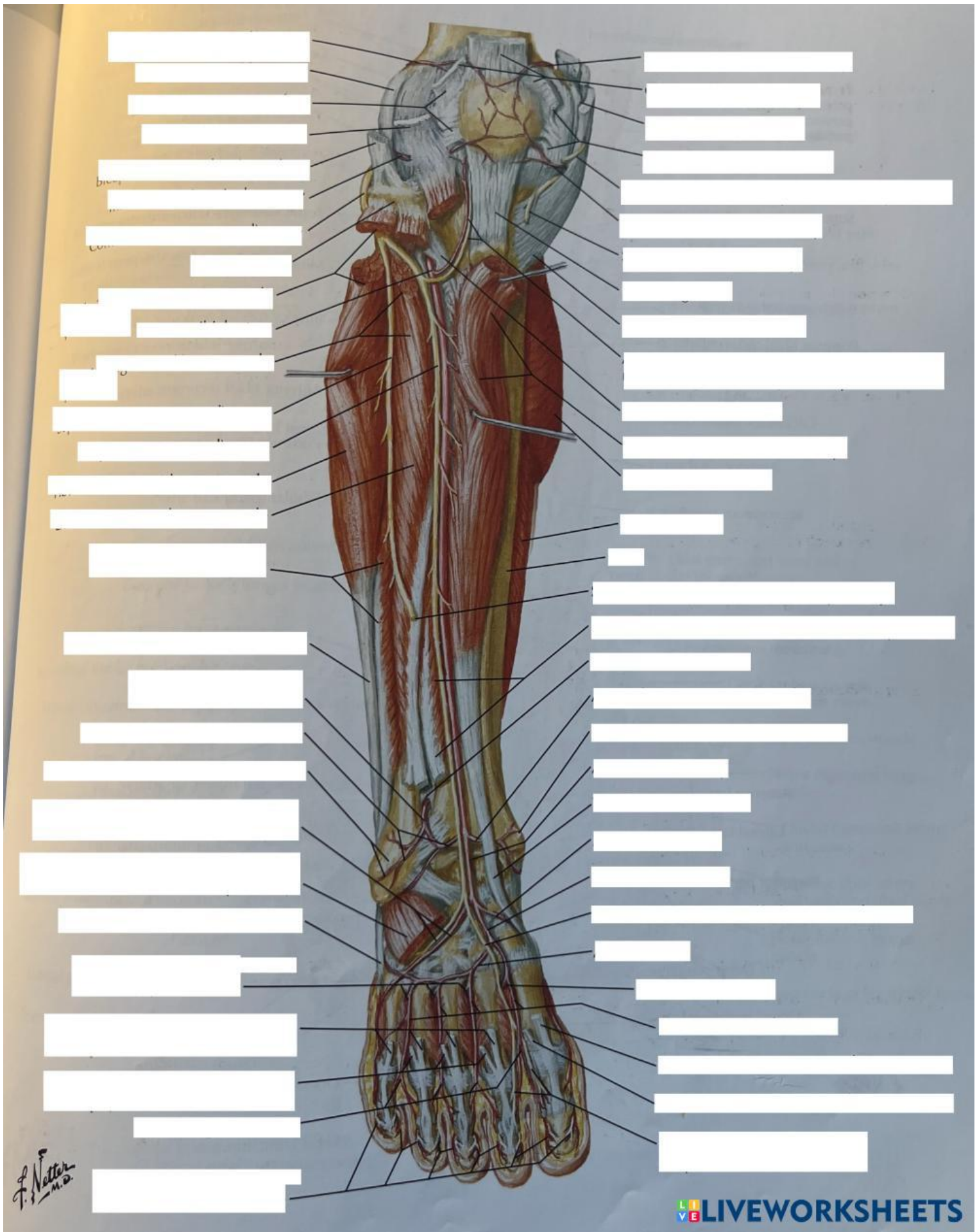

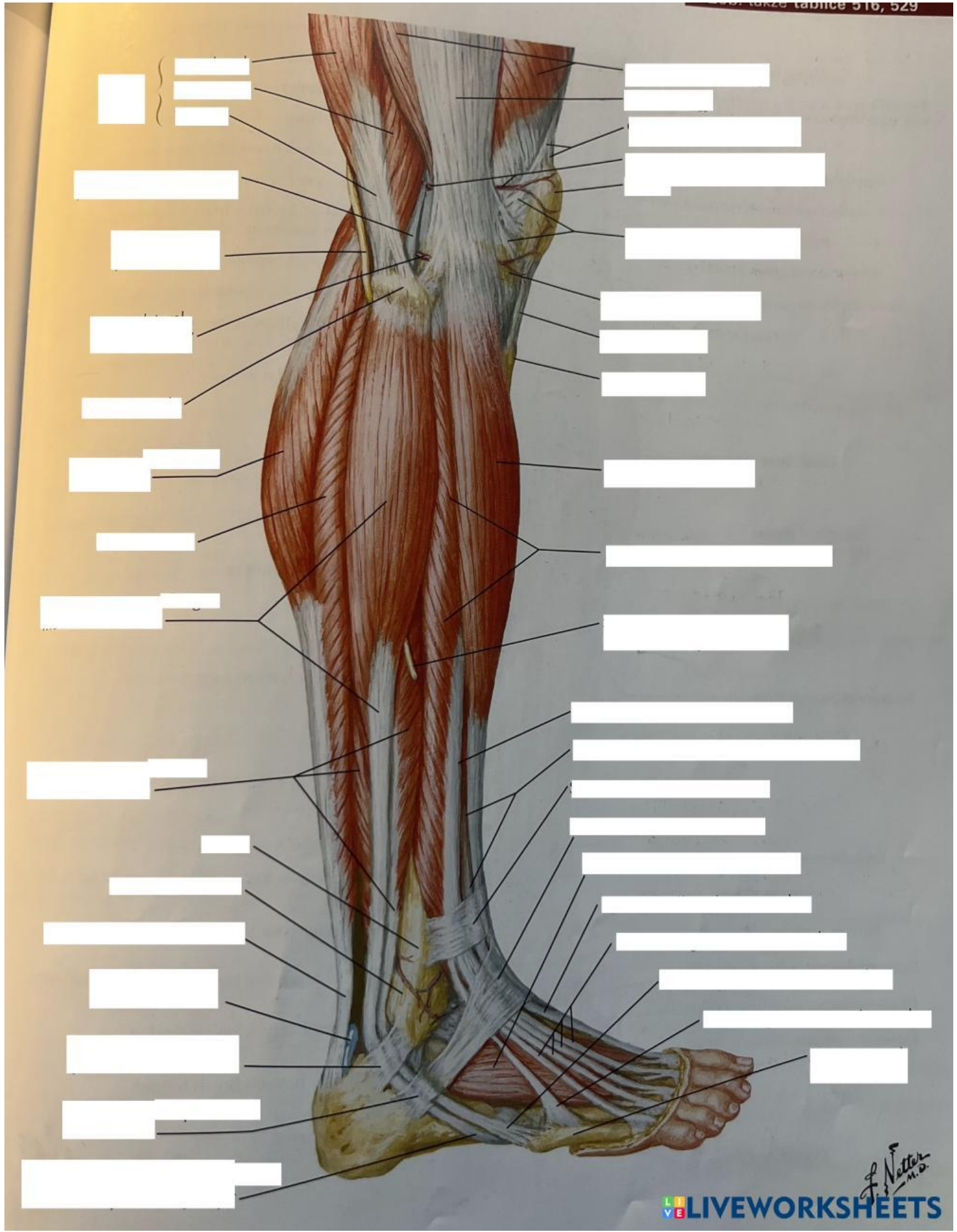

Podudzie prawe

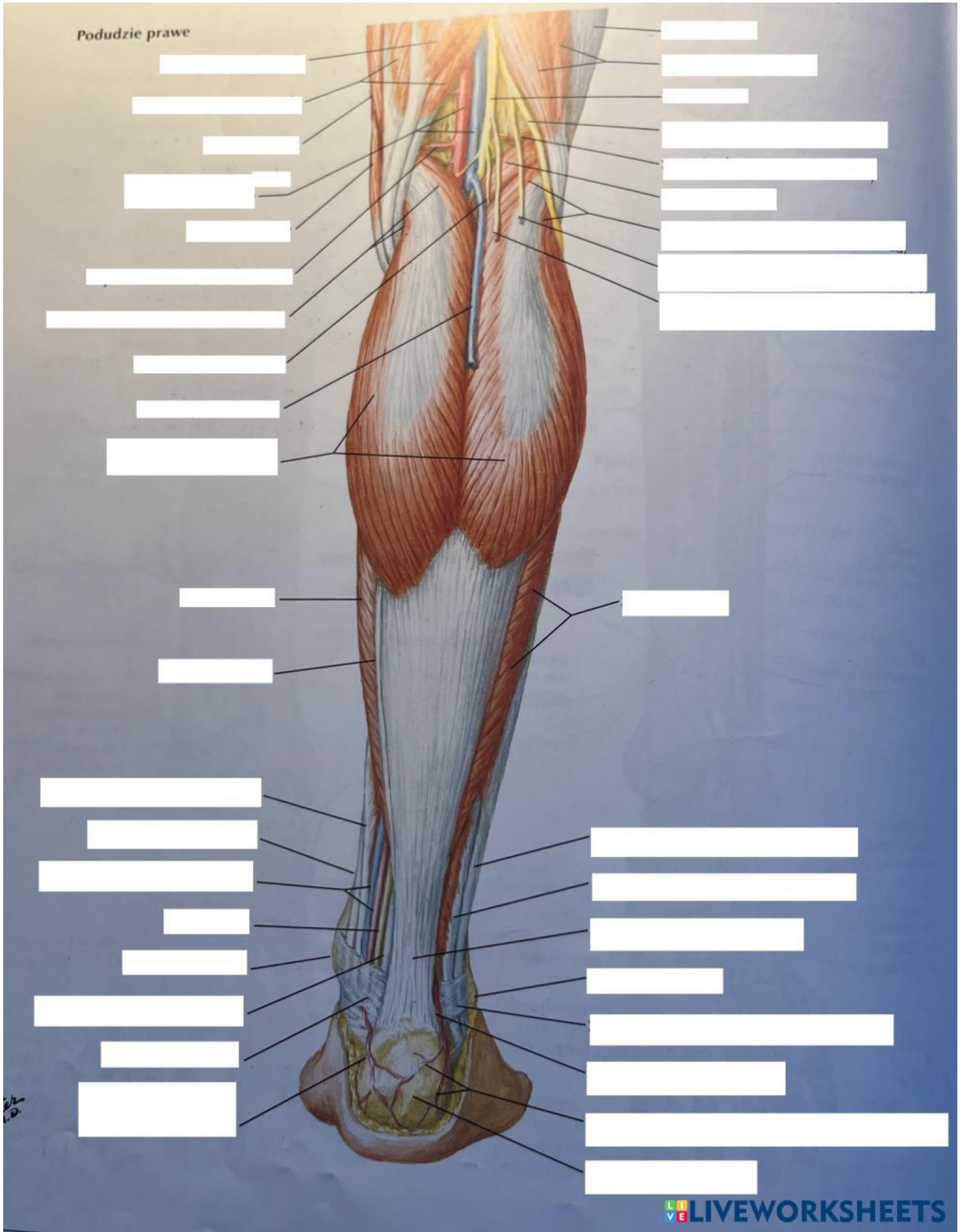

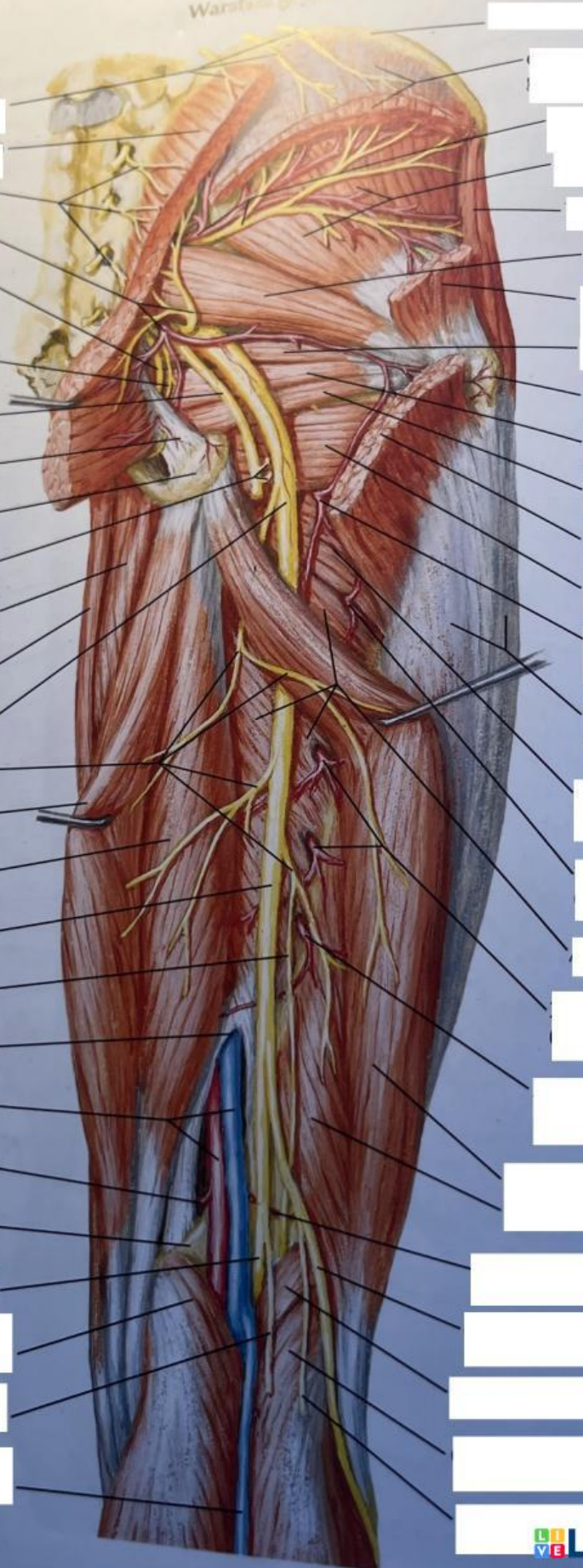

Warstwa powierzchowna

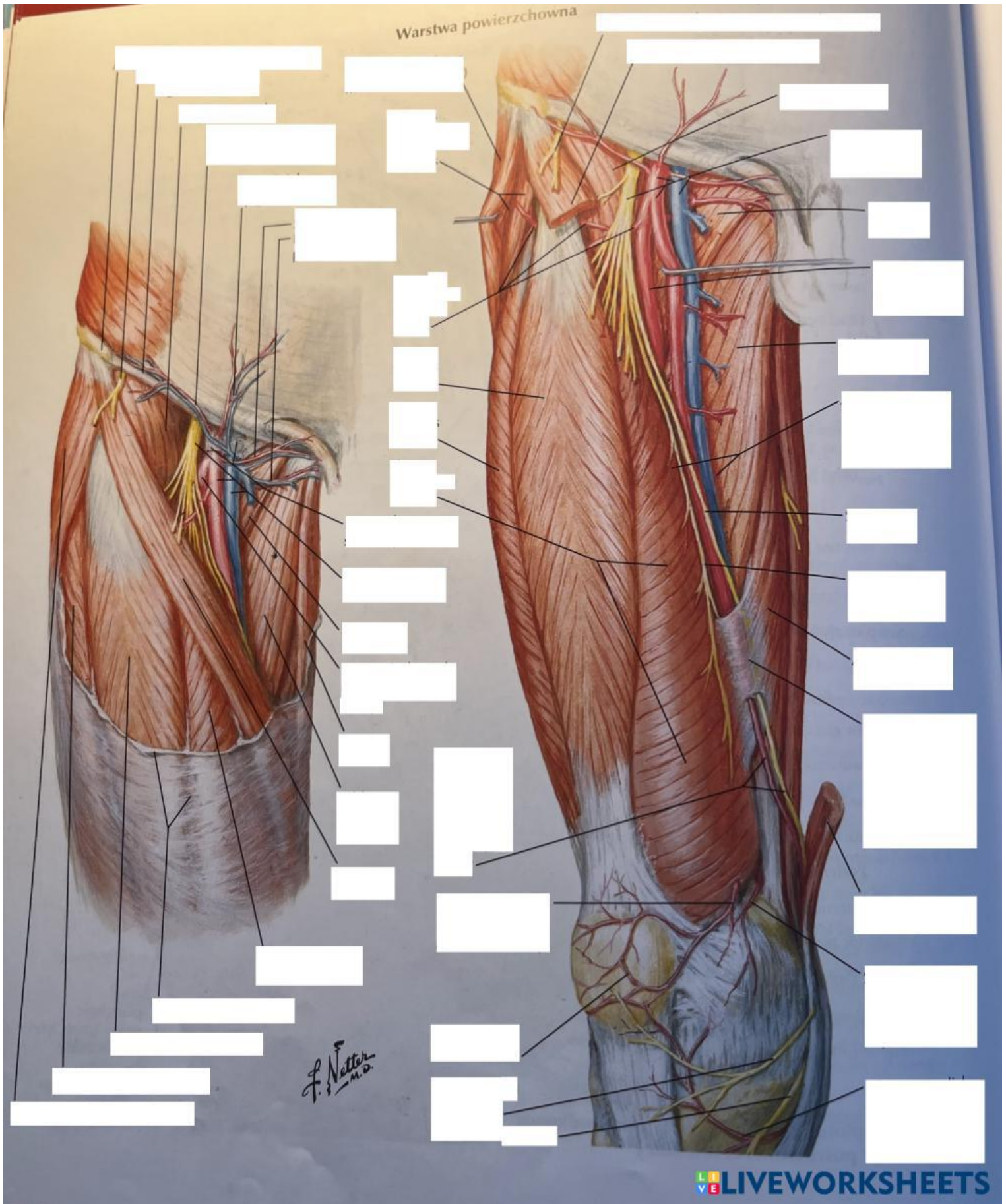

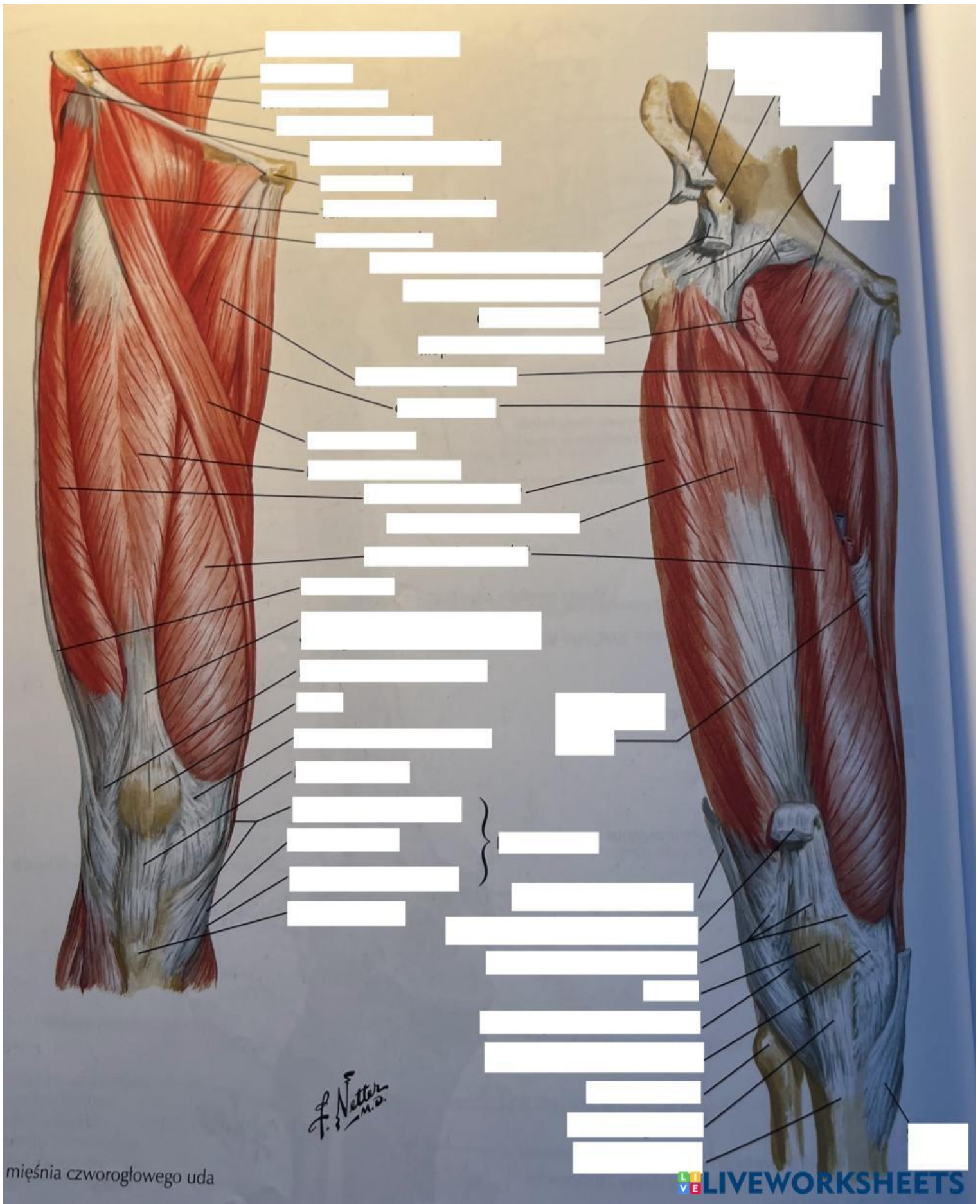

mięśnia czworogłowego uda

Widok z przodu



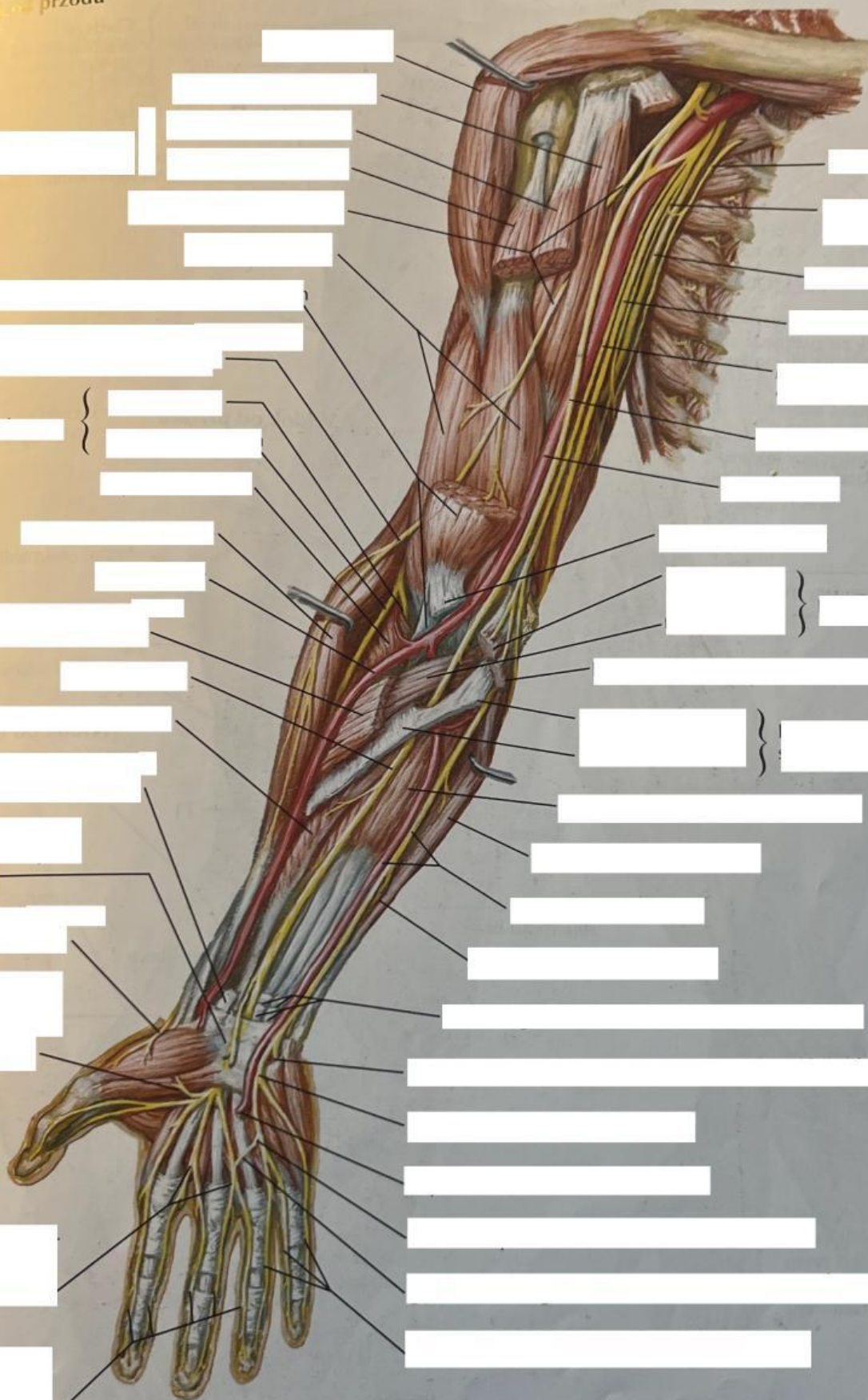

F. Netter
M.D.

