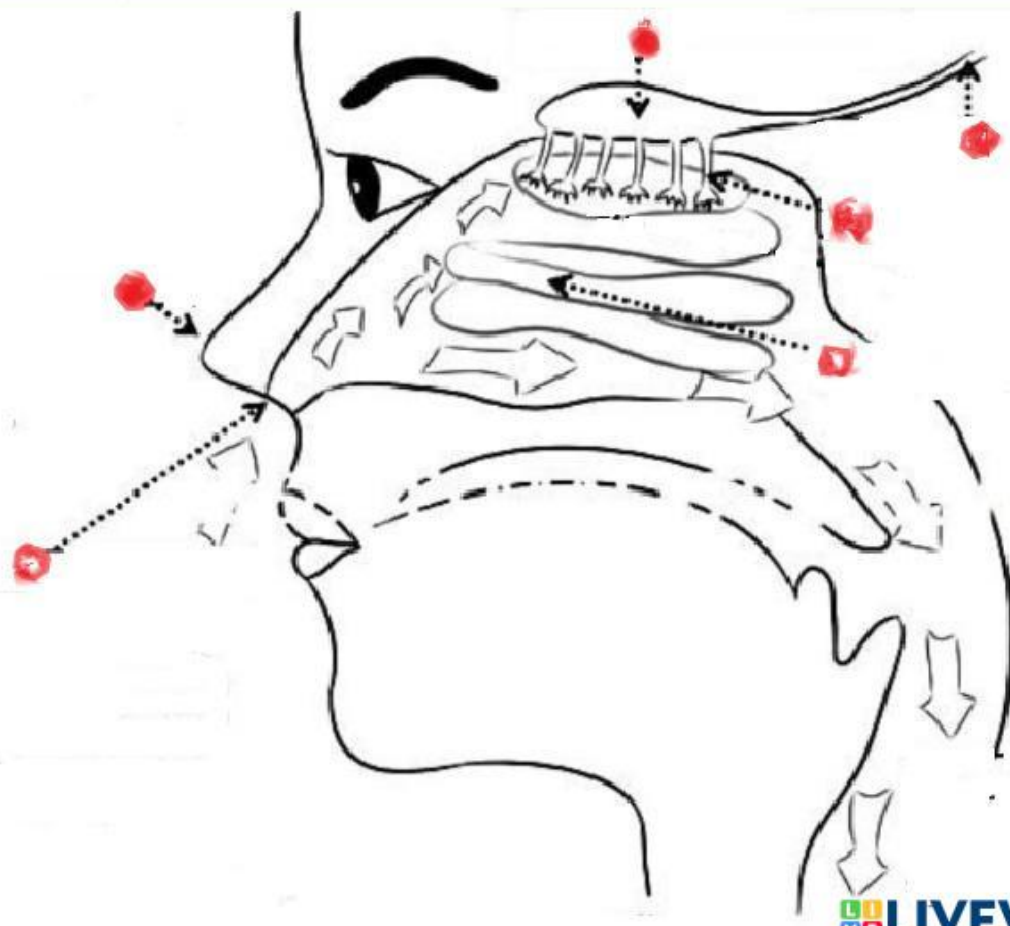




fosas nasales

cavidad nasal

hueso nasal

cartílago

nervio olfativo

tracto olfativo

bulbo olfativo