

المرارة (الحويصلة الصفراوية)

قناة العصارة الصفراوية

الكبد

اللسان

غدة لعابية

الزائدة الدودية

القصبة الهوائية

العضلة العاصرة الشرجية



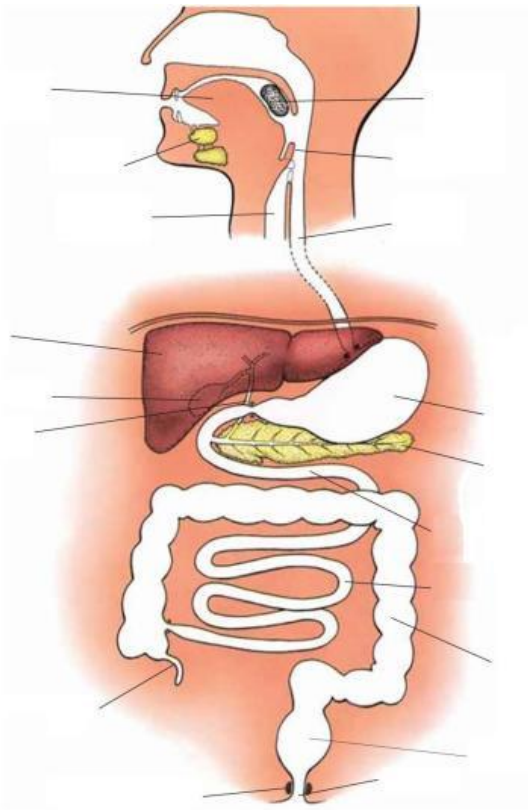

الشكل ٣-٨ الجهاز الهضمي عند الإنسان

المعدة

المستقيم

مضغة طعام

البنكرياس

فتحة الشرج

الأمعاء الغليظة

الإثنا عشر

اللفائفي

المريء

لسان المزمار

  **LIVEWORKSHEETS**