

Pelvis

Costillas

Cráneo



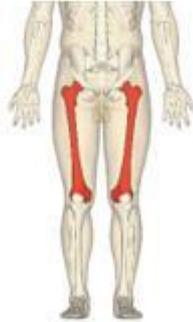

Fémur

Radio

Metacarpiano



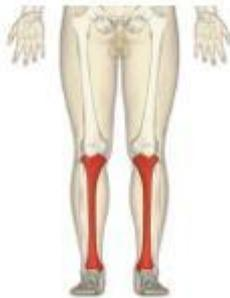

Fémur

Metatarso

Tibia



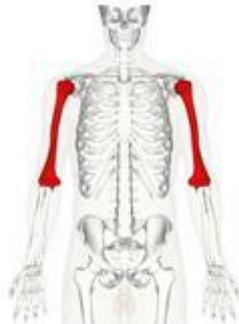

Húmero

Pelvis

Peroné



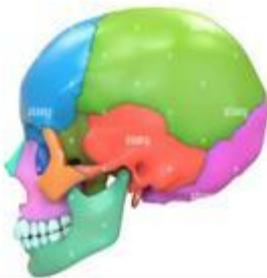

Húmero

Cúbito

Cráneo