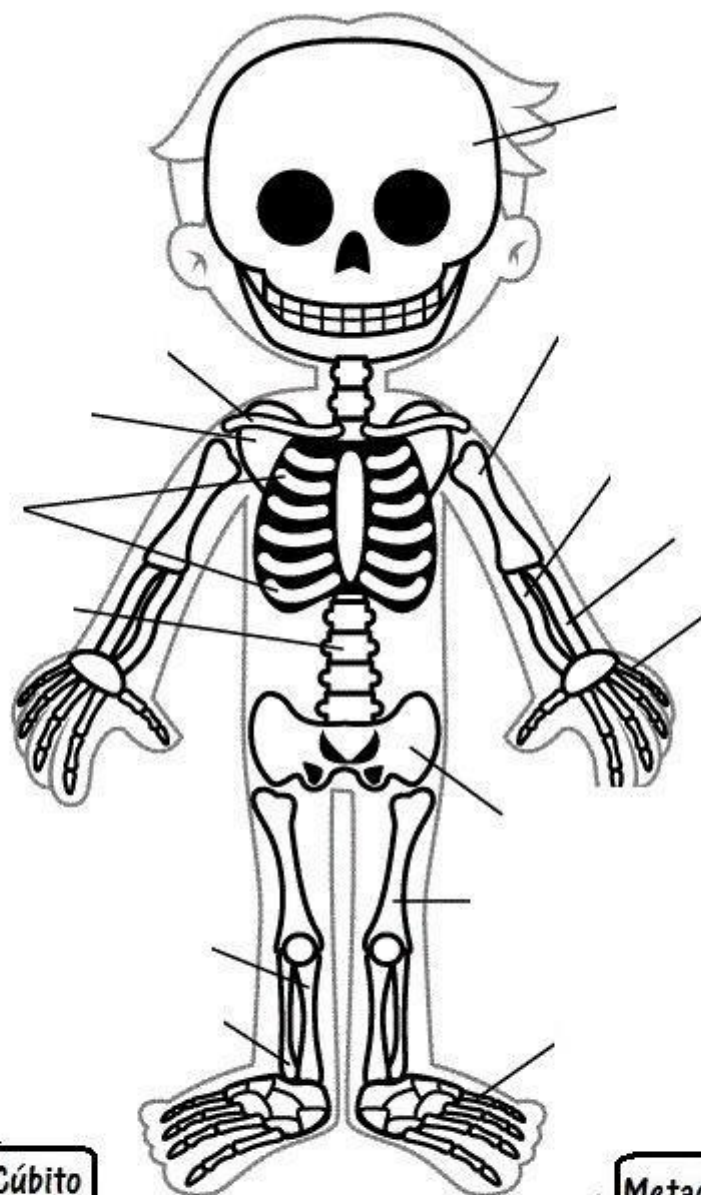




Radio

Cúbito

Metacarpo

Clavícula

Costillas

Húmero

Craneo

Tibia

Peroné

Omóplato

Columna Vertebral

Metatarso

Fémur

Pelvis