

Omoplato

Mandíbula

Cráneo

Tibia

Húmero

Vértebra

Costillas

Radio

Cúbito

Peroné

Fémur

Columna vertebral

Huesos



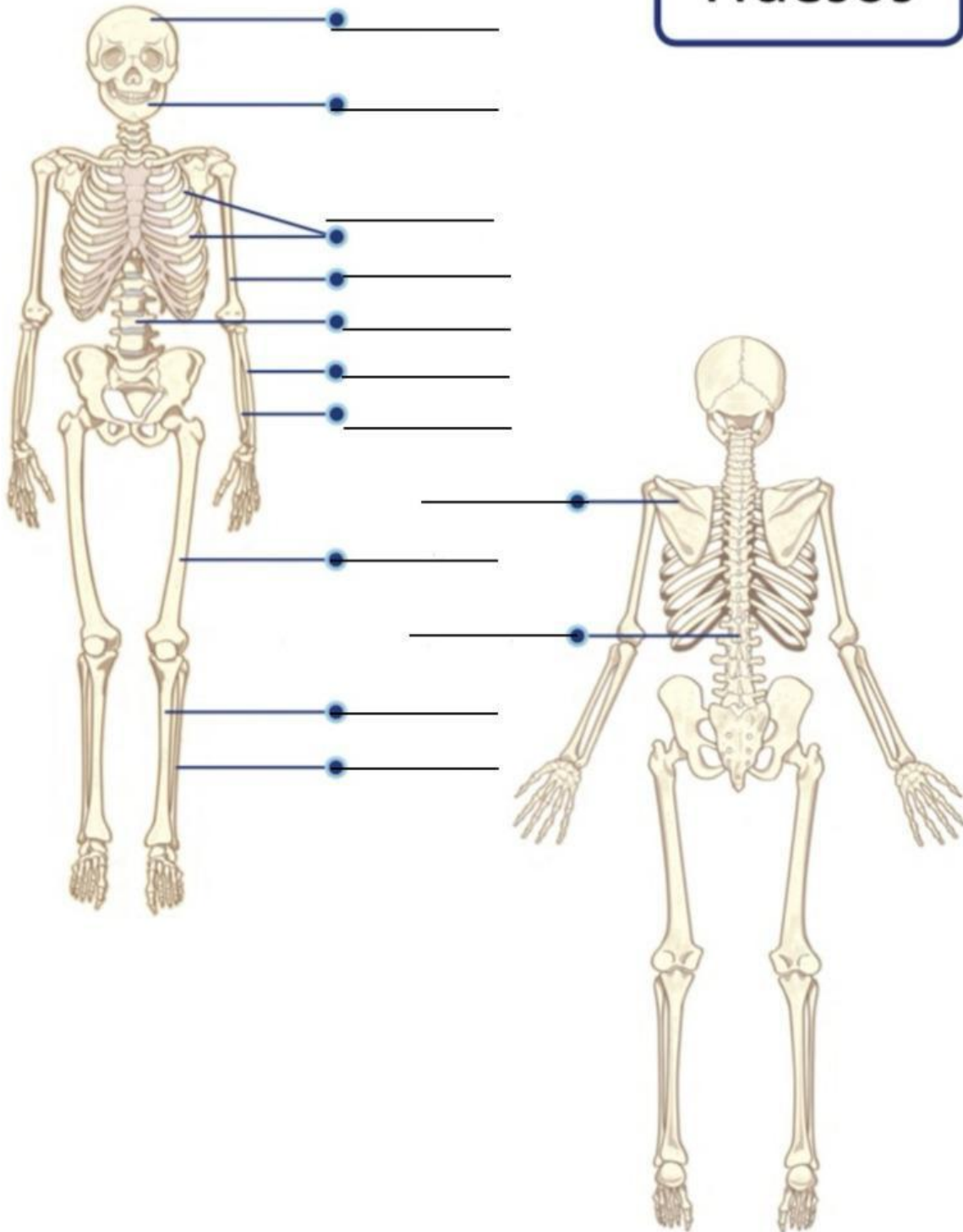

Pectorales

Bíceps

Frontal

Cuádriceps

abdominales

Glúteo

Gemelo

Músculos

