MÀNG NÃO TỦY

HỆ THỐNG MÀNG BAO QUANH TRUNG NÃO TỦY



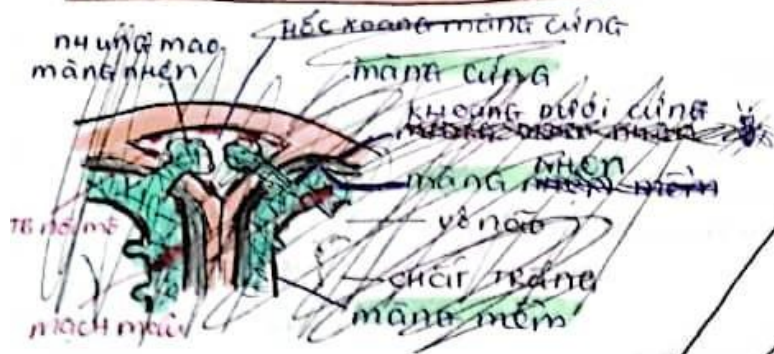

dura mater

màng cứng

màng xơ

TP sợi
- n: sợi tạo keo
- ít: sợi chun

Hốc xoang màng cứng chứa máu

TB nội mô: phủ mặt 1.7 màng cứng

Rất hẹp; khi não có máu tụ mới hiện rõ

KHOẢNG DƯỚI CỨNG

arachnoid

màng nhện

màng liên kết ở có mạc nh

ở mặt phủ bởi TB trung biểu mô

Dây xơ: nối màng nhện
màng mềm

KHOẢNG DƯỚI NHỆN: chứa dịch não tủy

màng mềm

pia mater

MLK thừa
nhiều mạch máu
ở mặt phủ bởi TB trung biểu mô