MLK ĐẶC

dense TP TB: ít sợi chủ yếu

(ít TB nhiều sợi)
dense irregular

MLK ĐẶC KHÔNG ĐỊNH HƯỚNG



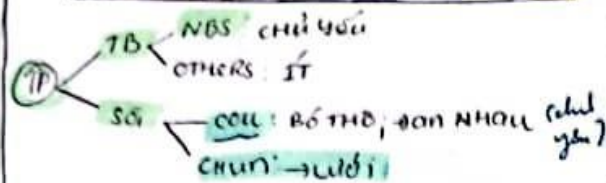

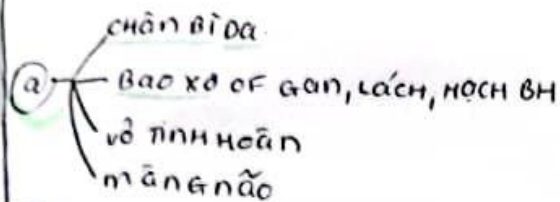

24/10/2020

MỠ CHUN

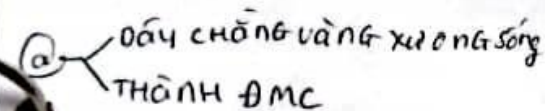

24/10/2020

MLK ĐẶC CÓ ĐỊNH HƯỚNG

sợi collagen xếp cùng MP
chủ yếu? cùng hướng

Gân là? dây xơ nối xương với nhau



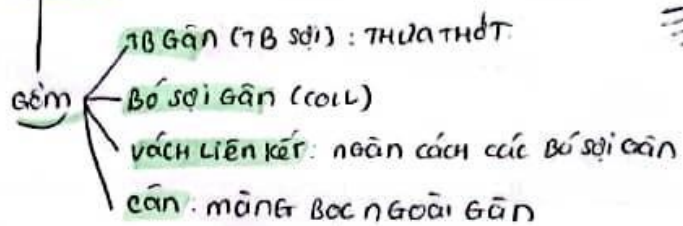

DÂY CHẰNG là? dây nối các cơ quan với nhau



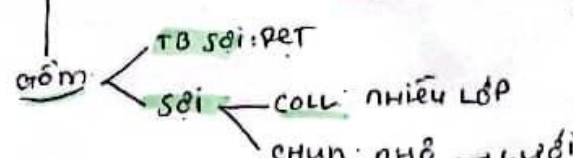

CÂN là? màng bọc ngoài cơ



Chân bì giác mạc (mô nền giác mạc) là? mô nền giác mạc

