OSSOS



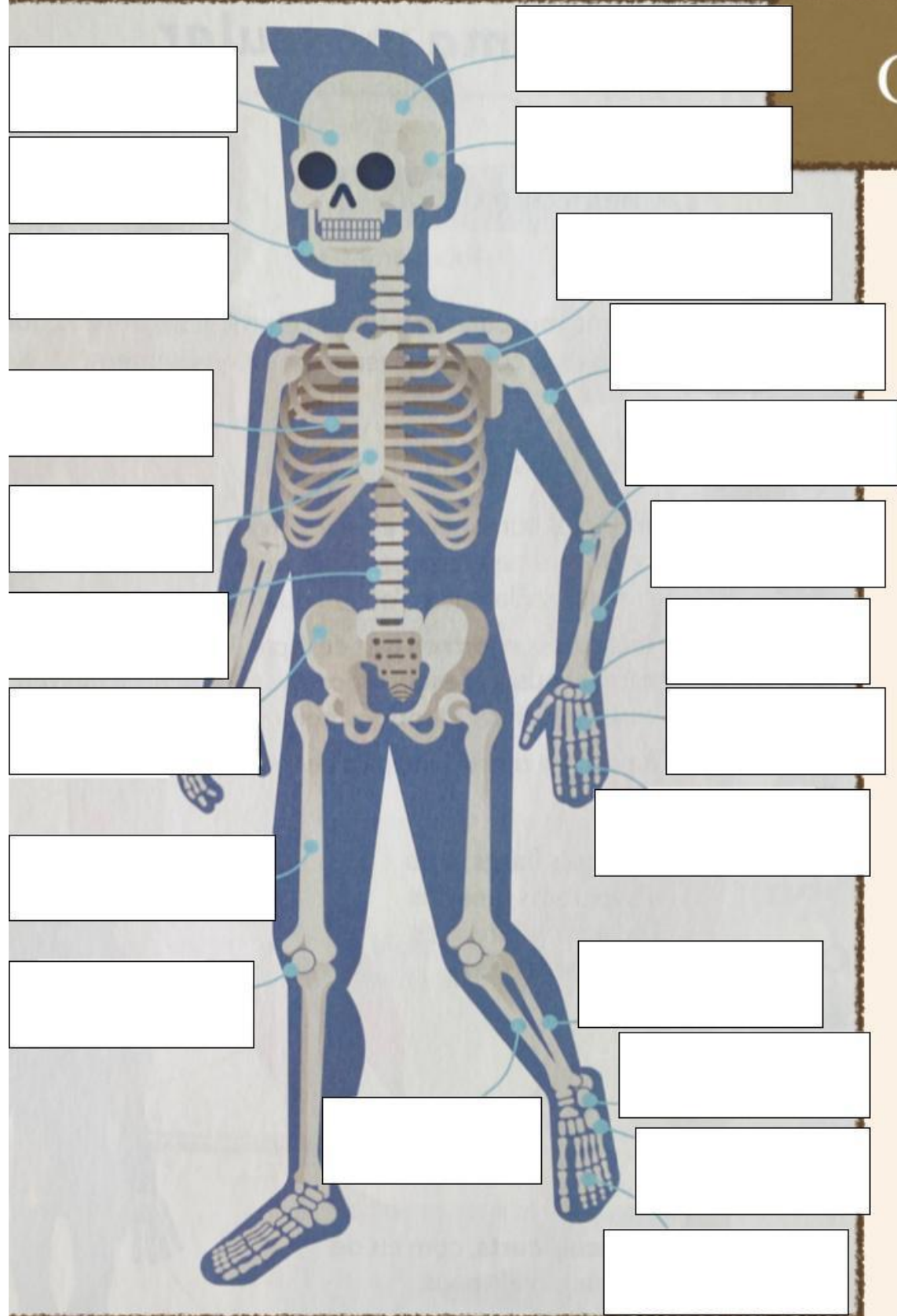

frontal

maxil-lar

parietal

temporal

clavícula

costella

estern

vèrtebra

omòplat

húmer

cúbit

radi

carp

metacarp

falanges

pelvis

fèmur

ròtula

falanges

tíbia

peroné

tars

metatars