

Oběhový systém:

Břišní aorta:

aa. suprarenales superiores

a. sacralis mediana

a. testicularis/ovarica

a. iliaca interna

a. renalis

a. iliaca externa

aa. lumbales

a. iliaca communis

a. femoralis

a. phrenica inferior

a. suprarenalis inferior

a. suprarenalis media



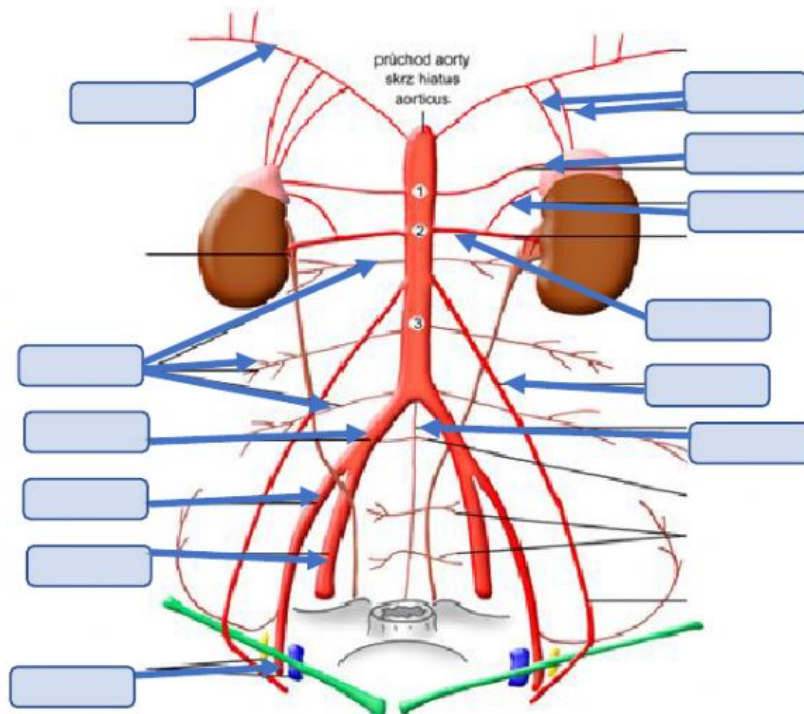

Přiřadte k cévám odpovídající větve:

a. mesenterica superior

a. lienalis

a. mesenterica inferior

a. colica dextra

truncus coeliacus

a. hepatica communis

truncus coeliacus

aa. sigmoideae

a. mesenterica superior

a. colica sinistra

a. mesenterica inferior

a. caecalis posterior

Přiřadte správný popis:

a. iliaca externa

a. femoralis

a. poplitea

aa. tibiales (ant. et post.)

a. fibularis

v. subclavia

v. brachialis

v. axillaris

v. basilica

v. ulnaris

v. cephalica

v. radialis

v. azygos

v. renalis

v. testicularis/ovarica

v. jugularis interna

v. hemiazygos

v. iliaca communis

v. brachiocephalica

