El esqueleto

Los huesos



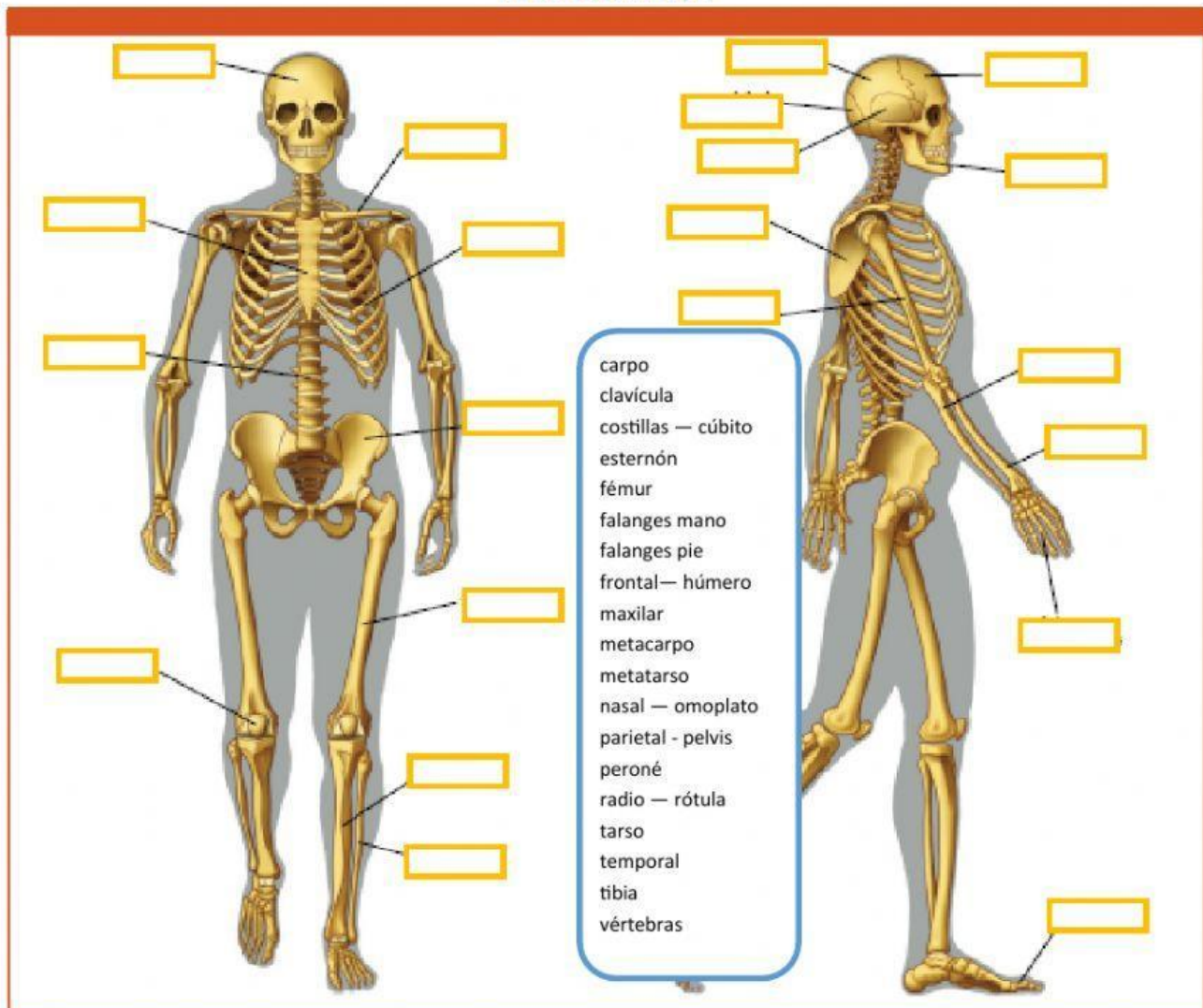

Santillana



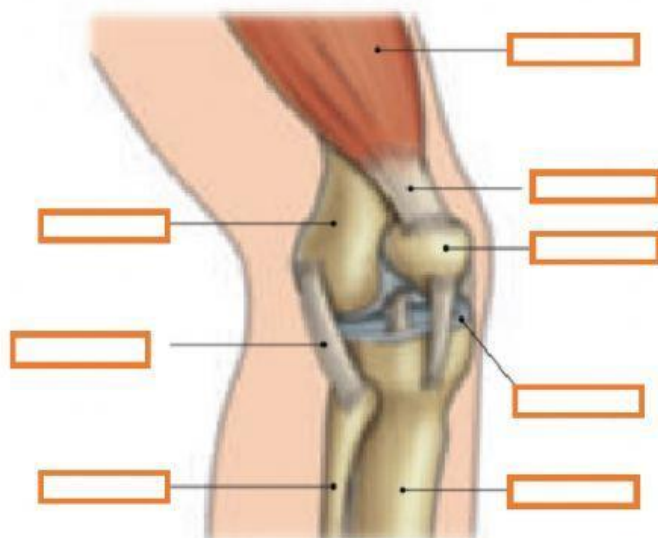

cartílago
fémur
ligamento
músculo
peroné
rótula
tendón
tibia

Esquema de la rodilla, una articulación móvil.