El esqueleto humano



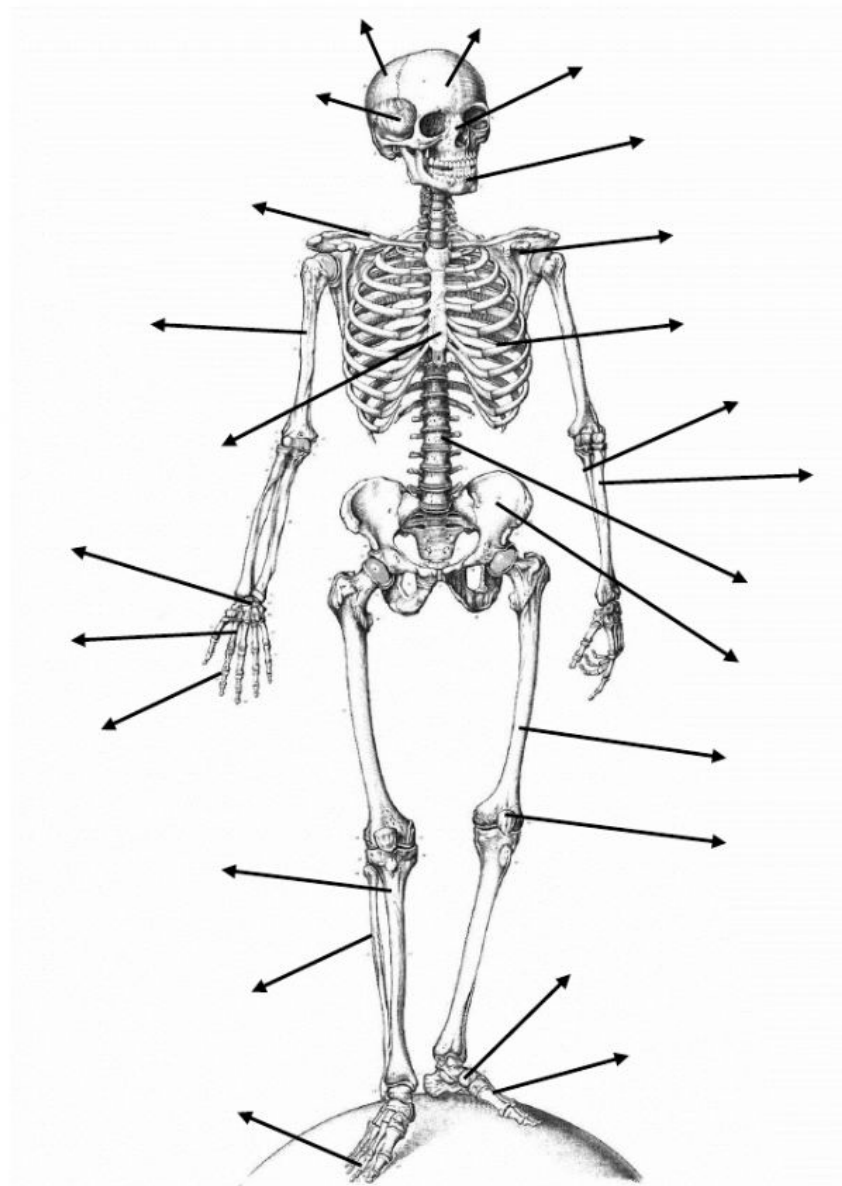

CARPO

PARIETAL

FÉMUR

CLAVÍCULA

VÉRTEBRAS

FALANGES mano

METACARPO

TARSO

METATARSO

NASAL

COSTILLAS

ESTERNÓN

PERONÉ

RADIO

MAXILAR

RÓTULA

CÚBITO

TEMPORAL

FALANGES pie

OMÓPLATO

TIBIA

HÚMERO

FRONTAL

PELVIS