Aparato locomotor: el sistema esquelético



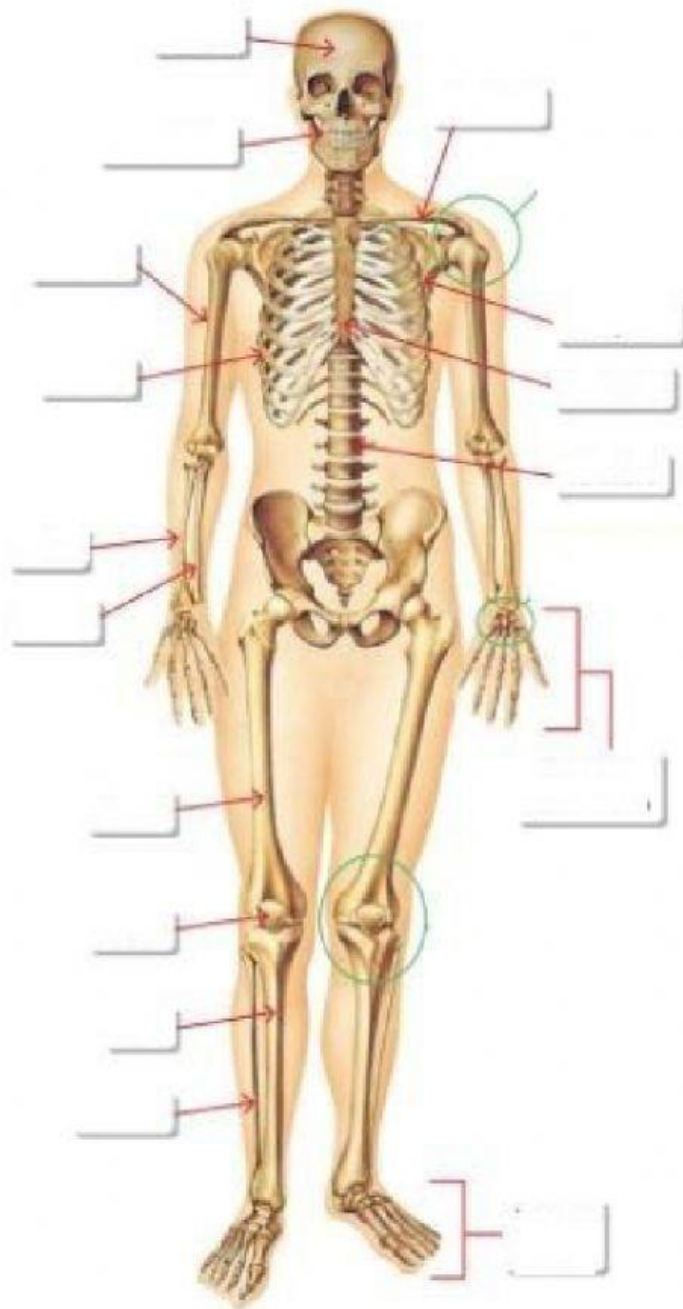

Coloca los nombres de los huesos en su lugar:

Frontal Tibia Húmero Esternón Clavícula Radio

Cúbito Mandíbula Fémur Omóplato Vertebra Peroné

Huesos del pie Costilla Huesos de la mano Rótula

teachermariangelesef.blogspot.com

