

EL APARATO LOCOMOTOR

COLUMNA VERTEBRAL

PELVIS

METATARSO

FÉMUR

RADIO

CRÁNEO

COSTILLAS



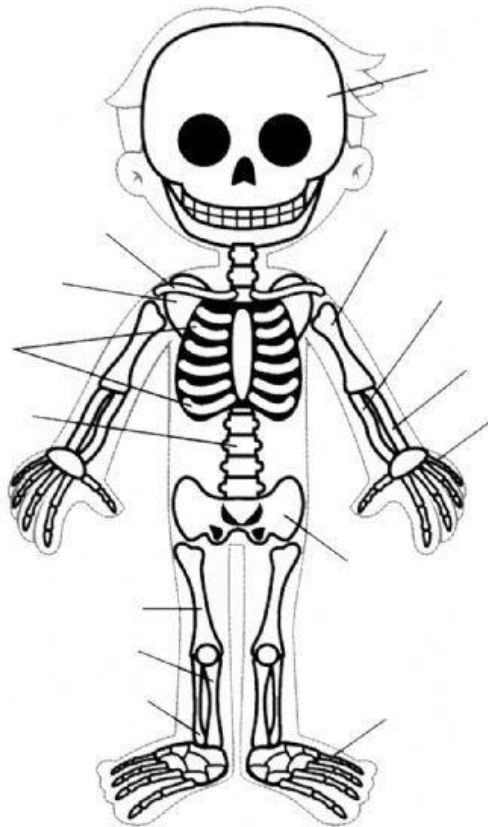

Huesos

PERONÉ

CÚBITO

CLAVÍCULA

OMÓPLATO

METACARPO

HÚMERO

TIBIA

CUÁDRICEPS

BÍCEPS

TRAPECIO

PECTORAL

FRONTAL

GLÚTEO

TRÍCEPS

ABDOMINAL

GEMELOS



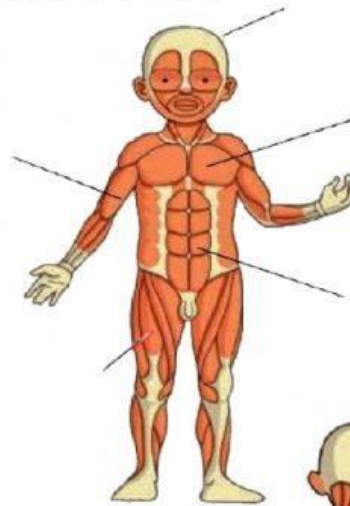

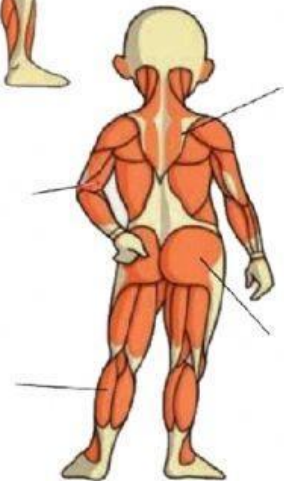

Músculos