L'ESQUELET HUMÀ



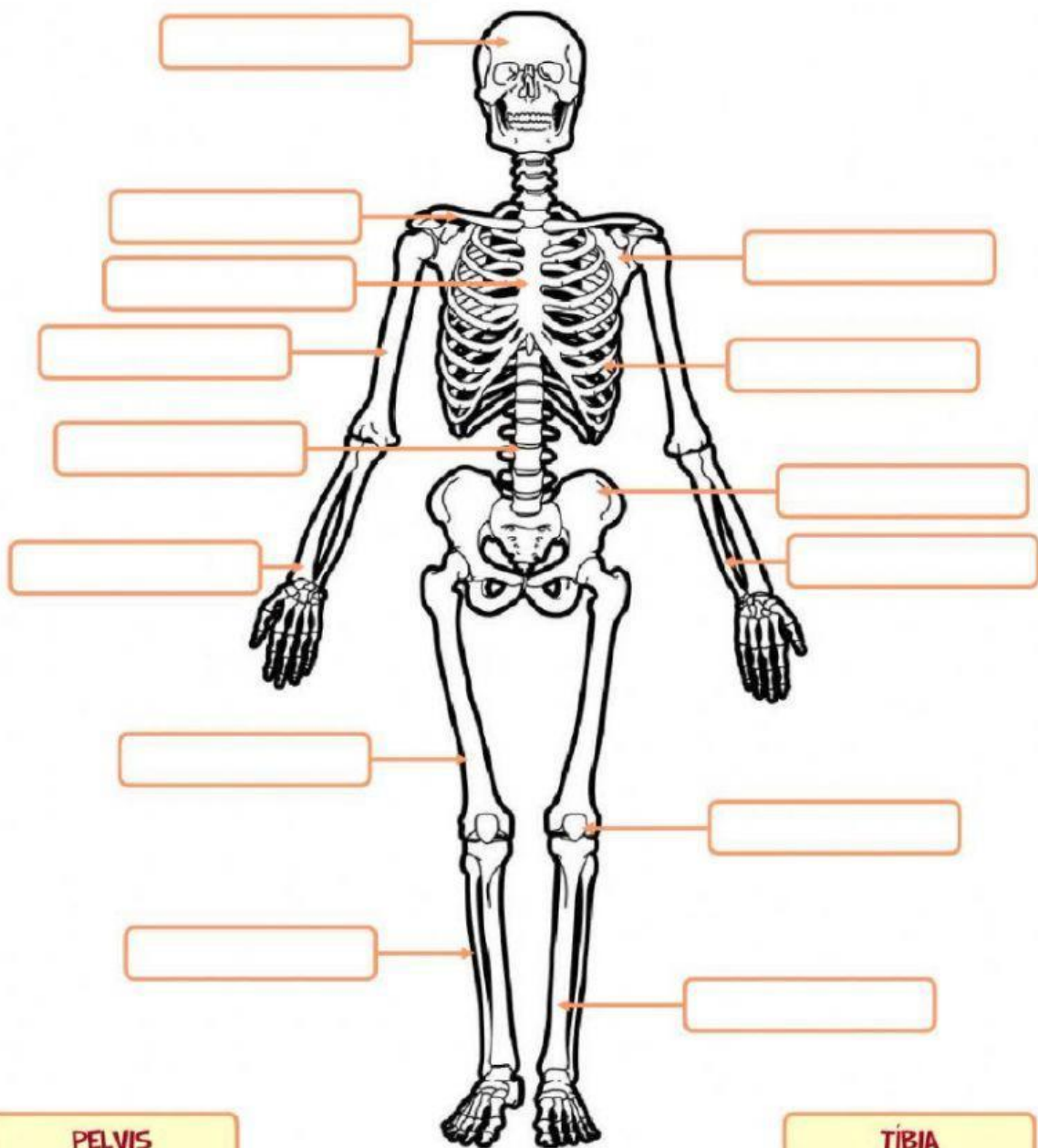

PELVIS

TÍBIA

CRANI

RADI

COLUMNA VERTEBRAL

CÚBIT

ESTERN

PERONÉ

CLAVÍCULA

OMÒPLAT

COSTELLES

FÈMUR

HÚMER

RÒTULA