Okolice ciała ludzkiego – Regiones corporis

(przód)



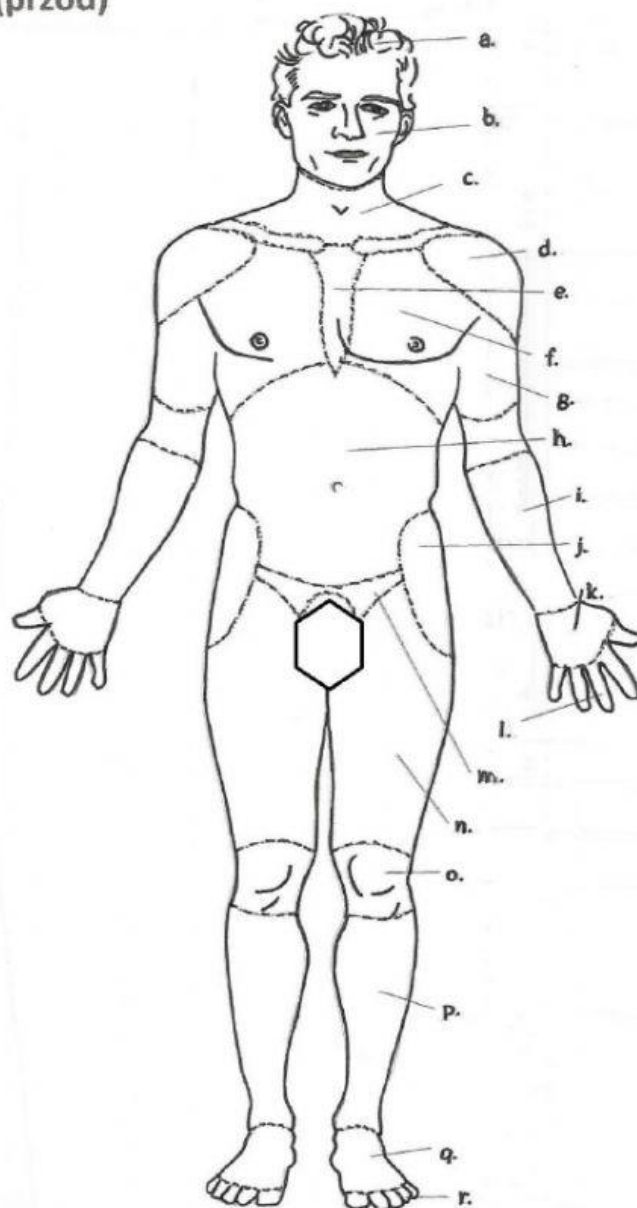

Przypisz elementom ilustracji właściwą nazwę łacińską

Regio cranialis, regio facialis, regio cervicalis, regio deltoidea, regiones pectorales, regio sternalis, regio brachialis, regio antebrachialis, dorsum manus, regiones digitorum, regio abdominis, regio inguinalis, regio coxae, regio femoralis, regio genus, regio cruralis, regio pedis, regiones digitorum,

Poniżej znajdują się nazwy angielskie

Cranial, facial, cervical, deltoid, pectoral, sternal, brachial, antebrachial, manual, digital, abdominal, inguinal, coxal, femoral, genicular, crural, pedal, digital