



ARRASTRA

CÚBITO

PARIETAL

TEMPORAL

TARSO

METATARSO

FRONTAL

OCCIPITAL

OMÓPLATO O
ESCÁPULA

FALANGES

EL SISTEMA ESQUELÉTICO



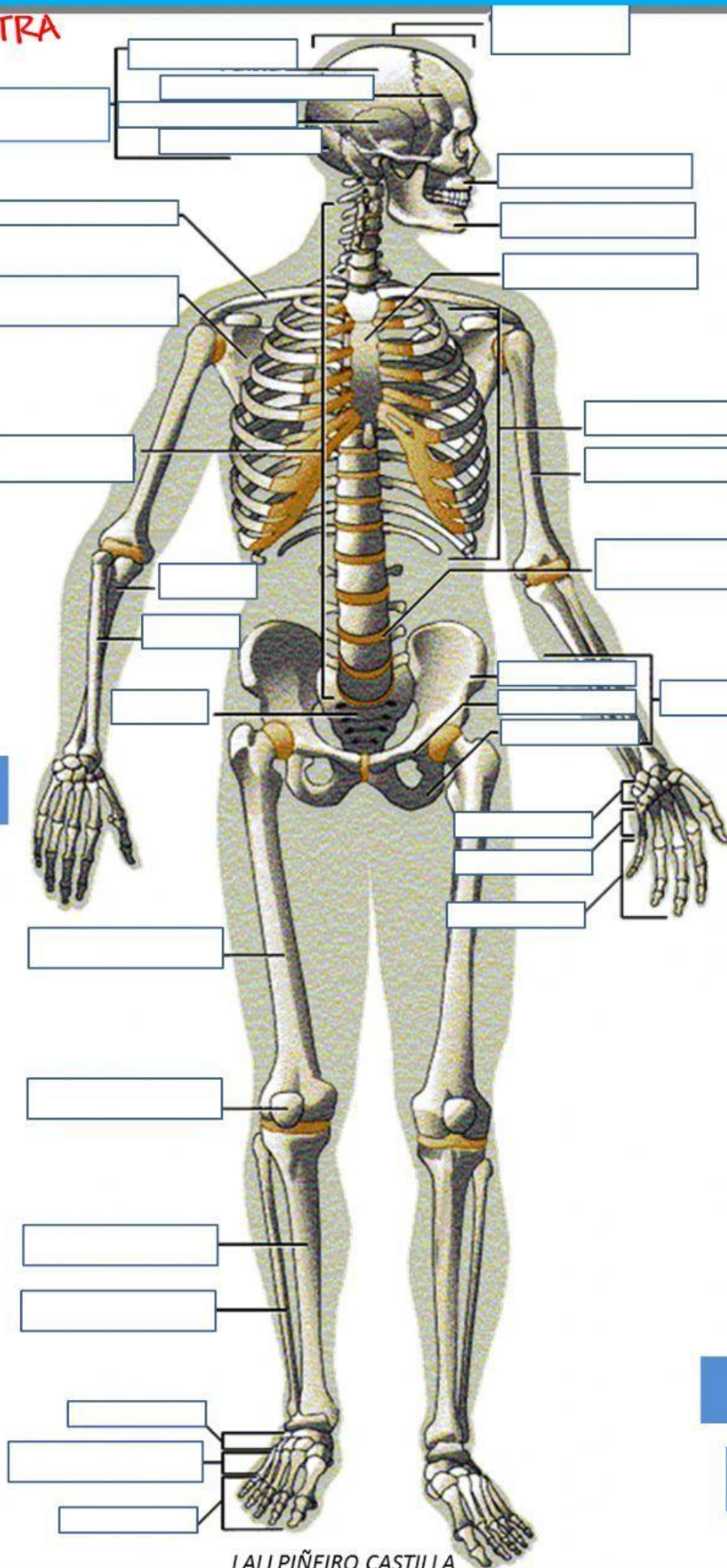

RADIO

CRÁNEO

ISQUIÓN

METACARPO

CLAVÍCULA

RÓTULA

HÚMERO

ILION

PUBIS

SACRO

CARPO

FALANGES

PELVIS

ESTERNÓN

MAXILAR

TIBIA

COSTILLAS

DISCO
INTERVERTEBRAL

PERONÉ

FÉMUR

COLUMNA
VERTEBRAL

HUESOS
CRANEALES

MANDÍBULA

LALI PIÑEIRO CASTILLA