El tacte



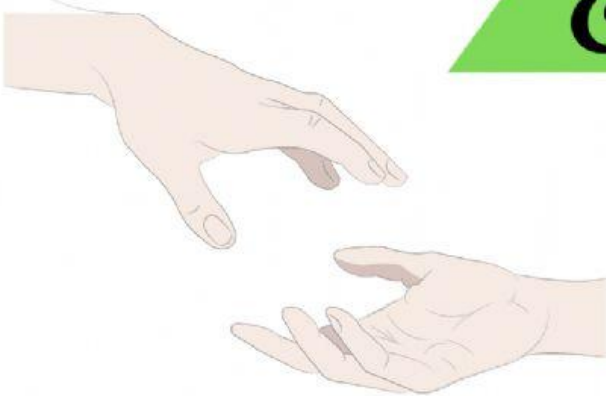

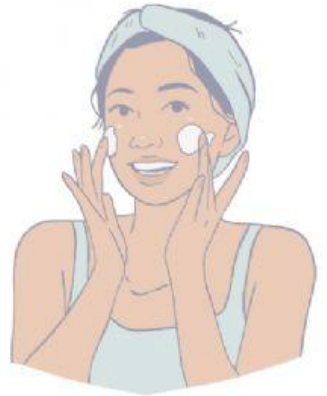

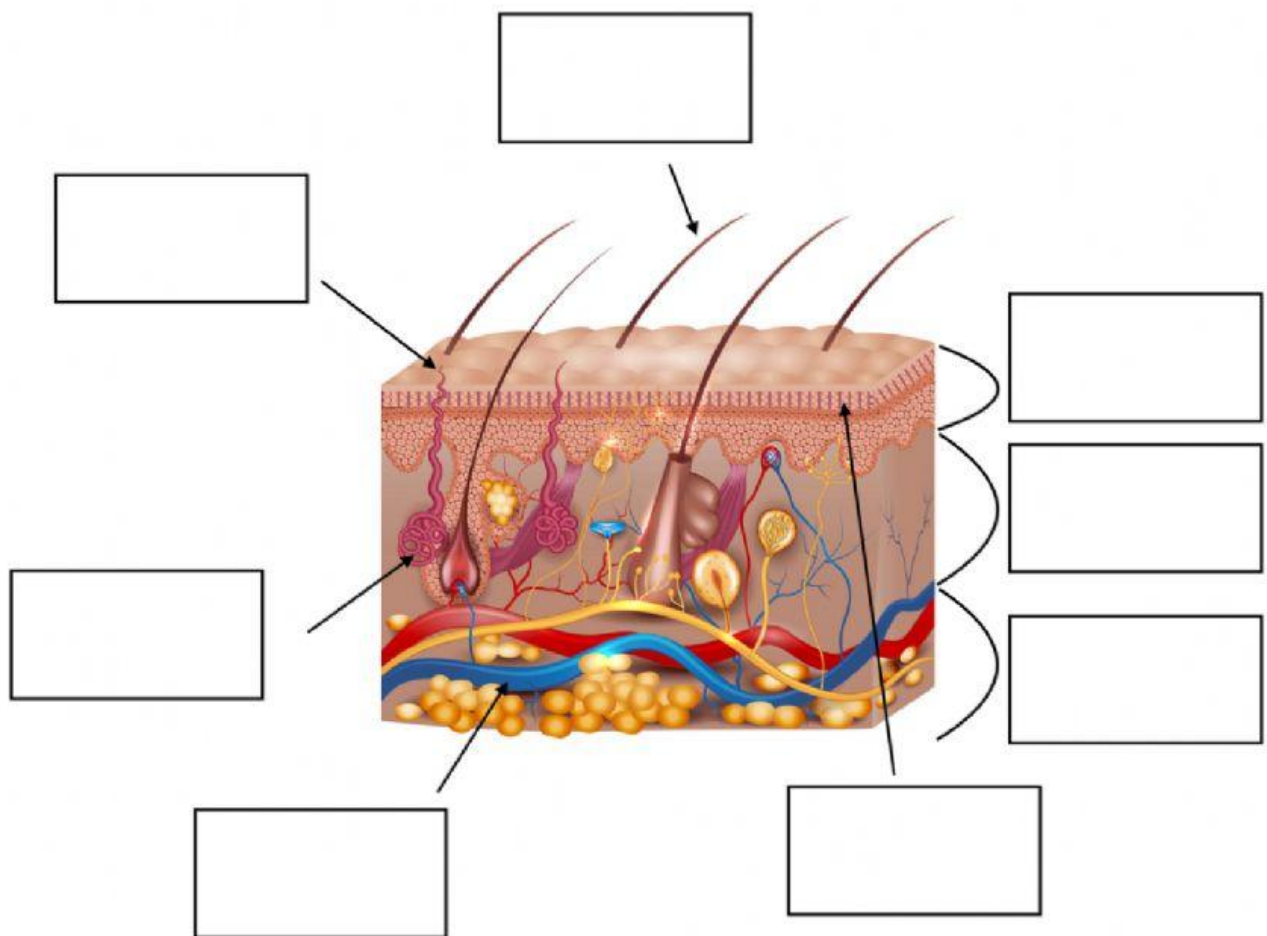

Pel

Terminacions
nervioses

Porus

Hipodermis

Dermis

Glandules
sudorípares

Epidermis

Cèl·lules de
melanina