EL ESQUELETO Y SUS HUESOS



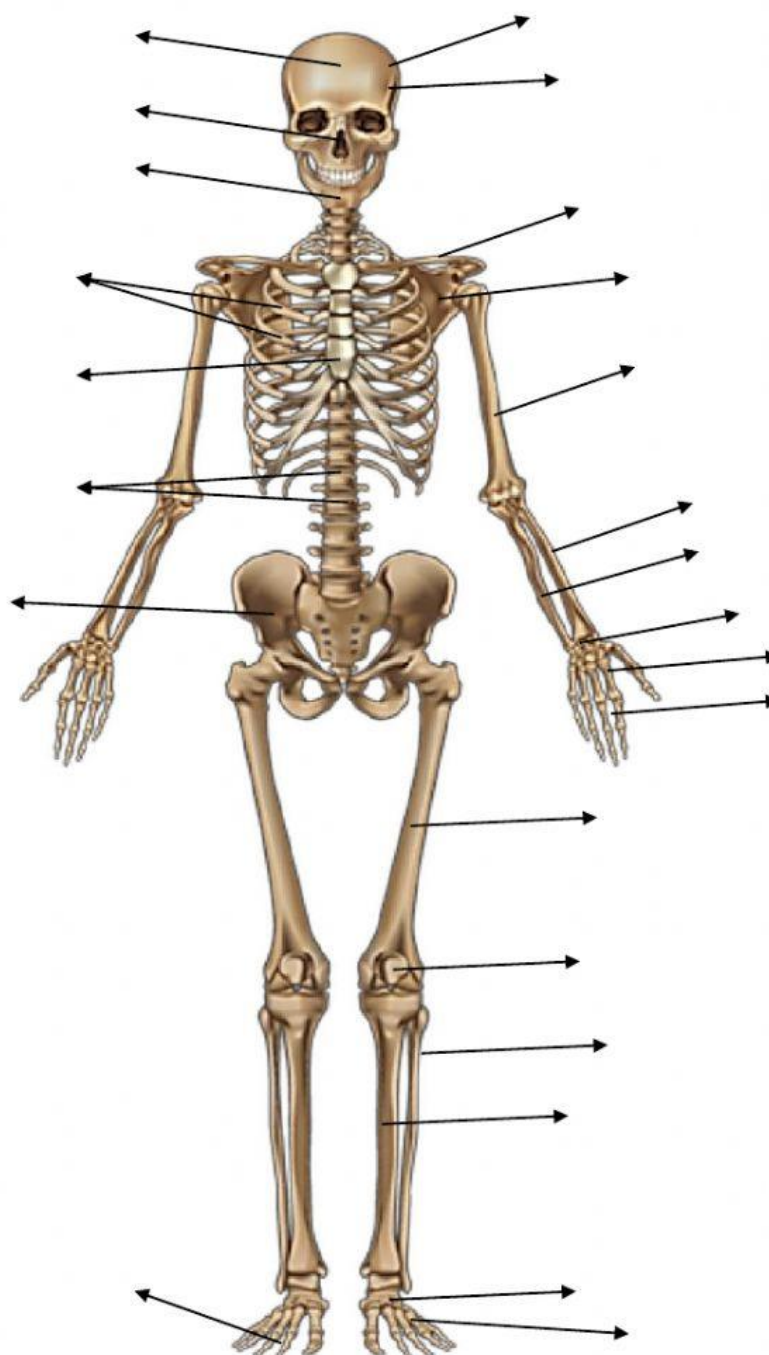

Húmero	Fémur	Nasal	Pelvis	Tibia	Vértebras	Maxilar	Costillas	Peroné
Tarso	Esternón	Frontal	Radio	Temporal	Parietal	Falanges	Omóplato	Carpo
Clavícula	Cúbito	Metatarso	Metacarpo	Rótula	Falanges			