

Esternocleidomastoideo

Bíceps

Masetero

Pectoral

Oblicuo

Serrato

Costales

Cuádriceps

Tibia anterior

Gluteo

Sartorio

Tendón de Aquiles



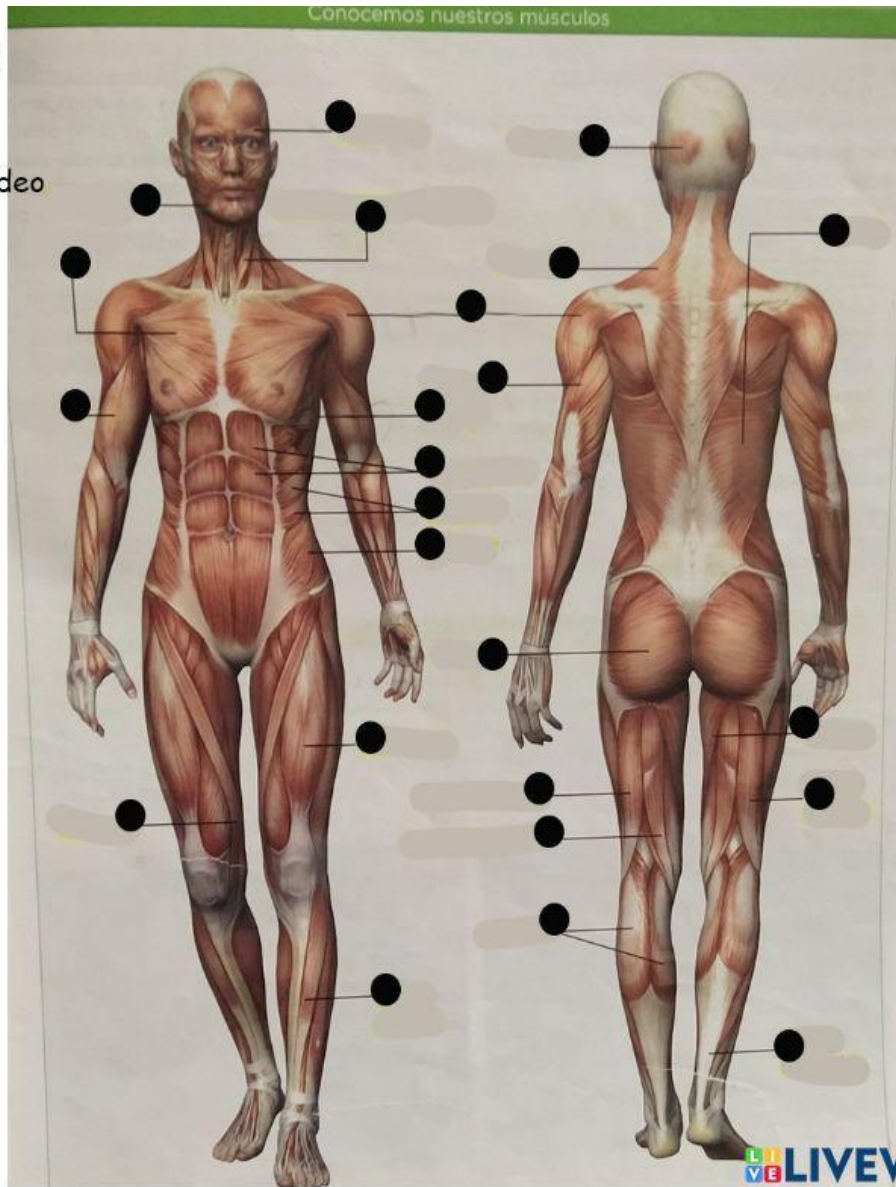

Triceps

Orbicular

Temporal

Deltoides

Dorsal

Trapezio

Abdominales

Biceps femoral

Semitendinoso

Semimenbranoso

Aduptor

Gemelos