

MÚSCULOS MIEMBRO INFERIOR

Arrastra cada músculo donde corresponda (pueden sobrar puntos)

Vasto medial Aductor largo

Psoas mayor Glúteo menor

Obturador externo Iliopsoas

Tensor de la fascia lata

Aductor corto Glúteo medio

Articular de la rodilla Iliaco

Aductor mayor Grácil

Vasto intermedio Pectíneo

Recto femoral Sartorio

Vasto lateral Piriforme



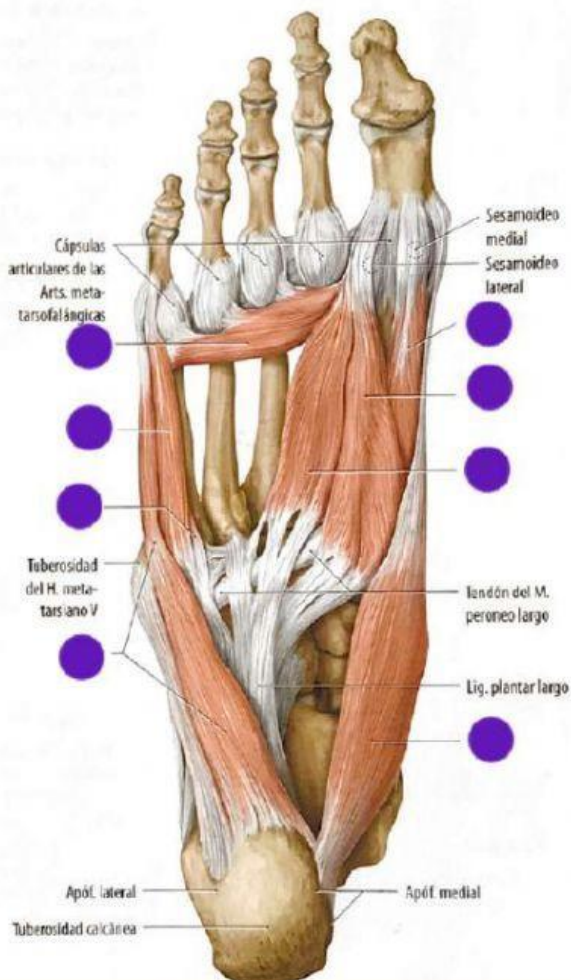

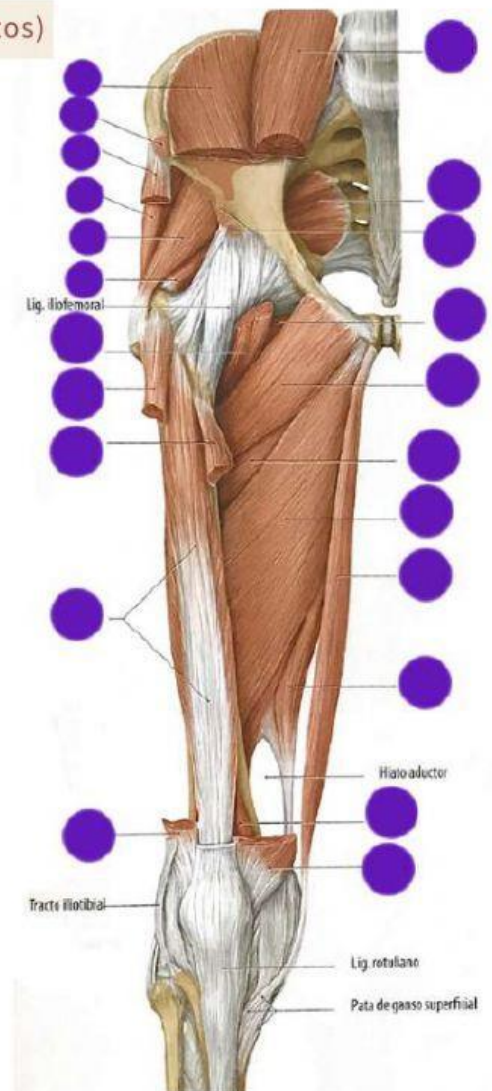

abductor dedo gordo

oponente quinto dedo

abductor quinto dedo

flexor corto dedo gordo cab.medial

aductor dedo gordo cab.oblicua

flexor corto quinto dedo

flexor corto dedo gordo, cab.lateral

aductor dedo gordo cab.transv

MÚSCULOS MIEMBRO INFERIOR

Arrastra cada músculo donde corresponda (pueden sobrar puntos)

interóseo dorsal IV flexor corto dedos

flexor corto dedo gordo

lumbricales flexor largo dedo gordo

flexor corto dedo gordo

flexor largo dedos cuadrado plantar

flexor corto quinto dedo

flexor largo dedos tibial posterior

flexor largo dedo gordo

flexor largo dedos interóseo plantar III

peroneo largo abductor quinto dedo

aductor dedo gordo cab. transv

abductor dedo gordo



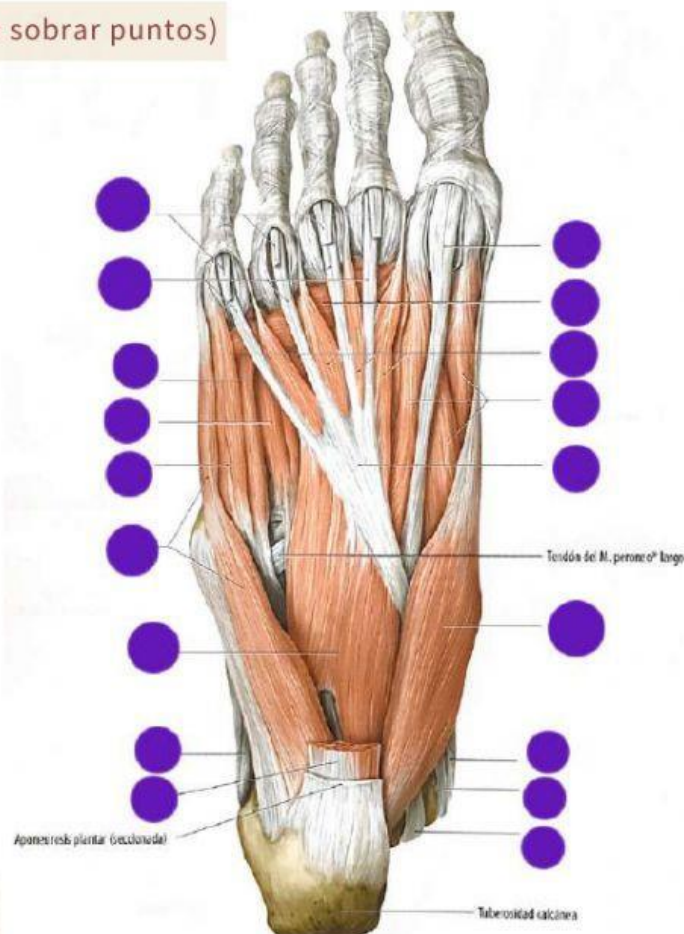

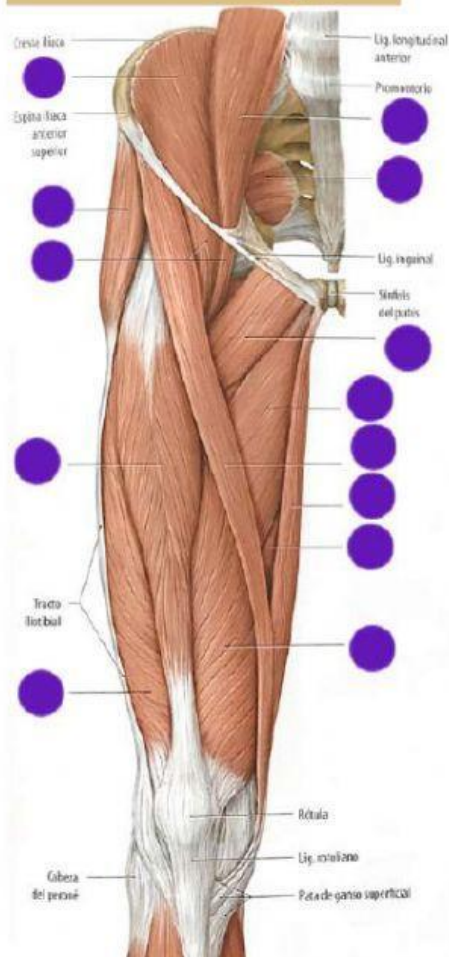

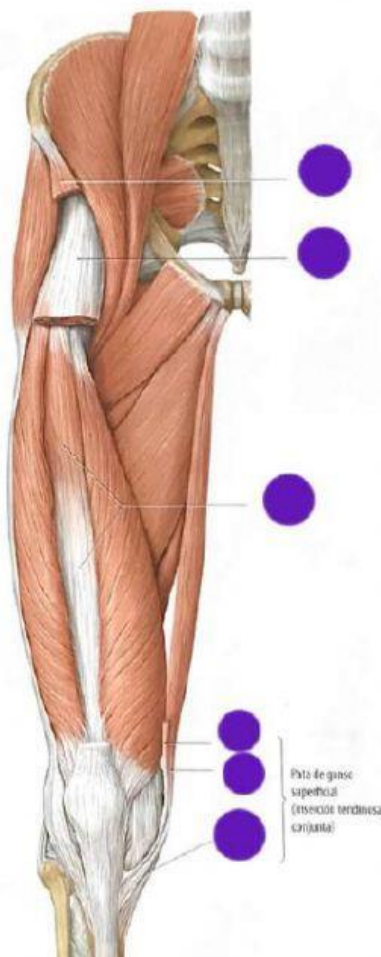

pectineo piriforme

aductor largo

aductor mayor

iliopsoas vasto medial

tensor de la fascia lata

iliaco recto femoral

grácil psoas mayor

sartorio vasto lateral

Sartorio Grácil

Recto femoral

Semitendinoso

Vasto intermedio

MÚSCULOS MIEMBRO INFERIOR

Arrastra cada músculo donde corresponda (pueden sobrar puntos)

obturador interno

cuadrado femoral

gemelo superior

gemelo inferior

piriforme

glúteo medio



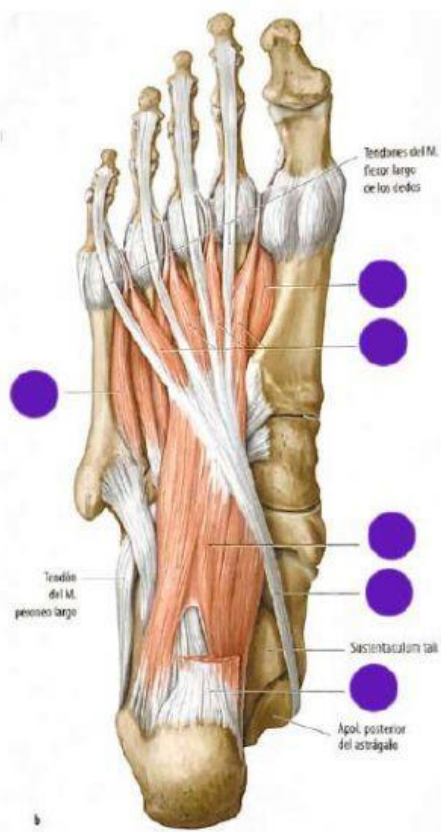

peroneo largo

peroneo corto



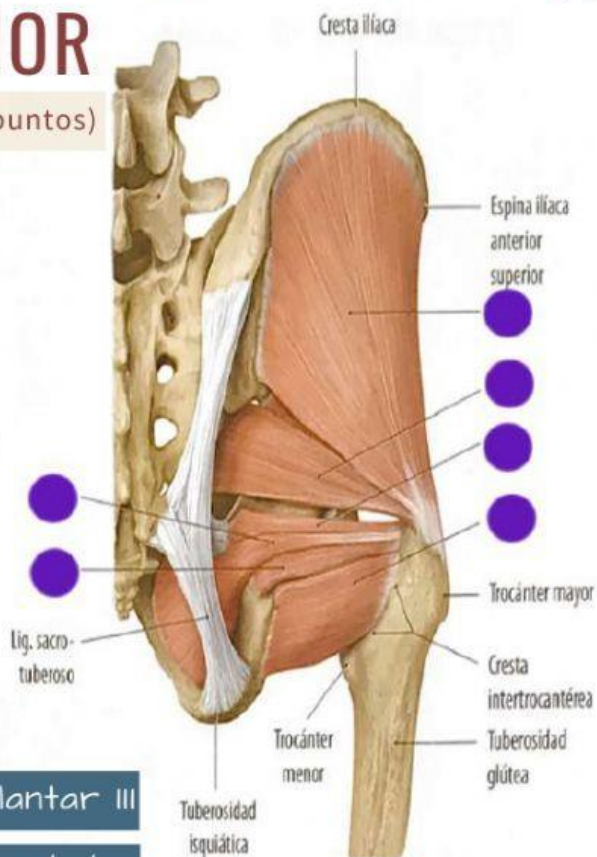

interóseo plantar III

flexor largo dedos

flexor corto dedos

cuadrado plantar

lumbricales I-IV

interóseo dorsal I



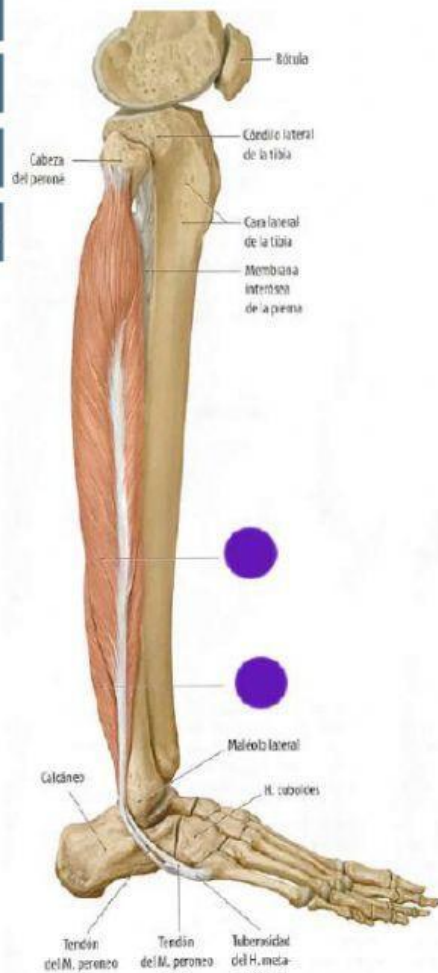

MÚSCULOS MIEMBRO INFERIOR

Arrastra cada músculo donde corresponda (pueden sobrar puntos)

Semimembranoso

Aductor mayor

Semitendinoso

Biceps femoral

Glúteo mayor

Grácil Sartorio

Recto femoral Sartorio

Vasto lateral Vasto medial



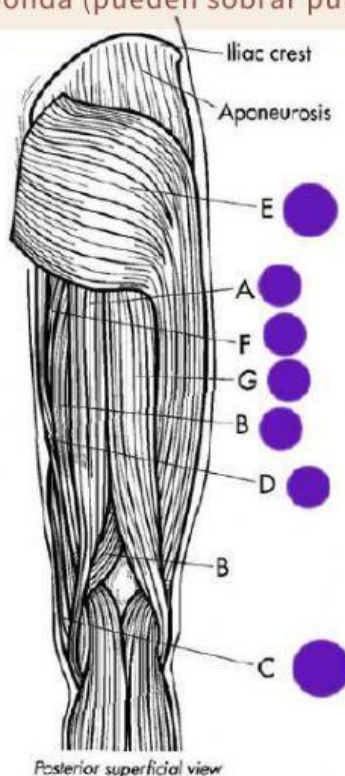

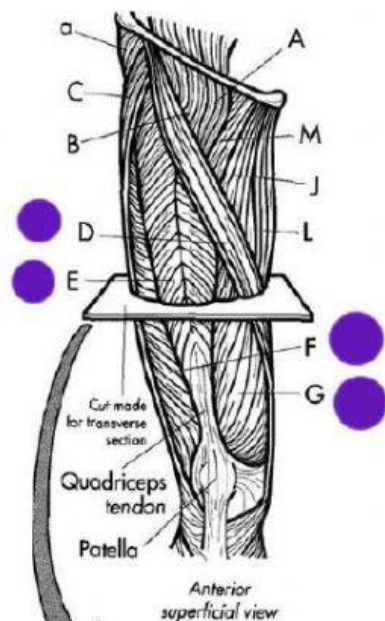

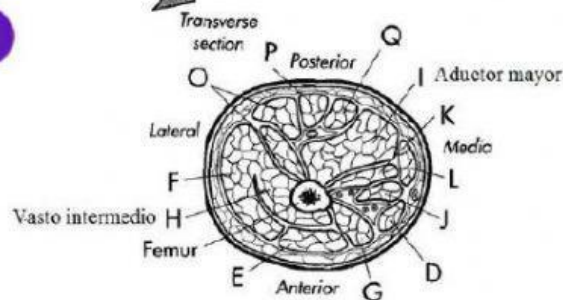

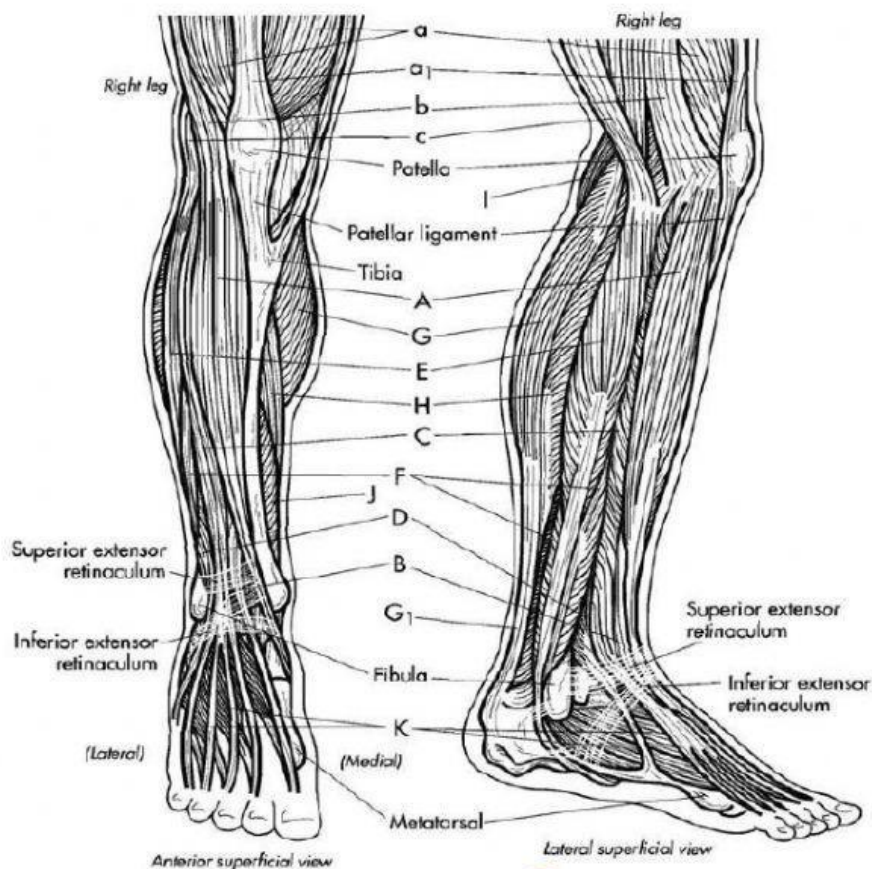

Biceps femoral

Tibial anterior

Gastrocnemio

Sóleo