Зүрхний дотоод бүтэц



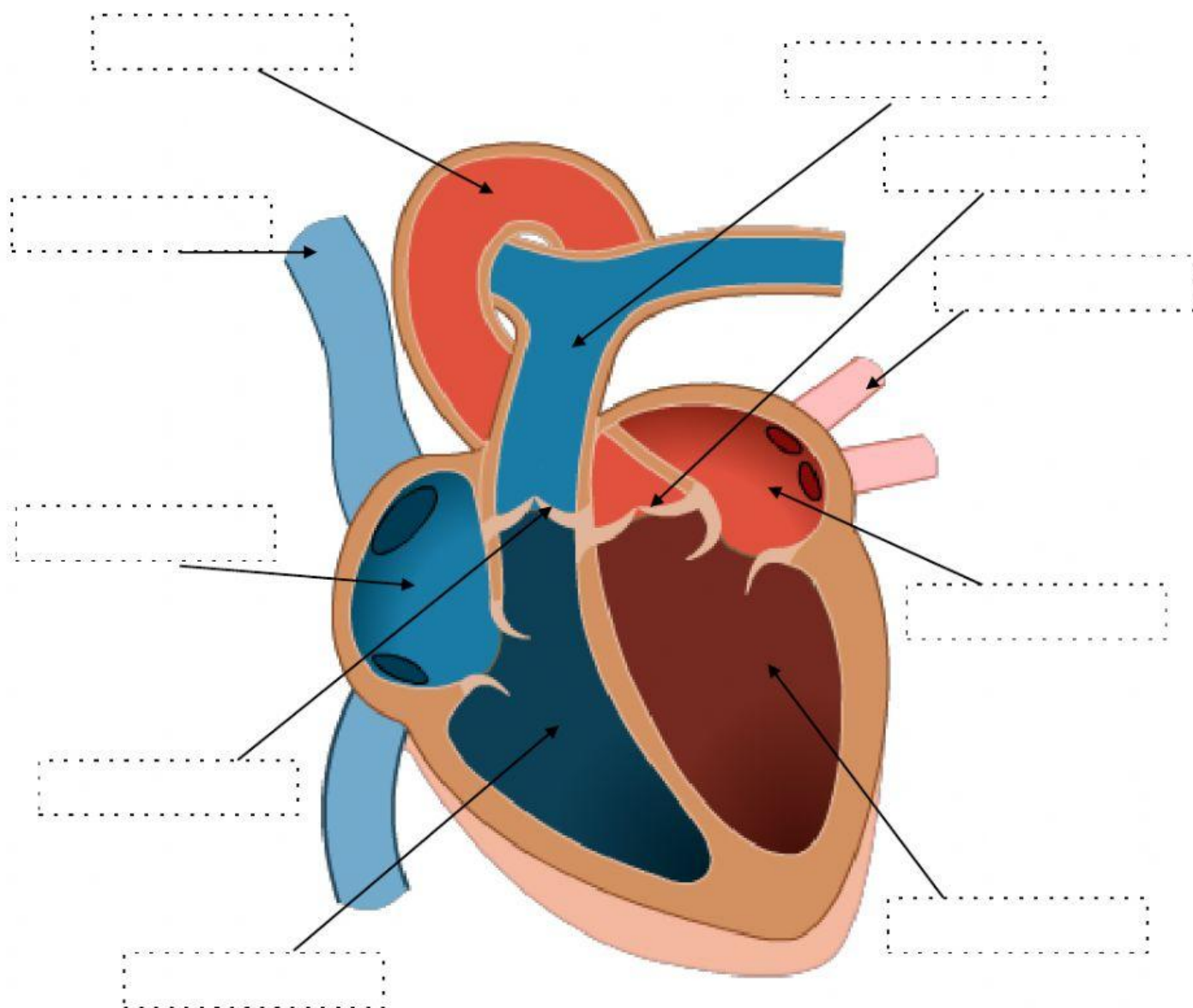

Гол судас

Дээд хөндийн вен

Доод хөндийн вен

Баруун ховдол

Зүүн ховдол

Зүүн тосгуур

Баруун тосгуур

Тал саран
хавхлаг

Артер

Вен