Disección de un corazón de 4 cámaras
Corazón de *Sus scrofa* L. var. *domestica*



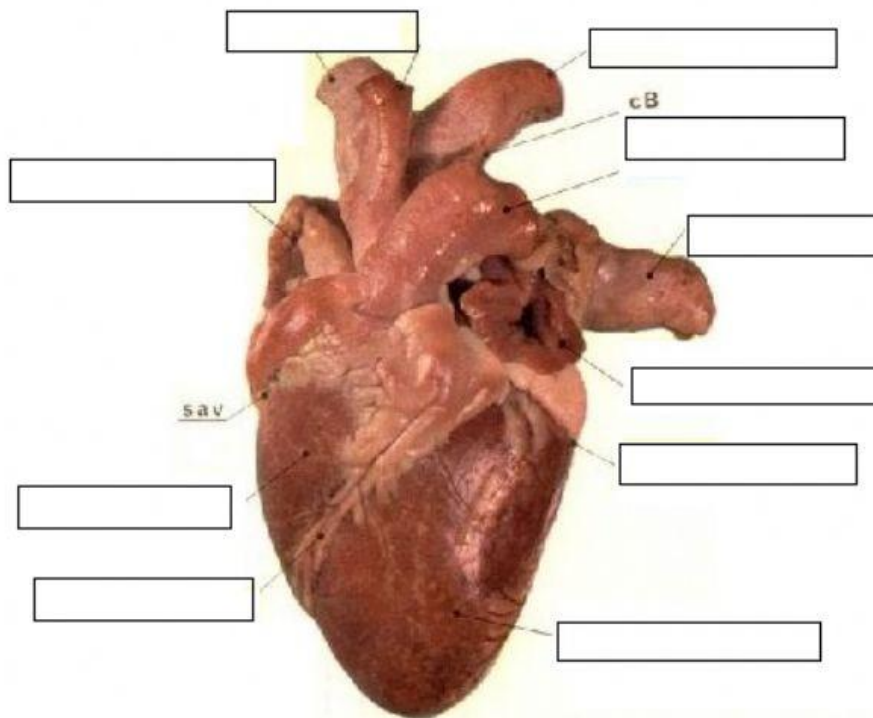

Surco aurículo-ventricular

CARA ANTERIOR

Ventrículo derecho

Arteria pulmonar

Arteria aorta

Aurícula derecha

Vena cava inferior

Ventrículo izquierdo

Aurícula izquierda

Vena cava superior

Surco anterior