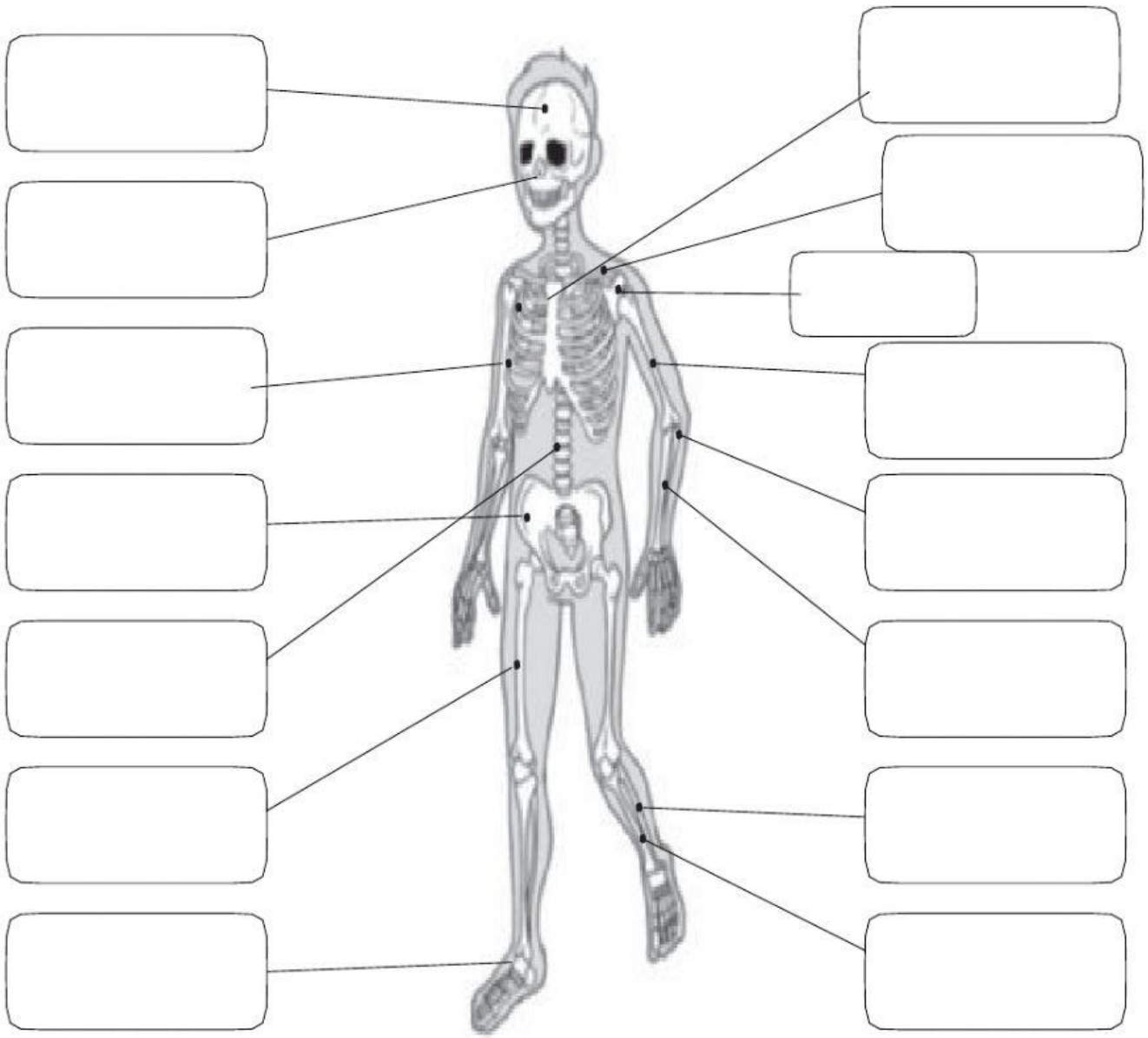
APARATO LOCOMOTOR: EL ESQUELETO



Frontal	Nasal	Omóplato	Húmero	Clavícula
Radio	Cúbito	Esternón	Costillas	Columna vertebral
Pelvis	Fémur	Tibia	Peroné	Tarso

LIVEWORKSHEETS