APARATO REPRODUCTOR MASCULINO Y FEMENINO

Aparato reproductor femenino



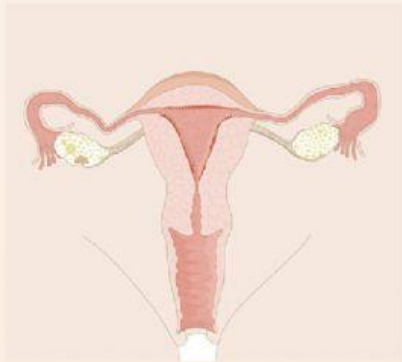

Aparato reproductor masculino



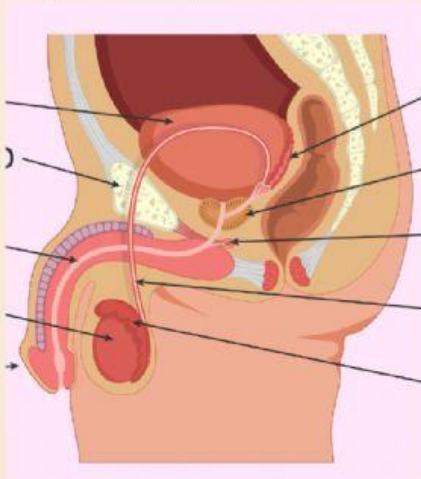

testículos
conductos
próstata
pene
espermatozoides
glándula

clítoris
matriz
ovarios
labios
tubos
labios
vagina
vulva