

Tarik jawapan yang betul ke kotak a,b,c

Tulang kaki

Tulang tangan

Lengkungan pektoral

### Rangka apendaj Appendicular skeleton



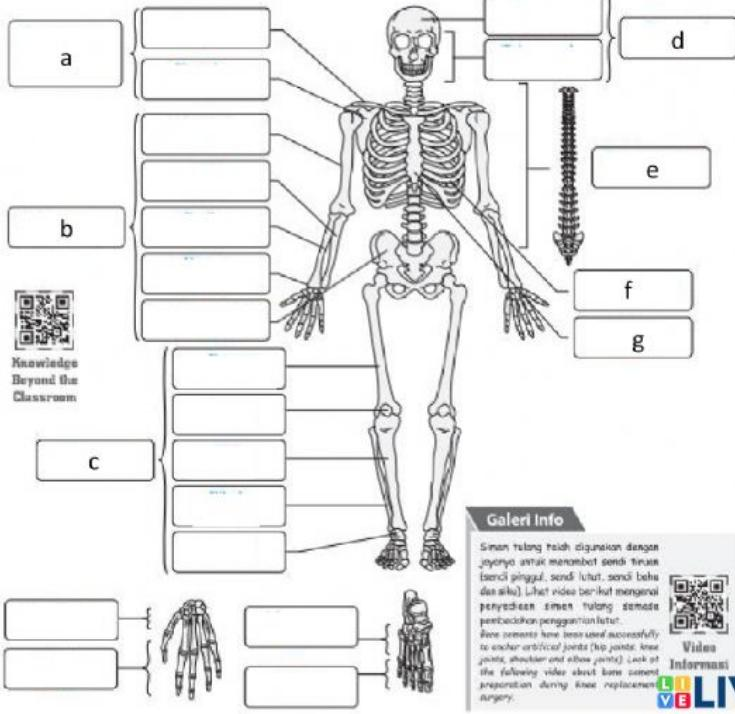

### Rangka paksi Axial skeleton

Tarik jawapan yang betul ke kotak d,e,f,g

Sternum

Tulang rusuk

Tengkorak

Turus vertebra

### Galeri Info

Semen tulang telah digunakan dengan jaya untuk mengelupas sendi tiruan (sendi pinggul, sendi lutut, sendi bahu dan alia). Lihat video berikut mengenai penyelatan semen tulang semasa persiapankan pengangkaman lutut.

These cements have been used successfully to anchor artificial joints (hip joints, knee joints, shoulder and elbow joints). Look at the following video about bone cement preparation during knee replacement surgery.



Videos  
Informasi

LIVEWORKSHEETS