O recuncho de Manísa

SISTEMA ESQUELÉTICO



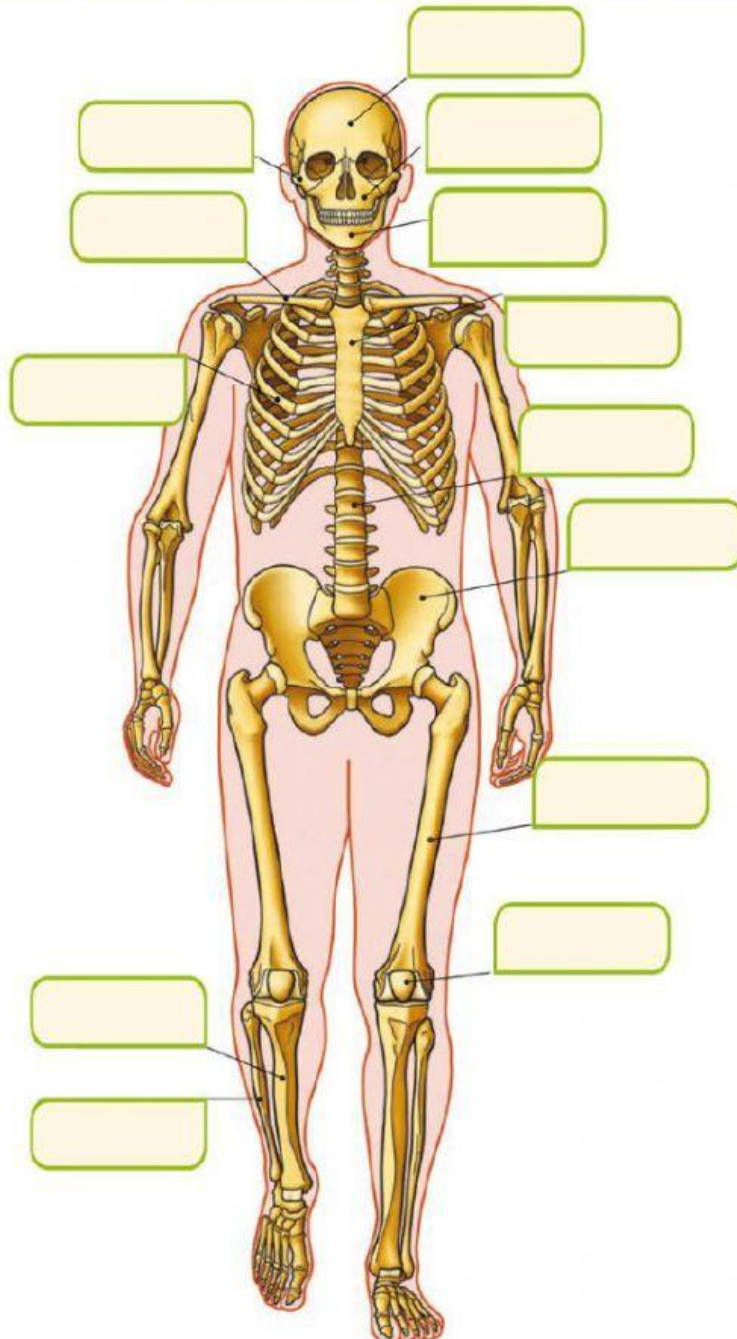

vértebra

maxilar superior

maxilar inferior

rótula

frontal

esterno

fémur

pelve

clavícula

tibia

costela

peroné

malar