Εικ. 5.1 Το πεπτικό σύστημα



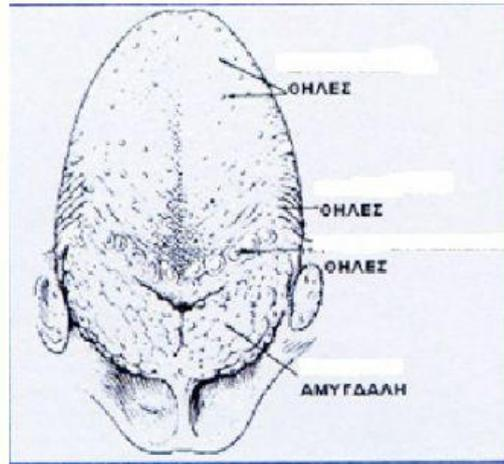

Εικ. 5.3 Οι θηλές της γλώσσας



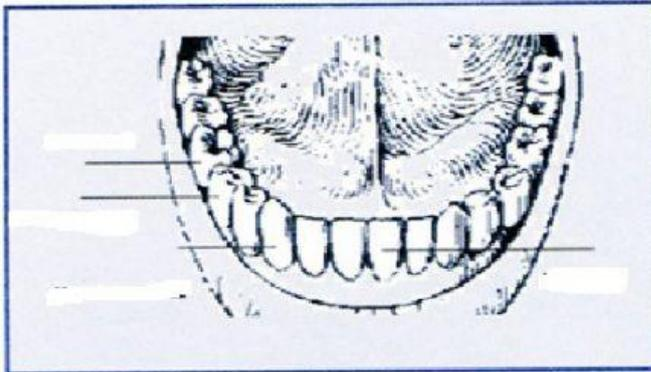

Εικ. 5.4 Τα δόντια



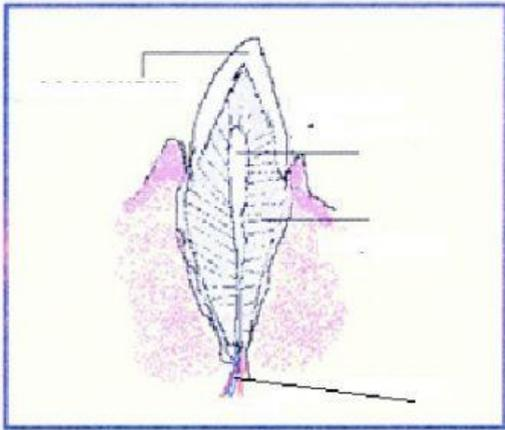

Εικ. 5.5 Η κατασκευή των δοντιών



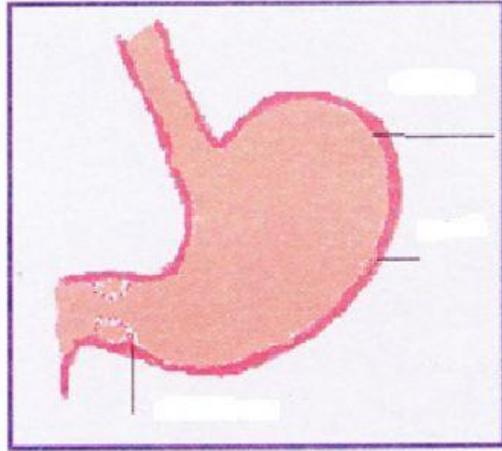

Εικ. 5.7 Το στομάχι



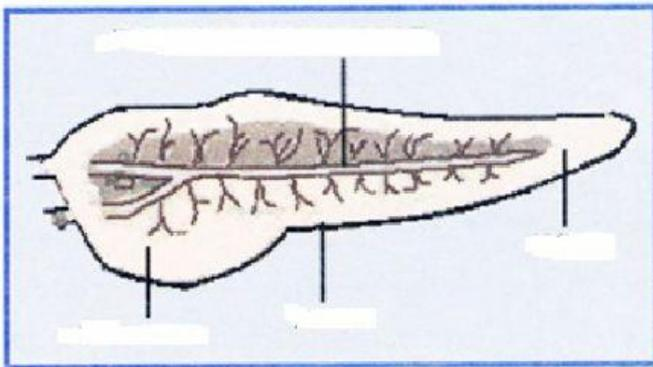

Εικ. 5.12 Το πάγκρεας



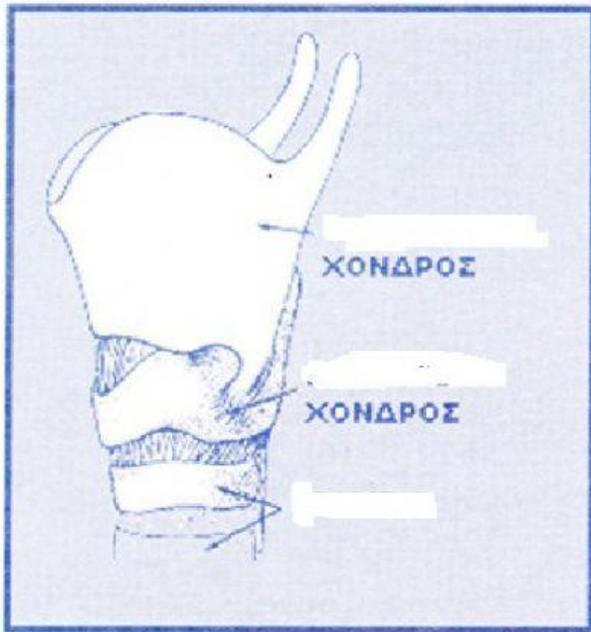

Εικ. 6.3. Ο λάρυγγας



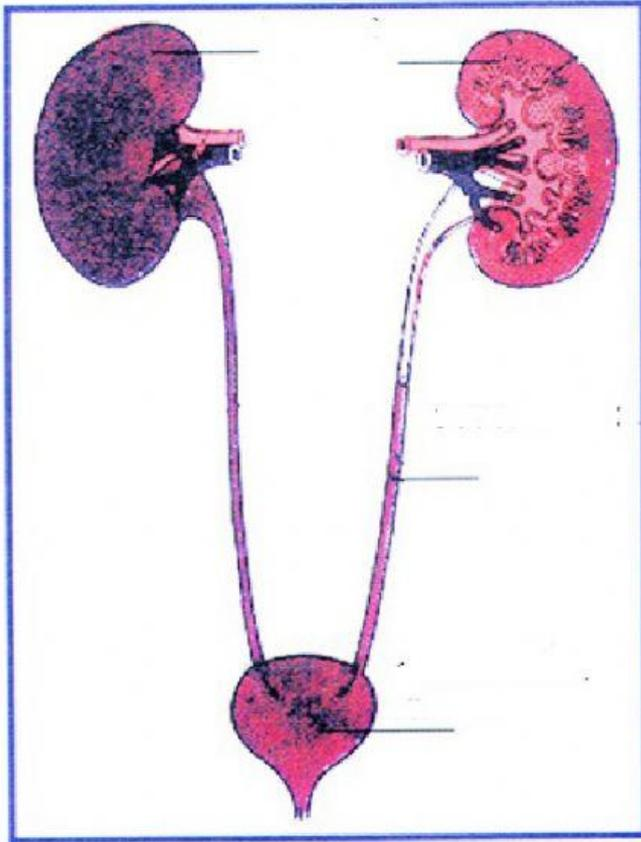

Εικ. 7.1 Το ουροποιητικό σύστημα



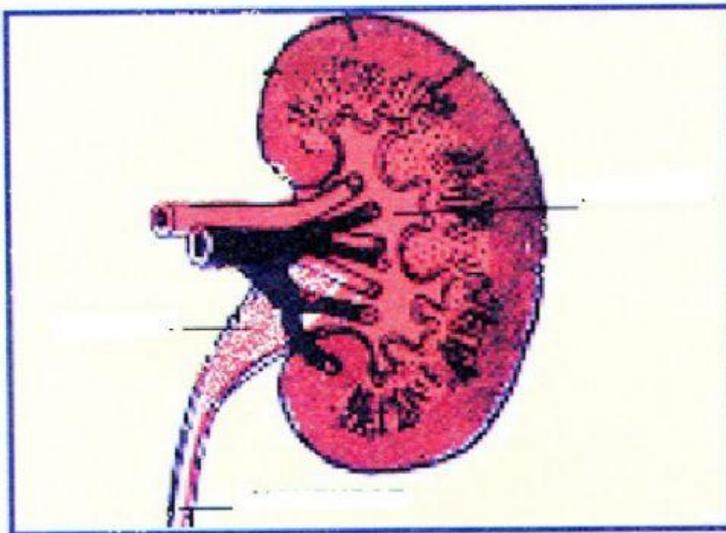

Εικ. 7.2 Ο νεφρός



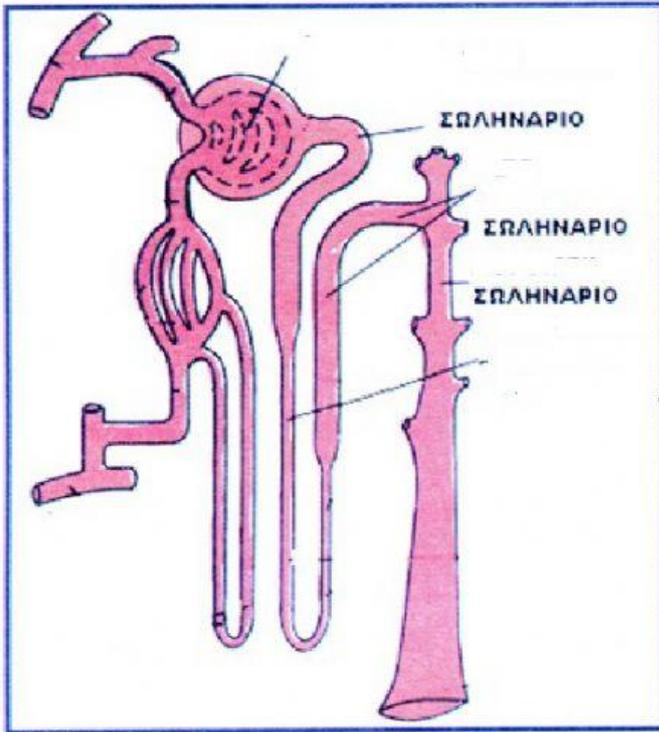

Εικ. 7.3 Ο νεφρώνας



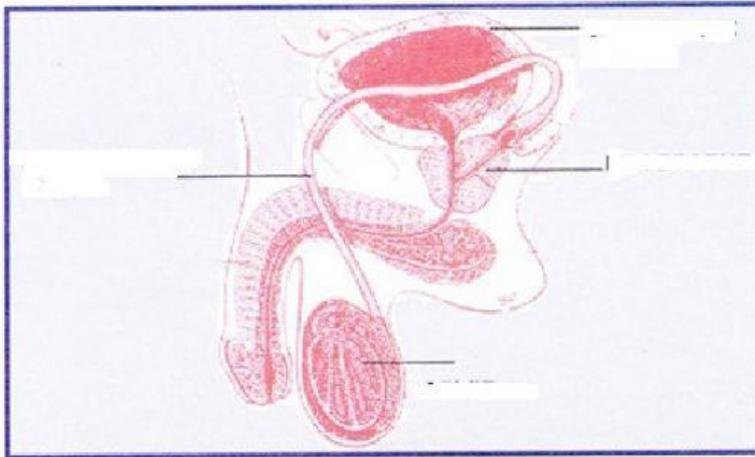

Εικ. 8.1 Το γεννητικό σύστημα του άνδρα



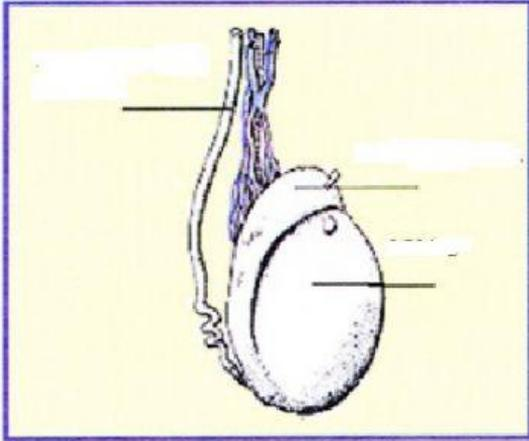

Εικ. 8.20 όρχις



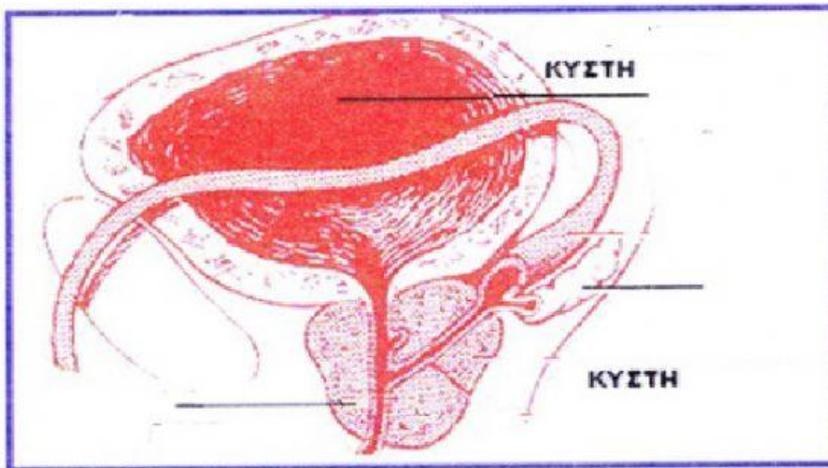

Εικ.8.30 προστάτης αδένας και η σπερματοδόχος κύστη



Εικ. 8.4 Το σπερματοζώριο



Εικ. 8.5 Το γεννητικό σύστημα της γυναίκας



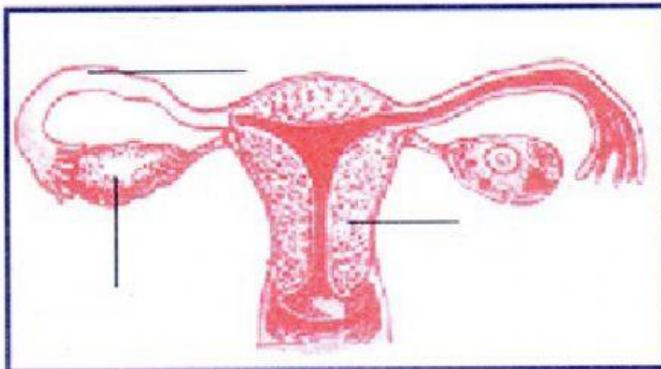

Εικ.8.6 Τα έσω γεννητικά όργανα της γυναίκας



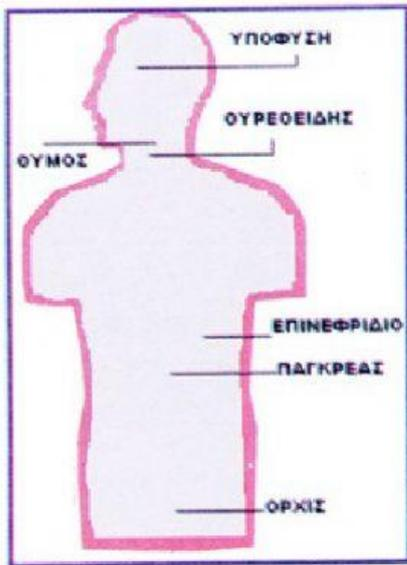

Εικ. 9.1 Το ορμονικό σύστημα



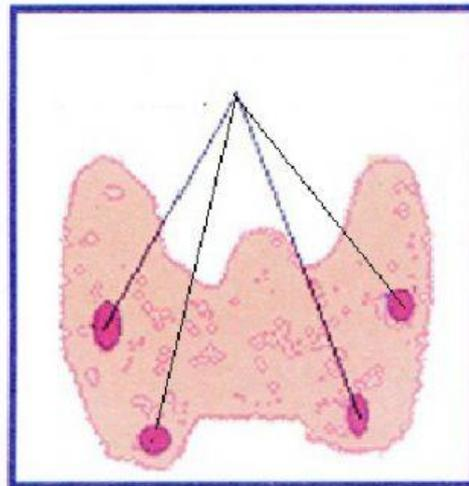

Εικ. 9.2 Ο θυρεοειδής αδένας και οι παραθυρεοειδείς αδένες