STRUKTUR & FUNGSI JANTUNG

Perhatikan dinding atrium dan ventrikel dalam rajah jantung di bawah yang dipetik dan diubah suai daripada laman web: [TP4/KSAT](http://daisypuri.blogspot.com/2011/01/internal-structure-of-heart.html)
Observe the walls of the atria and ventricles in the diagram of the heart below that is extracted and adapted from the website:

<http://daisypuri.blogspot.com/2011/01/internal-structure-of-heart.html>



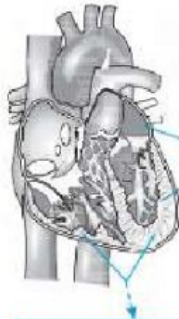

(a) Mengapakah dinding ventrikel lebih tebal daripada dinding atrium?
Why is the wall of the ventricle thicker than the atrium?

Ventrikel mengepam darah _____
 _____.

(b) Mengapakah dinding ventrikel kiri lebih tebal daripada dinding ventrikel kanan?
Why is the wall of the left ventricle thicker than the wall of the right ventricle?

Dalam ventrikel kiri, _____ yang lebih tinggi diperlukan untuk mengepam darah ke _____ badan. Ventrikel kanan hanya mengepam darah ke _____.

Lengkapkan peta alir untuk menunjukkan peredaran darah dalam badan manusia.
Complete the flow map to show the blood circulation in the humans body. [TP2](#)

