

Практичне заняття №23

Дата _____

Тема: Анатомія органів чуття. Орган слуху та рівноваги.

Мета:

Знати: топографію та будову органу слуху: зовнішнє вухо (вушна раковина, зовнішній слуховий хід); середнє вухо (барабанна порожнина, слухові кісточки, слухова труба); внутрішнє вухо (кістковий лабіринт, перетинчастий лабіринт).

Вміти:

1. Розрізняти та демонструвати зовнішнє, середнє, внутрішнє вухо та анатомічні утвори, що там містяться.
2. Застосовувати анатомічну термінологію.

Хід заняття

Завдання №1

Позначте анатомічні утворення зовнішнього, середнього та внутрішнього вуха.



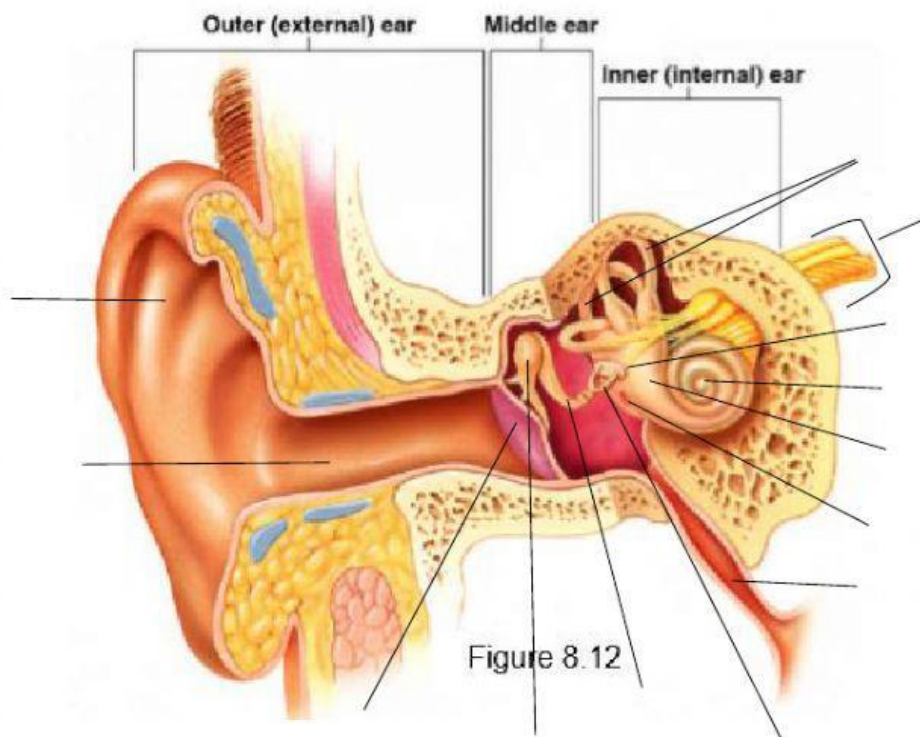

Завдання №2

Позначте анатомічні утворення завитки:

- волоскові клітини
- покривну мембрану
- базилярну мембрану
- завиткову протоку
- спіральний орган (Кортіів орган)



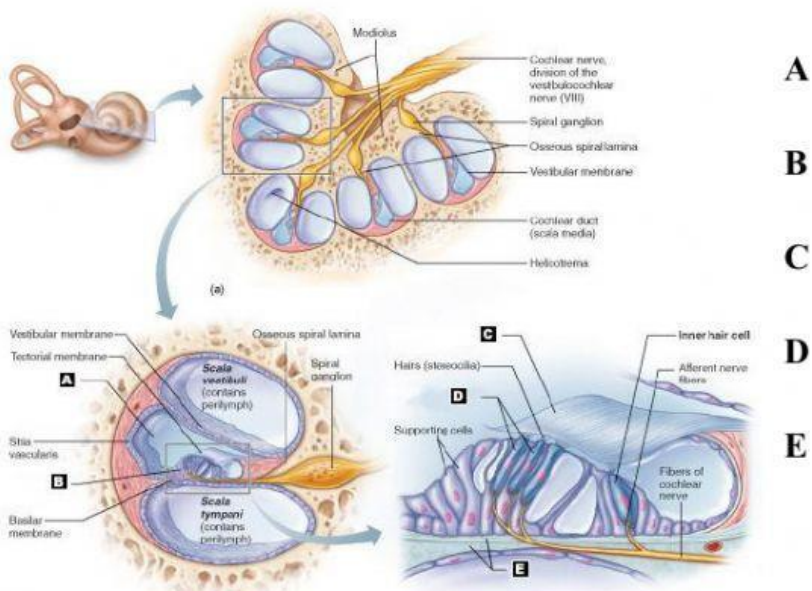

Завдання №3:

Позначте анатомічні утворення внутрішнього вуха.



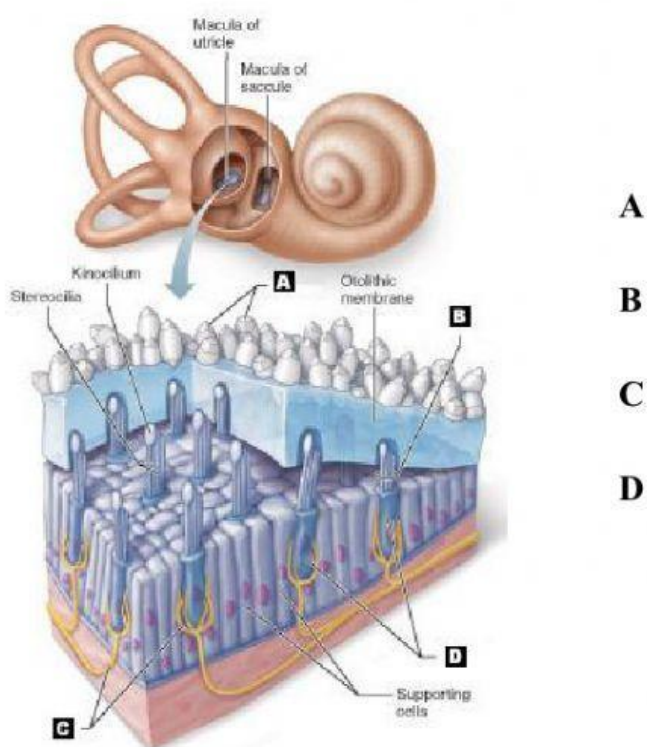

Висновок: