Human Heart Structure

โครงสร้างหัวใจมนุษย์



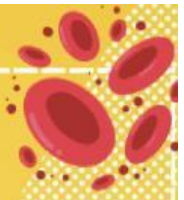

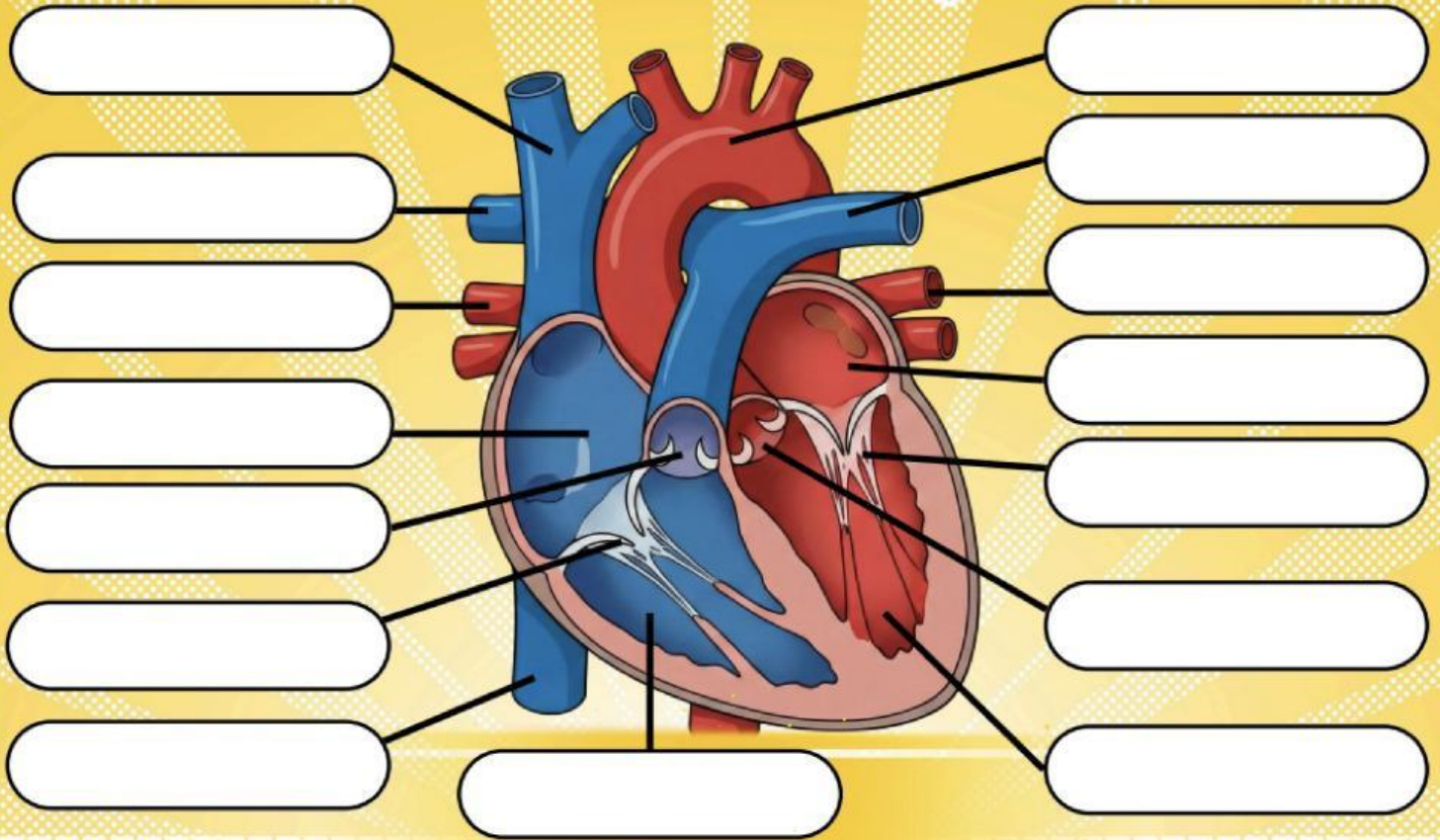

ซูพีเรียเวนาคา

อินฟีเรียเวนาคา

เอเทรียมขวา

เอเทรียมซ้าย

เวนทริเคิลขวา

เวนทริเคิลซ้าย

พัลโมนารีอาร์เทอร์ขวา

พัลโมนารีอาร์เทอร์ซ้าย

พัลโมนารีเวนขวา

พัลโมนารีเวนซ้าย

ลิ้นพัลโมนารีเซมิลูนาร์

ลิ้นเอออร์ติกเซมิลูนาร์

ลิ้นไตรคัสปิด

ลิ้นไบคัสปิด

เอออร์ตา