ชื่อ - นามสกุล : _____ รหัสนักศึกษา : _____

DENTAL CARIES

คำชี้แจง : ให้นำรูปภาพทางด้านขวาใส่ในช่องว่างทางด้านซ้ายที่จำแนกตามตำแหน่งของโพรงฟันที่จะทำการเตรียม (G.V. Black's classification) ให้ถูกต้อง

Class I simple	Class I compound
Class I other surface	Class II
Class III	Class IV
Class V	Class VI



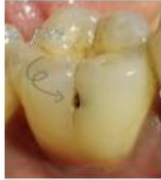

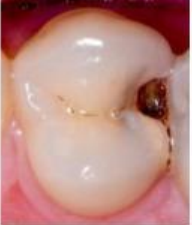

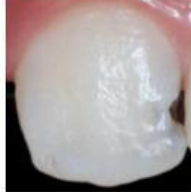

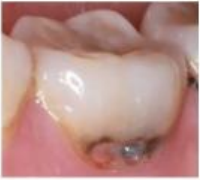

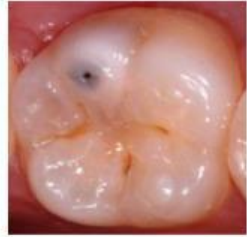

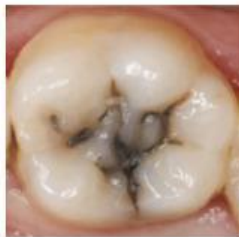

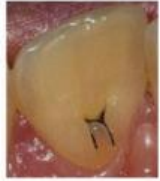

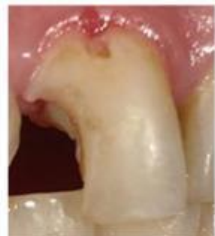

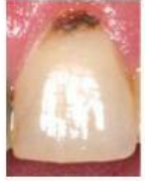

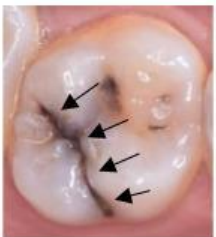

ชื่อ - นามสกุล : _____ รหัสนักศึกษา : _____

DENTAL CARIES

คำชี้แจง : ให้จับคู่คำศัพท์และความหมายหรือนิยามของฟันผุแบบต่าง ๆ ให้ถูกต้อง

** เขียนเฉพาะตัวอักษรภาษาอังกฤษ

A. Caries-infected dentin	B. Arrested caries	C. Recurrent caries
D. Rampant caries	E. Initial caries	F. Residual caries
G. Hidden caries	H. Root caries	I. Caries-affected dentin

- _____ รอยโรคฟันผุที่มีการลุกลามอย่างรวดเร็ว มักพบในเด็กเล็กที่กินนมจากขวดนอนเลย
- _____ รอยโรคฟันผุที่หลงเหลืออยู่ภายหลังการเตรียมโพรงฟันเพื่อการบูรณะ
- _____ รอยโรคฟันผุซ้ำที่เกิดขึ้นบริเวณรอยต่อระหว่างผิวฟันและวัสดุบูรณะ
- _____ เนื้อฟันที่มีการแทรกซึมของเชื้อจุลินทรีย์ ซึ่งเป็นเนื้อฟันที่เปื่อยยุ่ย
- _____ รอยโรคฟันผุระยะเริ่มแรกในชั้นเคลือบฟัน พบเป็นรอยขาวทึบ (opaque chalky white)
- _____ รอยโรคฟันผุบริเวณผิวรากฟัน มักพบในผู้ที่มีน้ำลายน้อย
- _____ รอยโรคฟันผุซึ่งซ่อนอยู่ข้างใต้หรือมองไม่เห็นจากผิวเคลือบฟัน
- _____ รอยโรคฟันผุที่เกิดขึ้นในสภาวะที่มีกลไกการป้องกันการดำเนินของโรค มีการละลายของแร่ธาตุในฟันเกิดขึ้นซ้ำ และมีการสะสมแร่ธาตุกลับคืน

ชื่อ - นามสกุล : _____ รหัสนักศึกษา : _____

DENTAL CARIES

คำชี้แจง : ให้จับคู่คำศัพท์และความหมายหรือนิยามของฟันผุด้านบดเคี้ยวที่จำแนกตาม ICDAS II ให้ถูกต้อง

ฟันมีลักษณะทึบแสง และ/หรือ ฟันมีการเปลี่ยนสีเป็นสีน้ำตาล เป็นบริเวณกว้างมากกว่าหลุมและร่องฟันปกติ โดยมีการแตกหักหรือสูญเสียโครงสร้างของชั้นเคลือบฟัน ไม่เห็นถึงชั้นเนื้อฟัน

ICDAS
code 1

หากมีการเป่าฟันให้แห้งอย่างต่อเนื่องเป็นเวลาอย่างน้อย 5 วินาที จะพบลักษณะฟันมีความทึบแสงหรือมีสีเปลี่ยนแปลงไป เป็นสีขาวหรือสีน้ำตาล

ICDAS
code 2

พบเงาดำหรือการเปลี่ยนสีของชั้นเนื้อฟัน โดยอาจมีหรือไม่มีการแตกหักหรือสูญเสียโครงสร้างของชั้นเคลือบฟันร่วมด้วย โดยลักษณะเงาดำจะตรวจพบได้ง่ายเมื่อฟันอยู่ในสภาวะเปียก

ICDAS
code 3

เมื่อตรวจฟันทั้งในสภาวะเปียกหรือแห้ง จะพบฟันมีลักษณะทึบแสง และ/หรือ ฟันมีการเปลี่ยนสีเป็นสีน้ำตาล เป็นบริเวณกว้างมากกว่าหลุมและร่องฟันปกติ

ICDAS
code 4

พบการสูญเสียโครงสร้างฟันชัดเจน โดยโพรงฟันจะมีความลึกและกว้าง มองเห็นเนื้อฟันชัดเจน จะพบรอยโรคมี่ขนาดใหญ่กว่าครึ่งของด้านบดเคี้ยว หรืออาจทะลุถึงโพรงประสาทฟัน

ICDAS
code 5

ฟันผุเป็นรูหรือโพรง โดยเคลือบฟันมีลักษณะขาวขุ่นหรือมีการเปลี่ยนสี ร่วมกับเห็นเนื้อฟันที่อยู่ข้างใต้

ICDAS
code 6