

Fitxa de treball de classificació de teixits corporals

Etiqueta cada imatge amb la inicial^a del teixit que correspon

M: Teixit muscular

E: Teixit epitelial

C: Teixit connectiu

N: Teixit nerviós



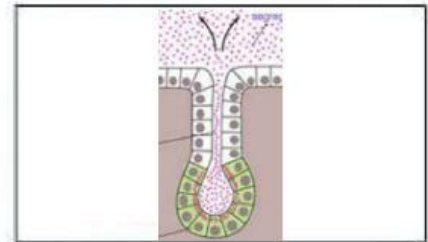

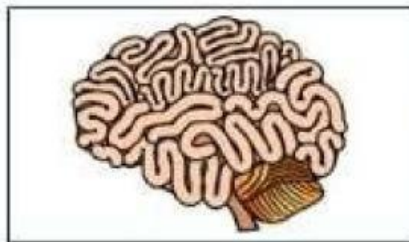

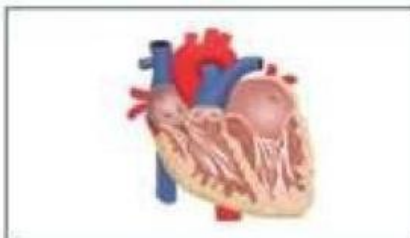

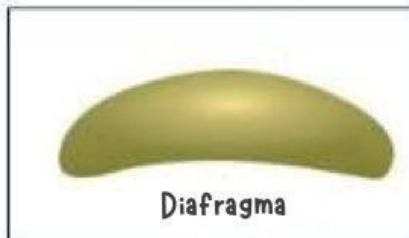

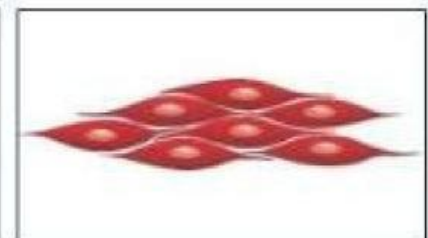

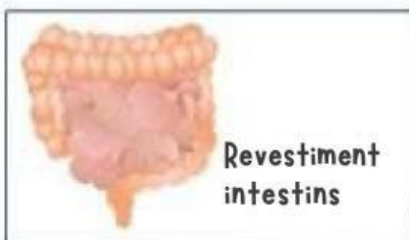

Full de treball de classificació de teixits corporals

Instruccions Arrossega les descripcions amb la descripció que coincideix.

teixit connectiu	teixit muscular
teixit nerviós	teixit epitelial

Les cèl·lules de la pell estan fetes d'això	Miòcit	fibroblast
Os	Sang	funció : sustentació i unió
Cardíac	cartílag	Adipòsit
Esquelètic	transmet l'impuls nerviós	Controla el múscul moviment
Cervell	secreta hormones	Capaç de contraure's
medul·la espinal	Grup més divers	Més abundant
Tendons	Funcions per vincular estructures juntes	Funció: Protecció i formació de barreres
Greix	Permet l'entrada i la sortida de substàncies	Neurona
Pot ser d'una sola capa	Multinucleat	Forma glàndules
Un tipus és "llis"	Línies dels extrems dels ossos	Osteòcit