NOM: _____

DATA: _____

L'ESQUELET



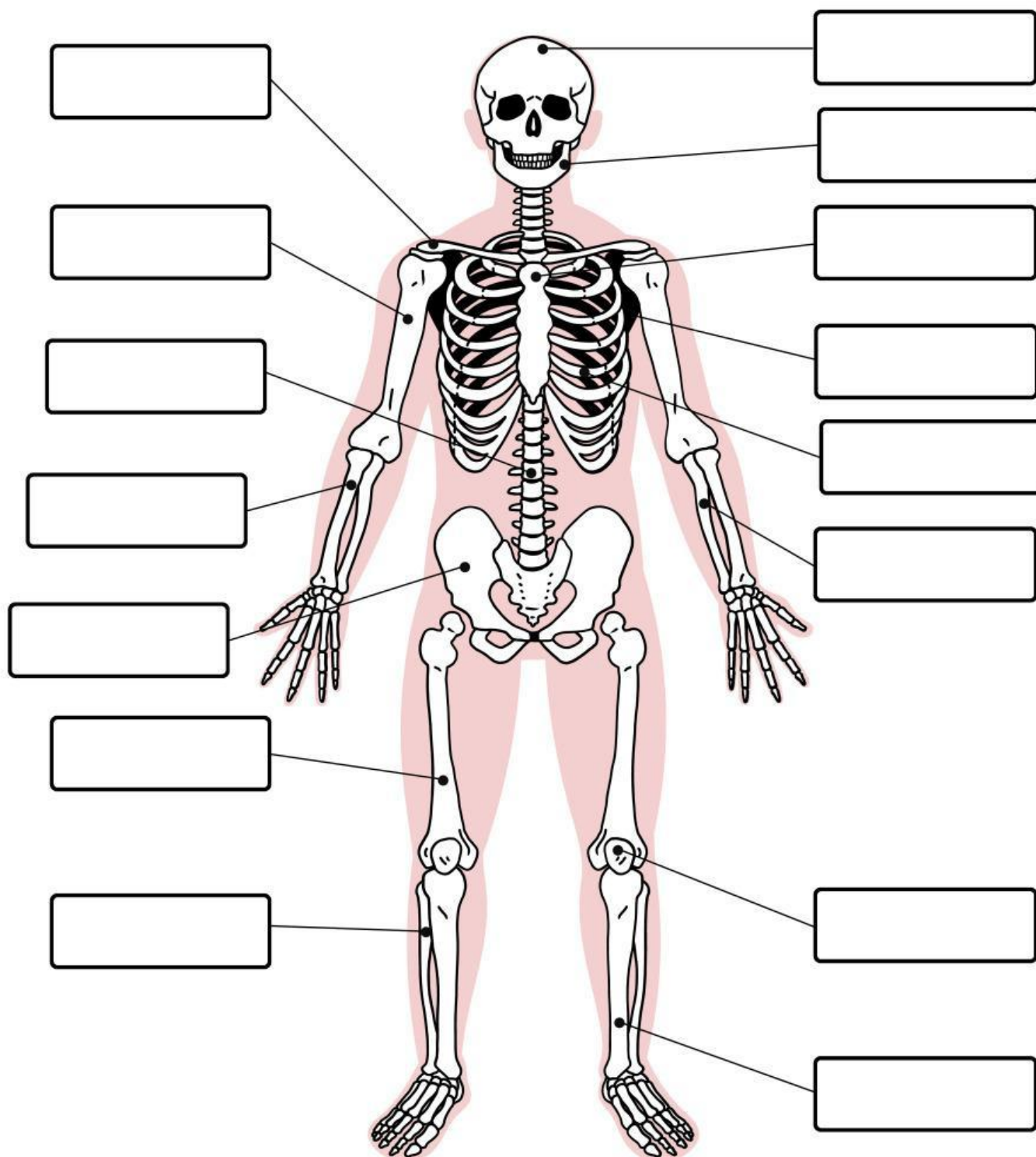

PERONÉ RÓTULA PELVIS CÚBIT TÍBIA OMOPLAT

ESTERN FÈMUR RADI CRANI HUMER

COLUMNA VERTEBRAL COSTELLES CLAVÍCULA MAXIL·LARS