Mũi ngoài:

- Khung xương
- Sụn



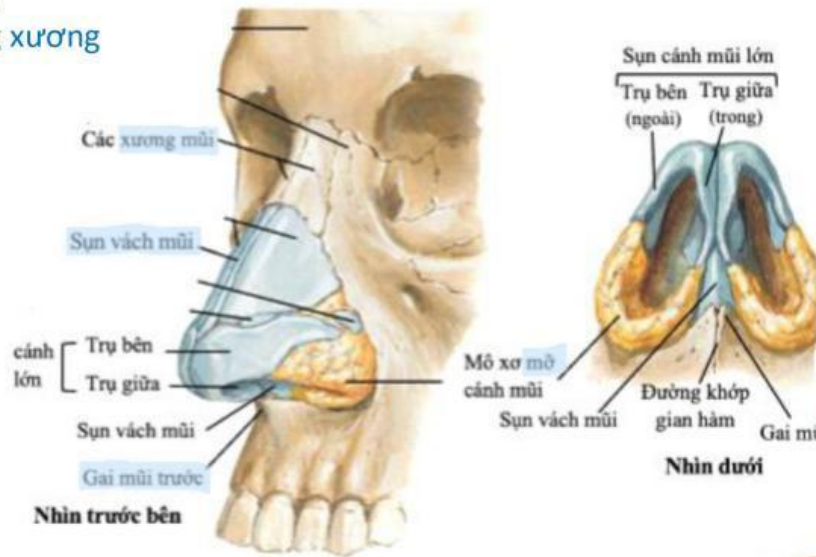

Các xoang cạnh mũi

- Xoang trán
- Xoang hàm trên
- Xoang bướm
- Các tiểu xoang sàng trước, sau

