L'ESQUELET



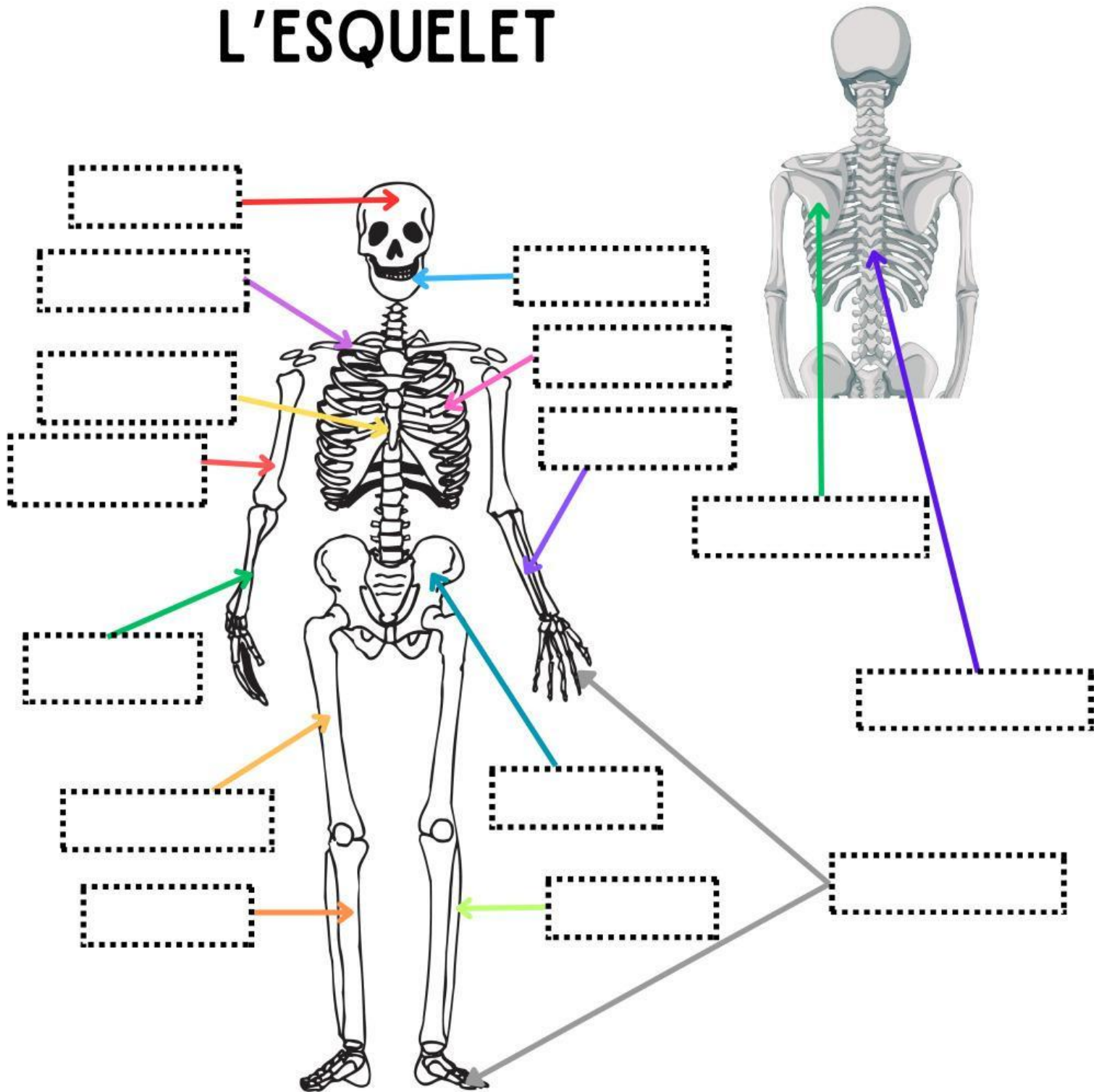

HÚMER

TÍBIA

COSTELLES

CÚBIT

ESTERN

FRONTAL

FALANGES

FÉMUR

CLAVÍCULA

RADI

COLUMNA
VERTEBRAL

OMÒPLAT

PERONÉ

MAXIL·LAR

PELVIS