ESQUELET HUMÀ



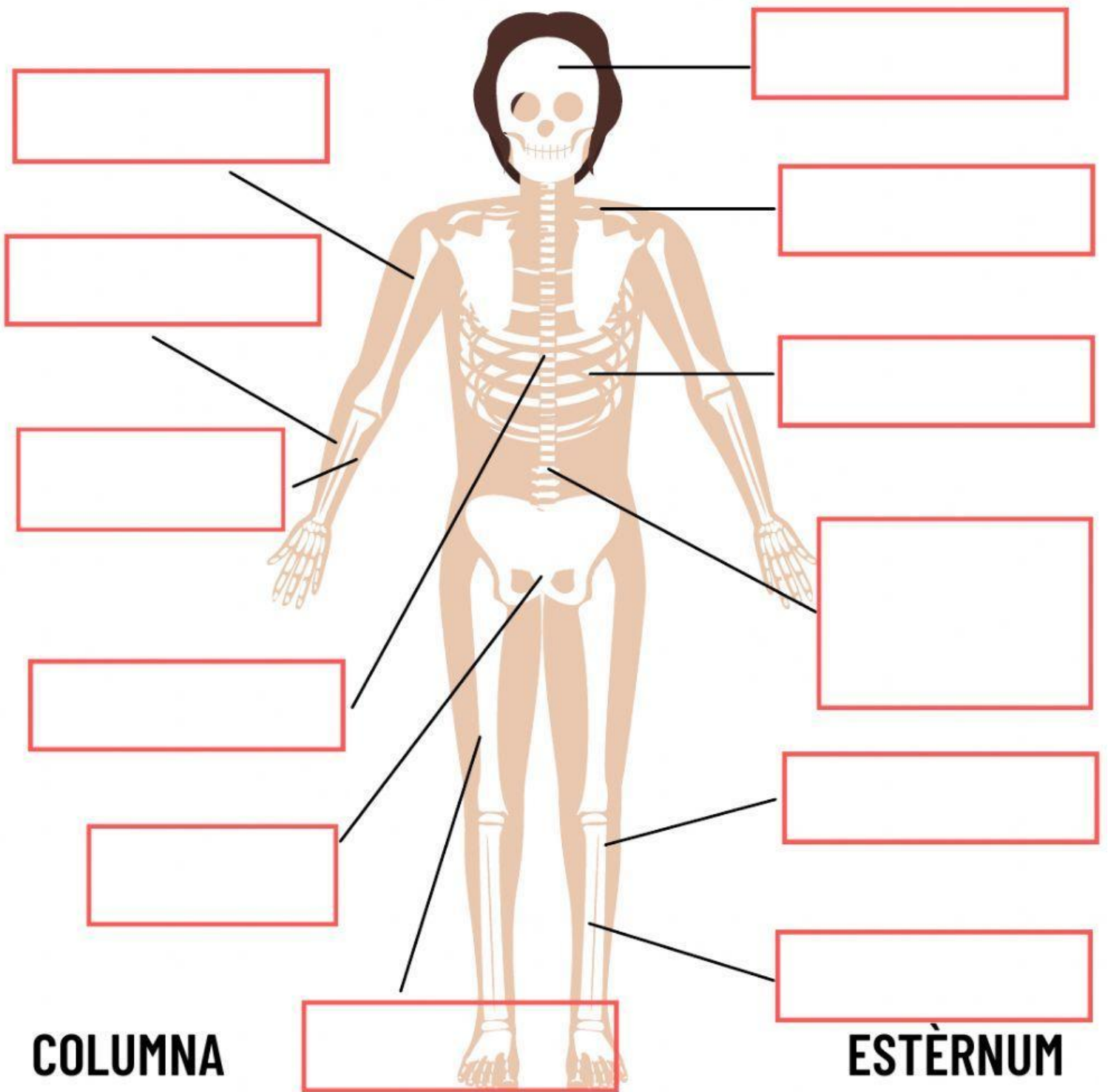

**COLUMNA
VERTEBRAL**

ESTÈRNUM

RADI

COSTELLES

FÈMUR

PERONÉ

CÚBIT

HÚMER

CLAVÍCULA

TÍBIA

PELVIS

CRANI