O ESQUELETO HUMANO



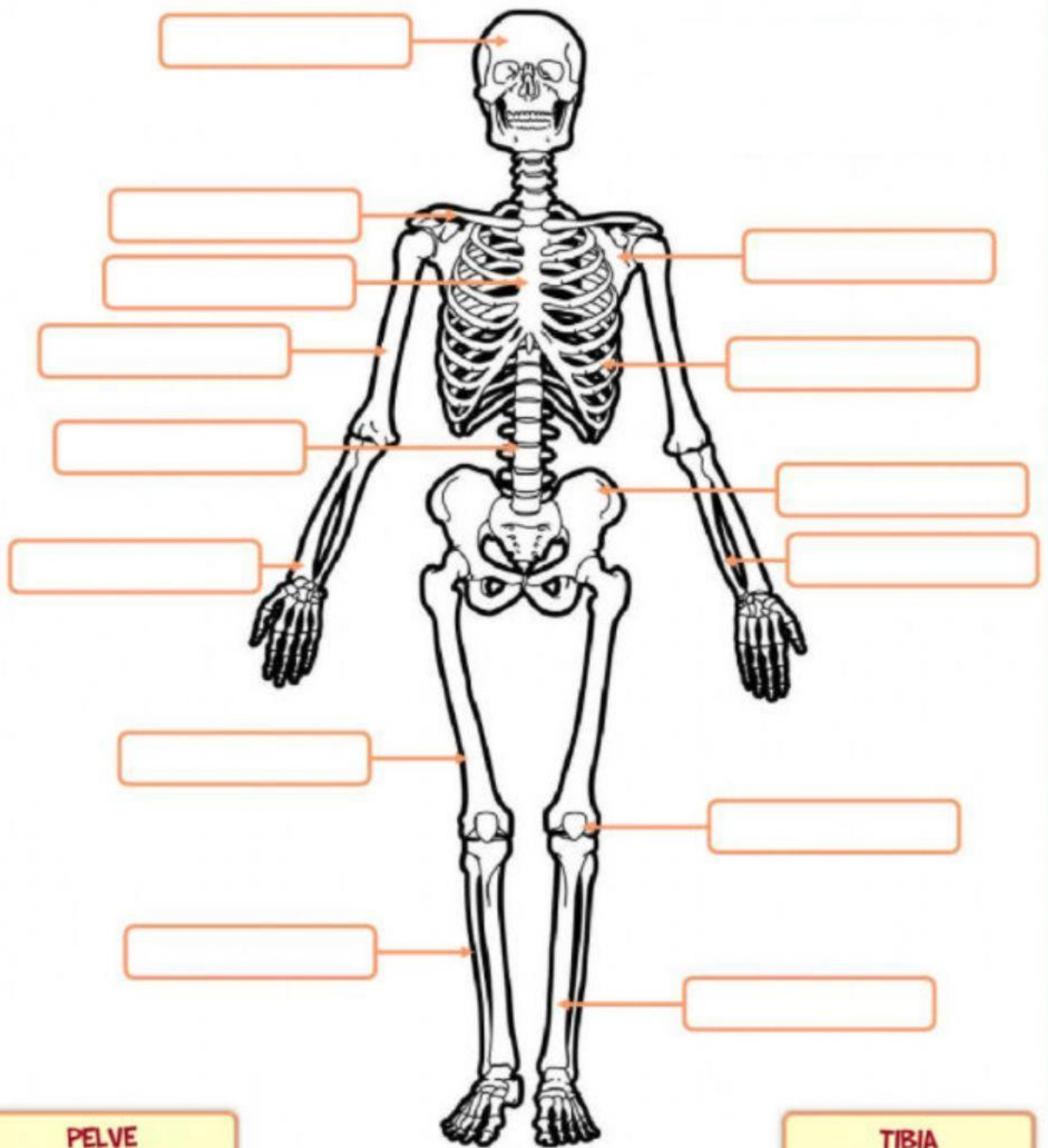

PELVE

TIBIA

CRANIO

RADIO

COLUMNA VERTEBRAL

CÚBITO

ESTERNO

PERONÉ

CLAVÍCULA

OMIPLATA

COSTELAS

FÉMUR

ÚMERO

RÓTULA