1. Perhatikan video berikut ini!



2. Gambar gerakan otot manusia



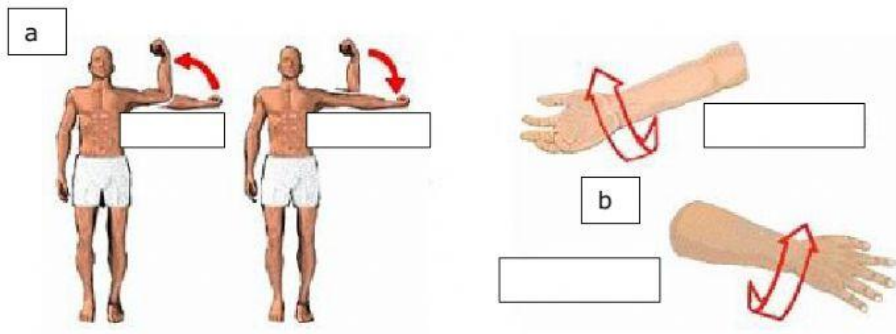

3. Kontraksi otot



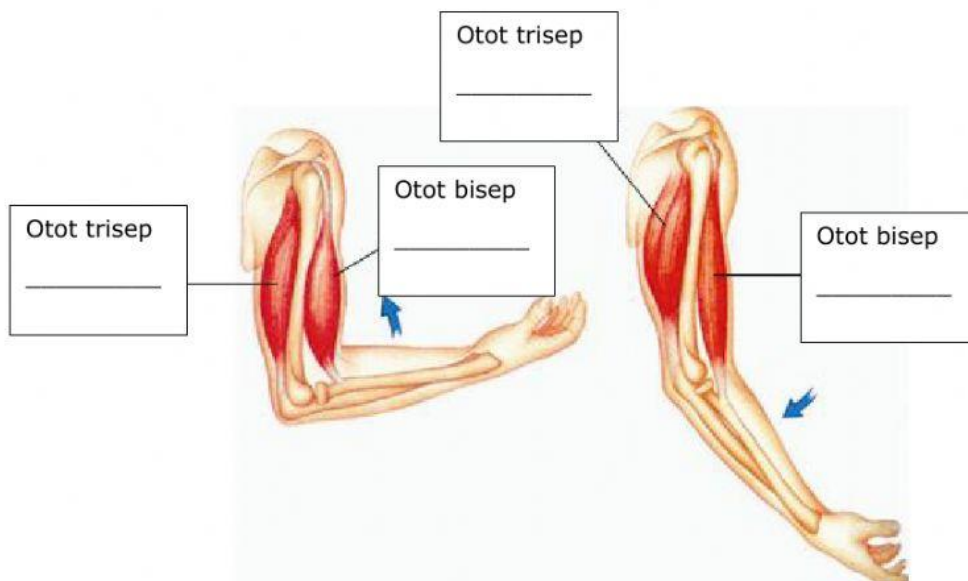

4. Gambar otot manusia



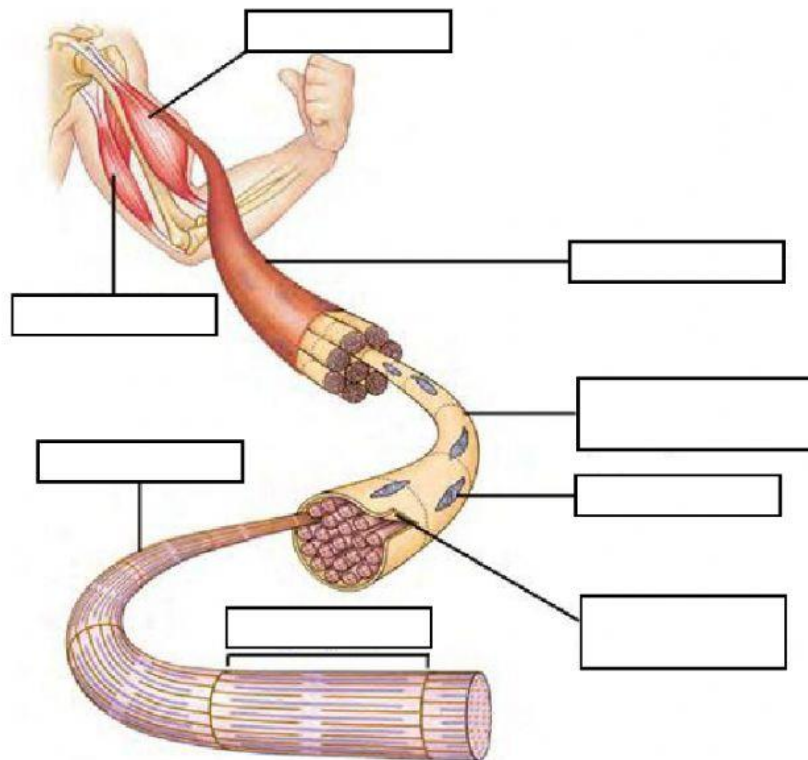

- | | | | |
|------------|--------------|-------------|-----------|
| Sarkolema | Nukleus | Otot trisep | Miofibril |
| Otot bisep | Serabut otot | Sarkomer | Sel otot |

5. Jenis-jenis otot



Otot polos



Otot lurik



Otot jantung

6. Jaringan yang membentuk bagian luar telinga (daun telinga) adalah:

- A. Epitel
- B. Ikat
- C. Otot
- D. Saraf
- E. Lemak

7. Apabila kita makan paha ayam pada ujung tulang sering kita temukan bagian yang berwarna putih dan terasa agak keras ketika dimakan. Bagian tersebut merupakan jaringan:

- A. Otot lurik
- B. Ikat
- C. Tulang keras yang masih muda
- D. Tulang rawan
- E. Otot polos