# ORGAN REPRODUKSI WANITA

Organ reproduksi wanita terbagi atas dua bagian, yaitu bagian dalam dan luar. Organ bagian dalam terbagi menjadi ovarium, oviduk, uterus, dan vagina. Organ wanita bagian luar terdiri atas mons pubis, labium mayor, labium minor, klitoris, dan hymen. Supaya kamu lebih paham, silahkan klik link dibawah ini!

- A. Pasangkan bagian organ dengan salah satu kotak yang menurut kamu benar dengan cara menarik kotak ke arah yang kamu tuju!



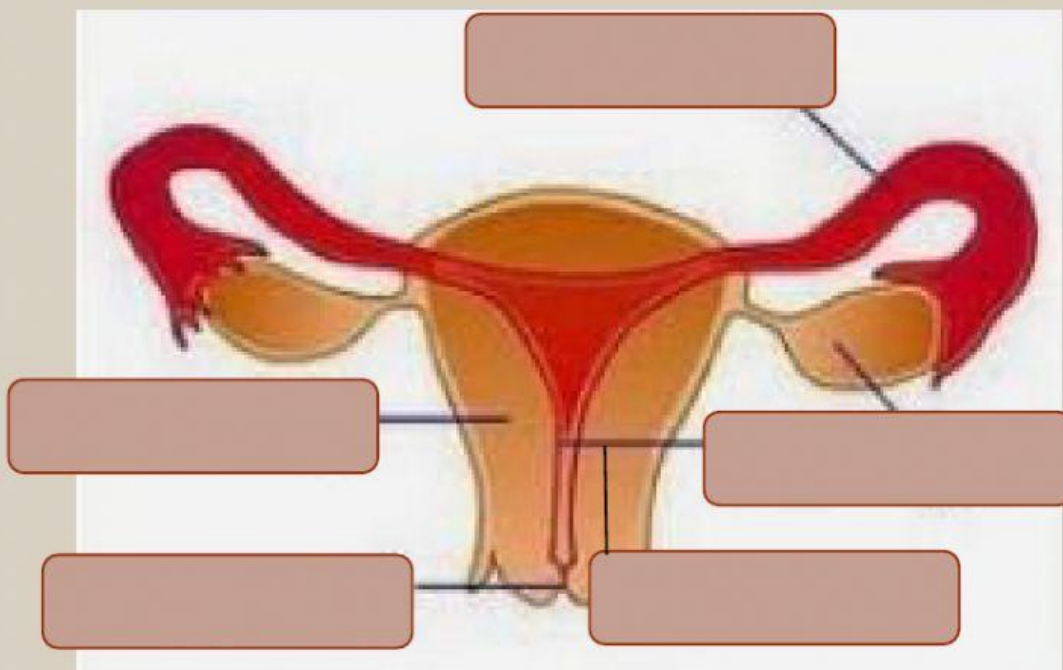

OVARIUM

VAGINA

ENDOMETRIUM

OVIDUK

UTERUS



B. Pasangkan organ perempuan dibawah ini sesuai dengan fungsinya dengan cara menarik garis!

|                |                                                                                    |                                                                                    |                                          |
|----------------|------------------------------------------------------------------------------------|------------------------------------------------------------------------------------|------------------------------------------|
| <b>UTERUS</b>  |    |    | <b>Jalan keluar janin</b>                |
| <b>OVARIUM</b> |    |    | <b>Menghasilkan sel telur</b>            |
| <b>OVIDUK</b>  |    |    | <b>Tempat perkembangan janin</b>         |
| <b>VAGINA</b>  |   |   | <b>Tempat bertemunya sperma dan ovum</b> |

C. Tuliskan hormon-hormon yang terdapat pada wanita berdasarkan fungsinya!

| NO. | HORMON | FUNGSI                           |
|-----|--------|----------------------------------|
| 1.  |        | Menebalkan rahim                 |
| 2.  |        | Perkembangan organ reproduksi    |
| 3.  |        | Melepaskan sel telur (ovum)      |
| 4.  |        | Membentuk folikel pada sel telur |

D. Pilihlah bagian-bagian organ reproduksi dengan benar!

| <b>ORGAN BAGIAN DALAM</b> | <b>ORGAN BAGIAN LUAR</b> |
|---------------------------|--------------------------|
| <b>VAGINA</b>             | <b>UTERUS</b>            |
| <b>ENDOMETRIUM</b>        | <b>VAGINA</b>            |
| <b>LABIUM MINOR</b>       | <b>LABIUM MINOR</b>      |
| <b>LABIUM MAYOR</b>       | <b>LABIUM MAYOR</b>      |
| <b>OVIDUK</b>             | <b>HYMEN</b>             |
| <b>VAGINA</b>             | <b>OVIDUK</b>            |