L'ESQUELET HUMÀ



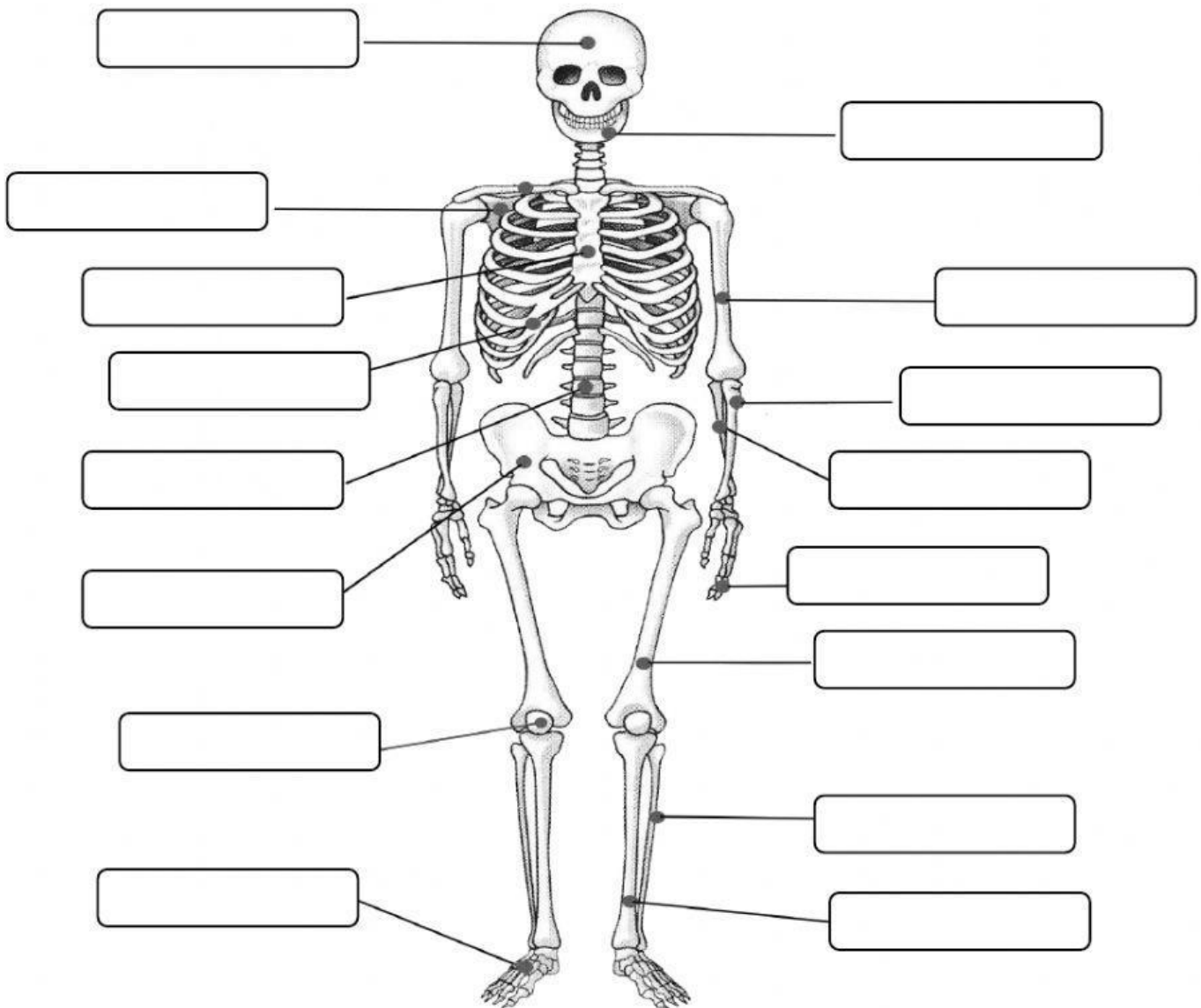

CRANI	MAXIL·LARS	OMÒPLAT	ESTÈRNUM	HÚMER
CÚBIT	RADI	FALANGES	COSTELLES	COLUMNA VERTEBRAL
COXAL	FÈMUR	TÍBIA	PERONÉ	FALANGES
RÒTULA				