БУДОВА ШКІРИ



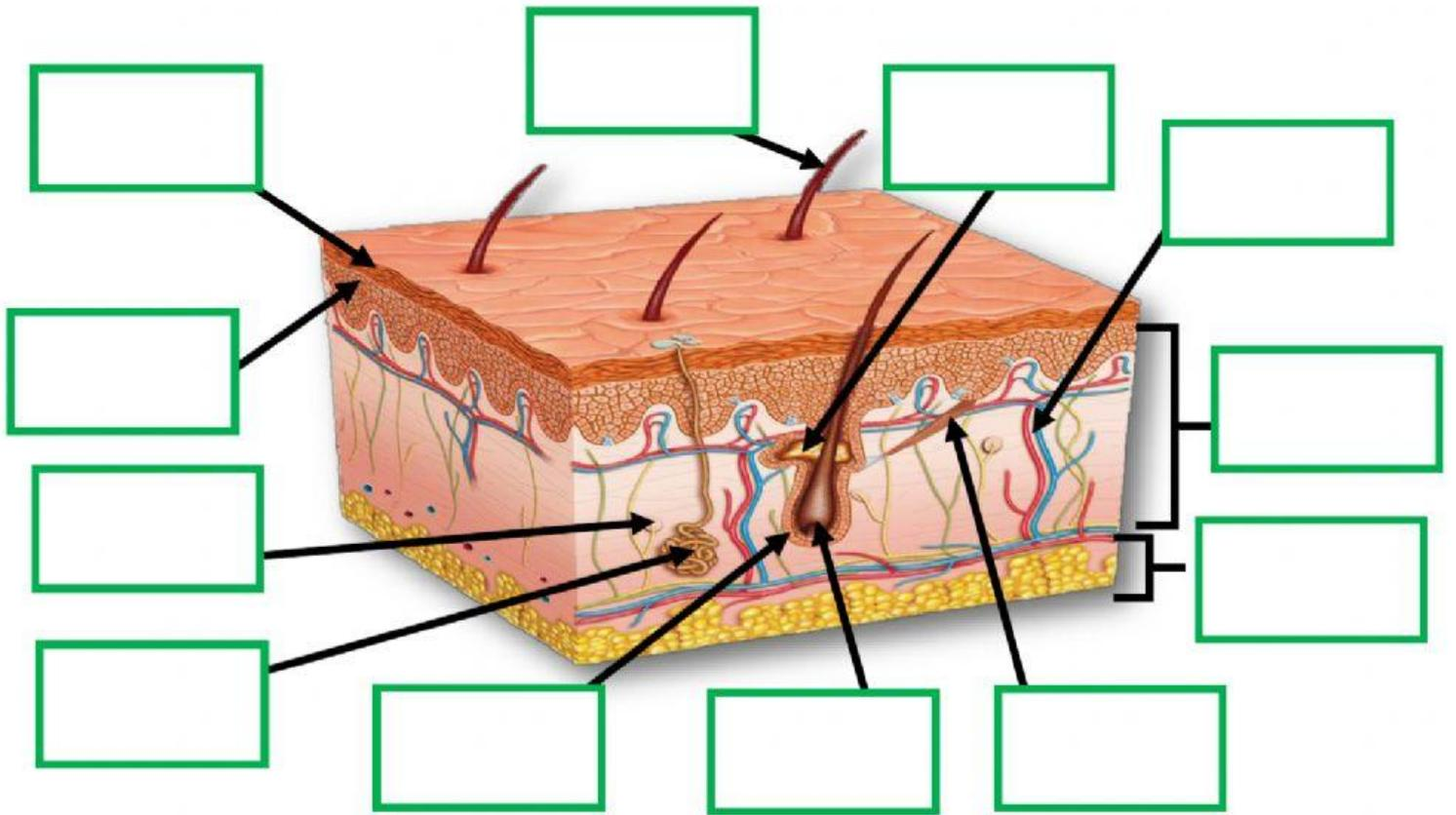

СТРИЖЕНЬ
ВОЛОСИНИ

ЗРОГОВІЛИЙ
ШАР
ЕПІДЕРМІСУ

САЛЬНА
ЗАЛОЗА

КРОВОНОСНІ
СУДИНИ

ДЕРМА

ПОТОВА
ЗАЛОЗА

РОСТКОВИЙ
ШАР

РЕЦЕПТОРИ
ШКІРИ

ПІДШКІРНА
КЛІТКОВИНА

М'ЯЗ
ВОЛОСИНИ

ЦИБУЛИНА
ВОЛОСИНИ

ВОЛОСЯНА
СУМКА