Os ossos do esqueleto



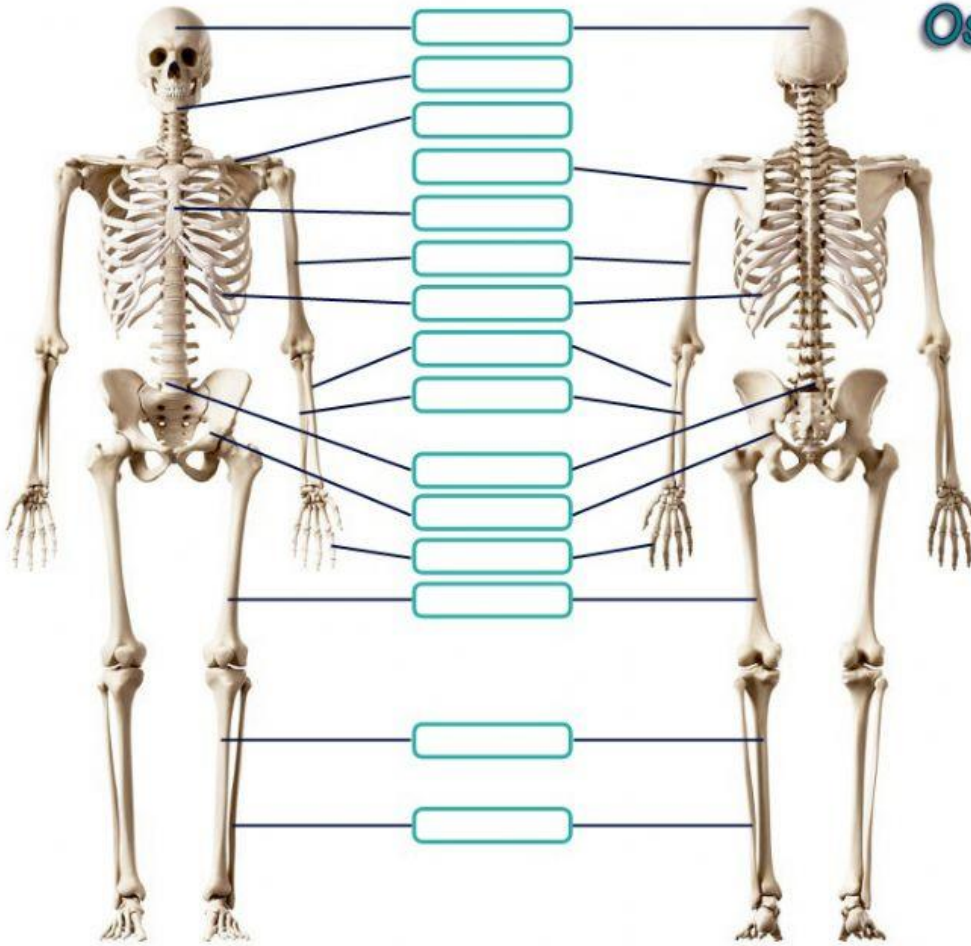

costelas

úmero

tíbia

falanges

crânio

omoplata

fêmur

esterno

cúbito

clavícula

peroné

vértebras

pelve

mandíbula

radio