

Dýchací soustava:

Spojte se správnou částí (spojovaná oblast v obrázku je čtverec/obdélník).

Čichová oblast

Nosní skořepy

Chrupavčitý
podklad nosu

Eustachova
trubice

Jazyk

Jazykka

chrupavka
příklopková



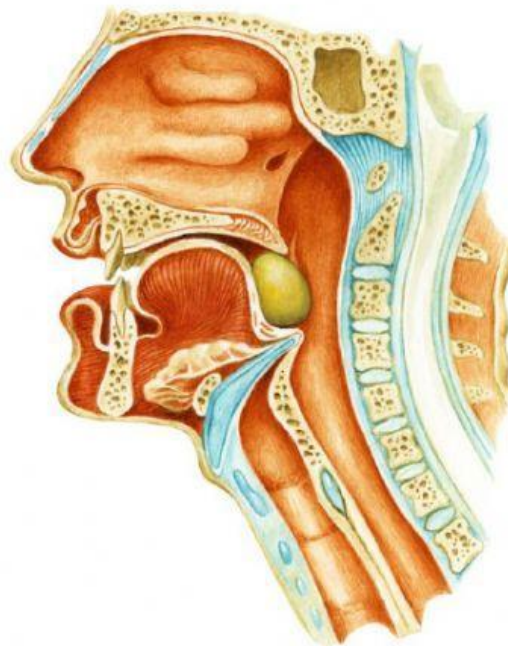

Vedlejší nosní dutina
v kosti klínové

Atlas

Axis

hltan

hrtan

Přiřaďte správné názvy (Modré do modrých políček, zelené do zelených)





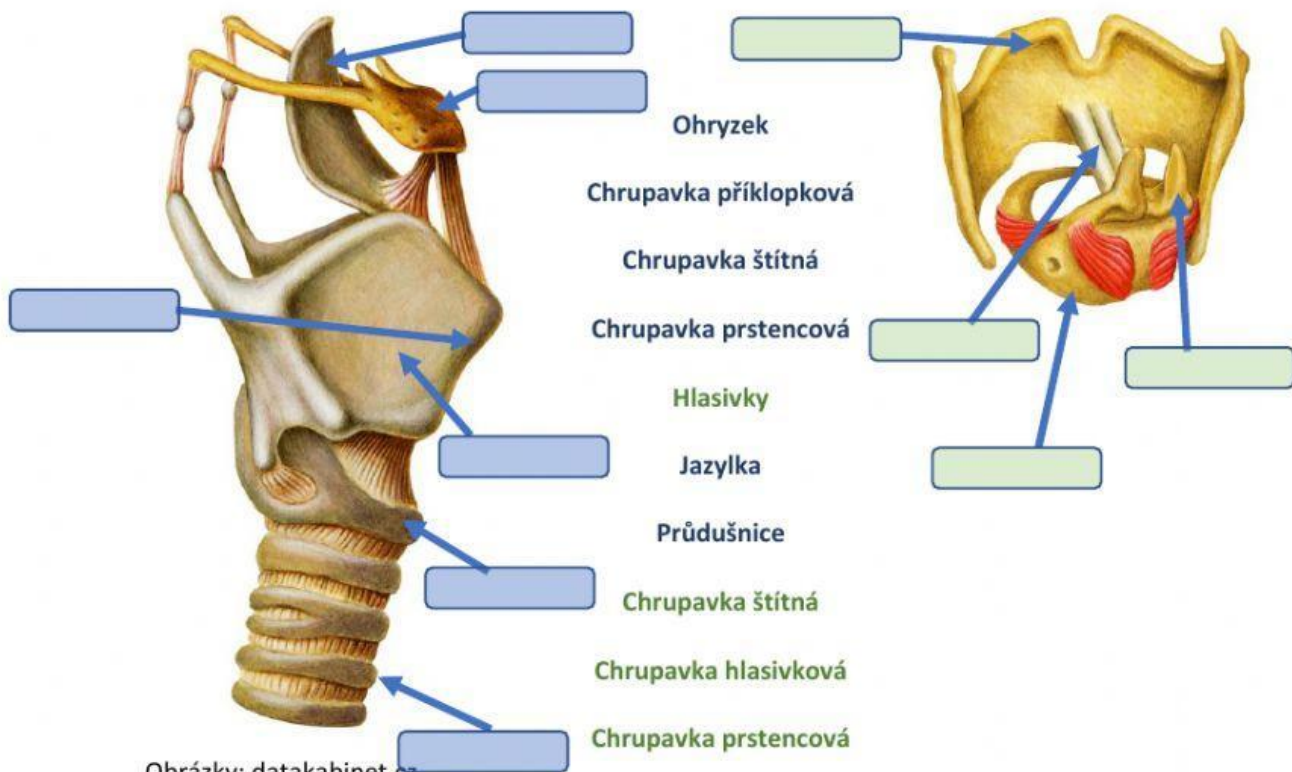

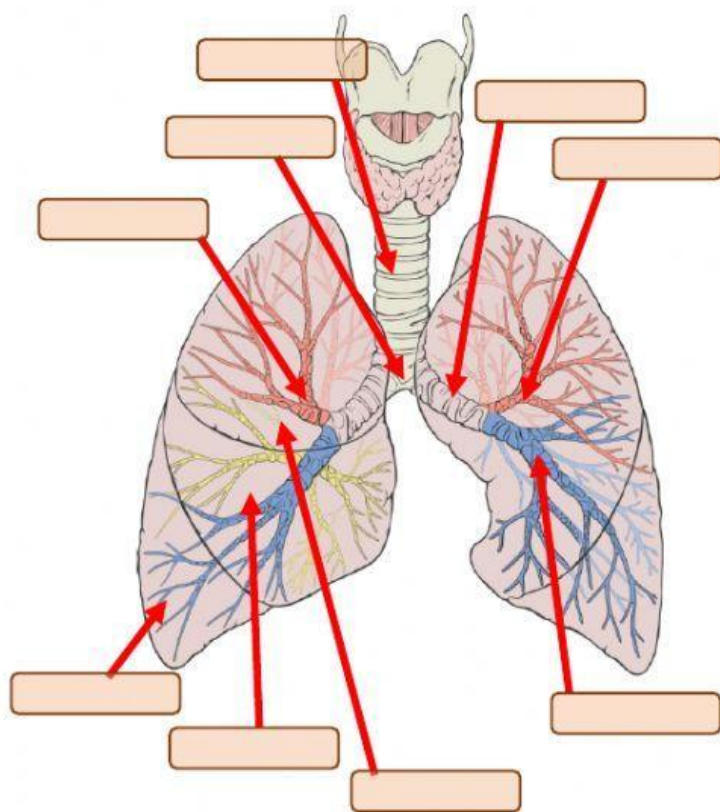

průdušnice

Levá hlavní průduška

Rozdělení průdušnice

Pravá horní laloková průduška

Levá horní laloková průduška

Pravá dolní laloková průduška

Střední lalok pravé plíce

Horní lalok pravé plíce

Dolní lalok pravé plíce

Autor: Olek Remesz (wiki-pl: Orem, commons: Orem) – Own work, modified SVG version of PD picture from Gray's Anatomy., CC BY-SA 2.5, <https://commons.wikimedia.org/w/index.php?curid=3492701>