

Практичне заняття №3

Дата _____

Тема: Анатомія кісток верхньої кінцівки, їх з'єднання

Оснащення: скелет вільної верхньої кінцівки (на планшеті), окремі кістки: лопатка, ключиця, плечова, ліктьова, променева, скелет кисті. Скелет людини (на підставці), анатомічні атласи, німі малюнки, рентген знімки, таблиця: «Скелет людини».

Мета: засвоїти анатомію кісток верхньої кінцівки.

Знати:

1. верхня кінцівка: її відділи, особливості анатомічної будови кісток верхньої кінцівки, пояс верхньої кінцівки: ключиця, лопатка, їхня будова. вільна частина верхньої кінцівки: плечова кістка, кістки передпліччя та кисті, їхня будова;
2. види з'єднань кісток верхньої кінцівки, з'єднання грудного пояса: надплечо-ключичний суглоб, груднинно-ключичний суглоб, їх характеристика, з'єднання кісток вільної верхньої кінцівки: плечовий суглоб, ліктьовий суглоб, з'єднання кісток передпліччя, суглоби кисті; їхня характеристика;
3. латинські терміни

Вміти:

1. демонструвати будову кісток кінцівок;
2. розпізнавати, до якого відділу скелета належить кістка;
3. розрізняти кістки правої та лівої кінцівок;
4. пальпувати анатомічні утвори, виступи кісток;
5. визначати та аналізувати типи з'єднань кісток;
6. демонструвати з'єднання між кістками кінцівок;
7. демонструвати на скелеті і на живій людині рухи, які можна здійснити в певному суглобі;
8. застосовувати анатомічну термінологію.

Хід заняття

Завдання №1

1. Вивчення будови і сполучення кісток плечового пояса (лопатка, ключиця) за таблицями, анатомічними препаратами.
2. Вивчення будови і сполучення кісток вільної верхньої кінцівки (руки) за таблицями, анатомічними препаратами.

Завдання №2

Пригадайте розподіл кісток верхньої кінцівки на групи. Заповніть структурно-логічну схему.



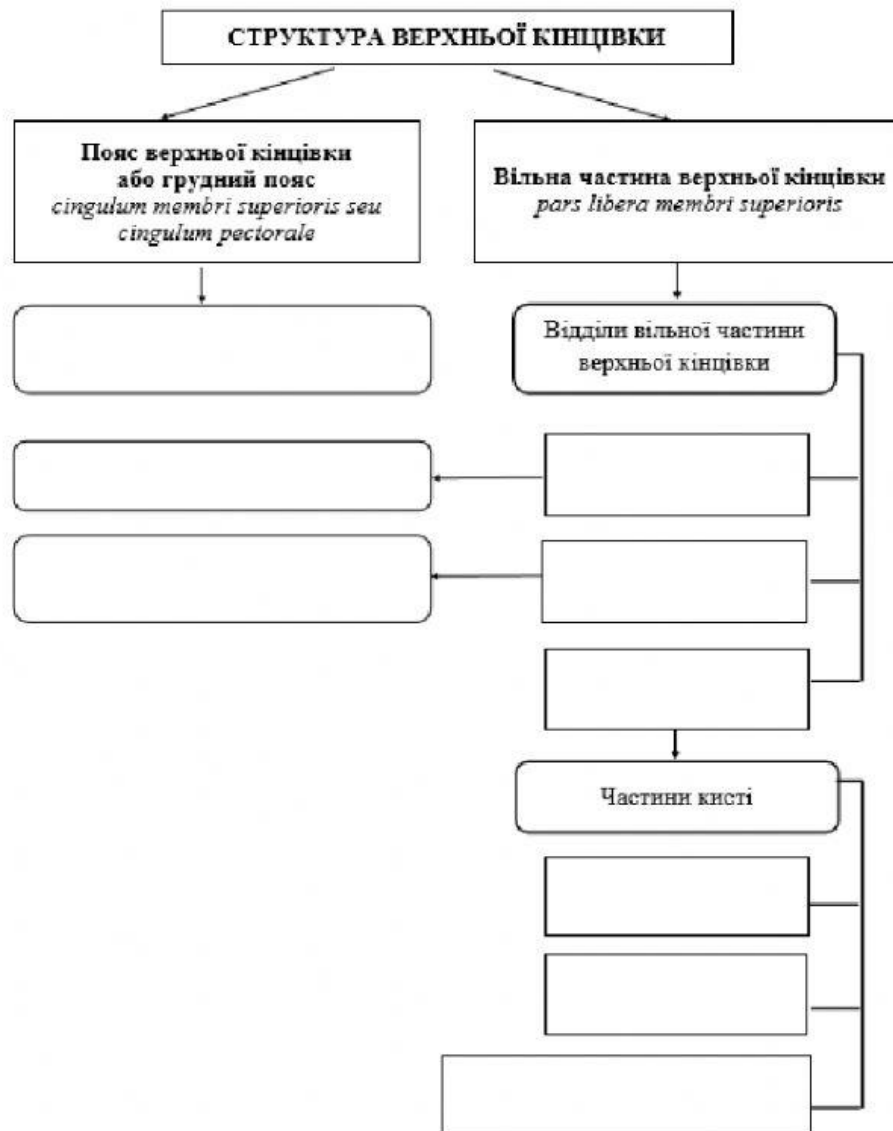

Завдання №3

Назвіть кістки українською мовою та позначте анатомічні утворення.





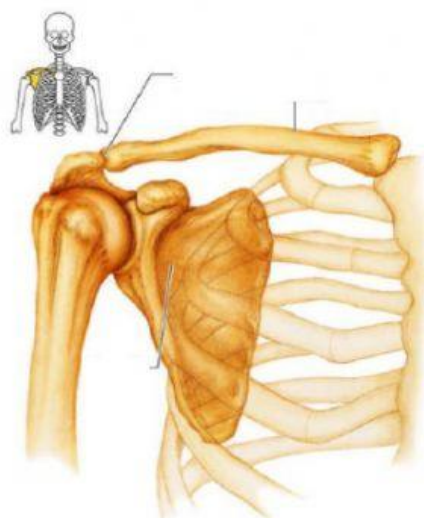

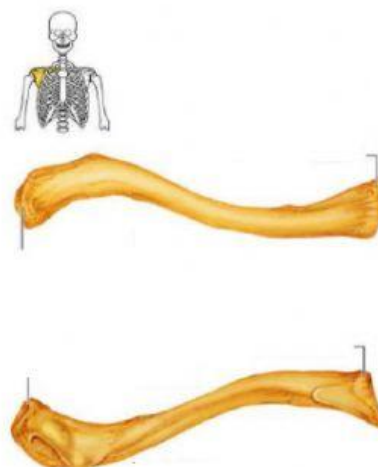

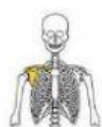

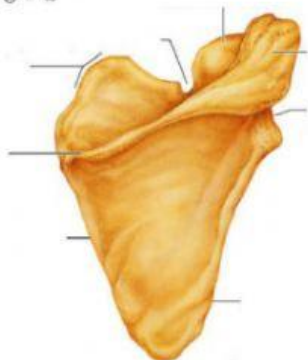

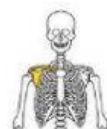

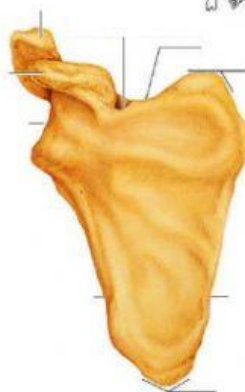

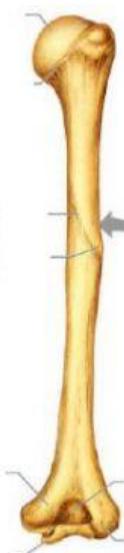

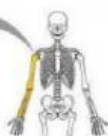

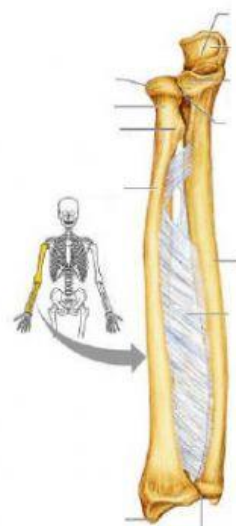

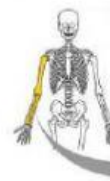

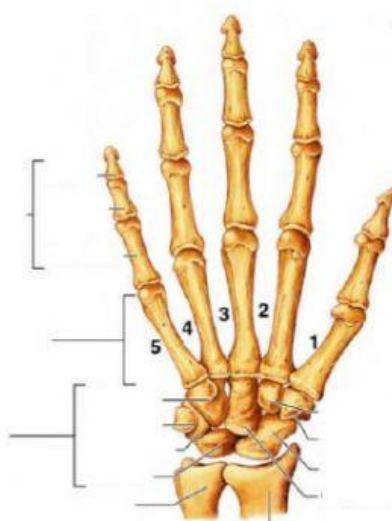

Висновок: